# Strutture deputate alla produzione, amplificazione, articolazione del linguaggio parlato



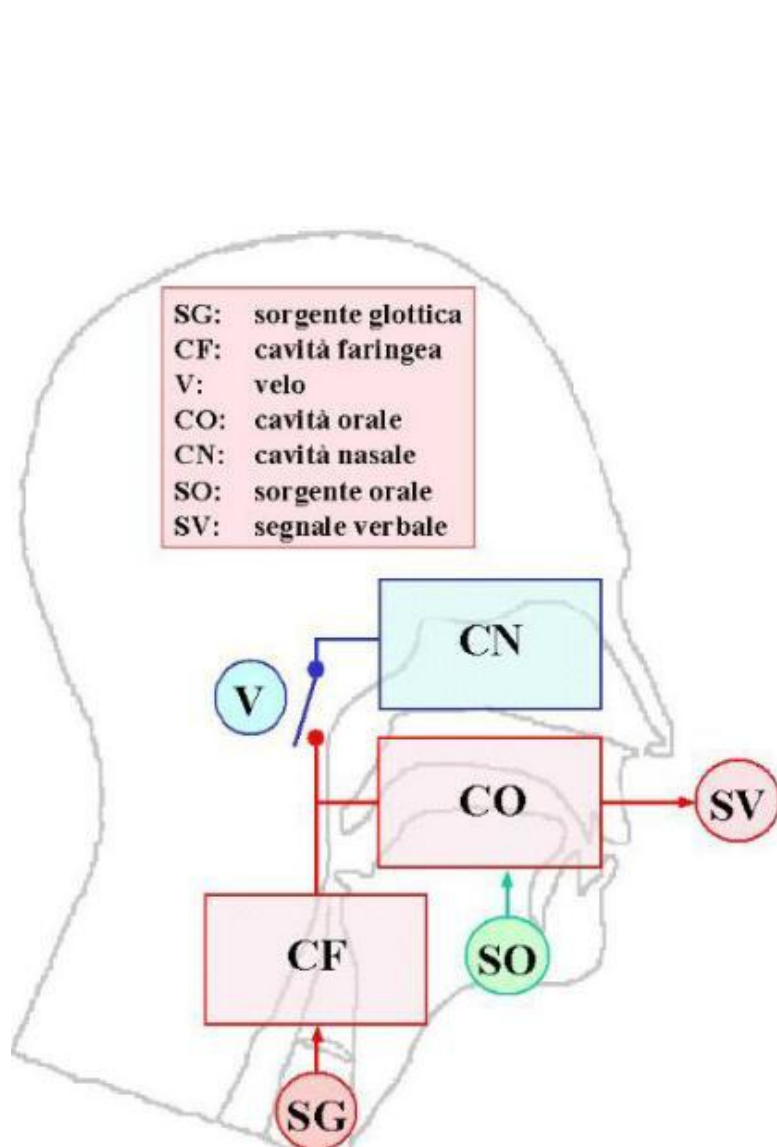

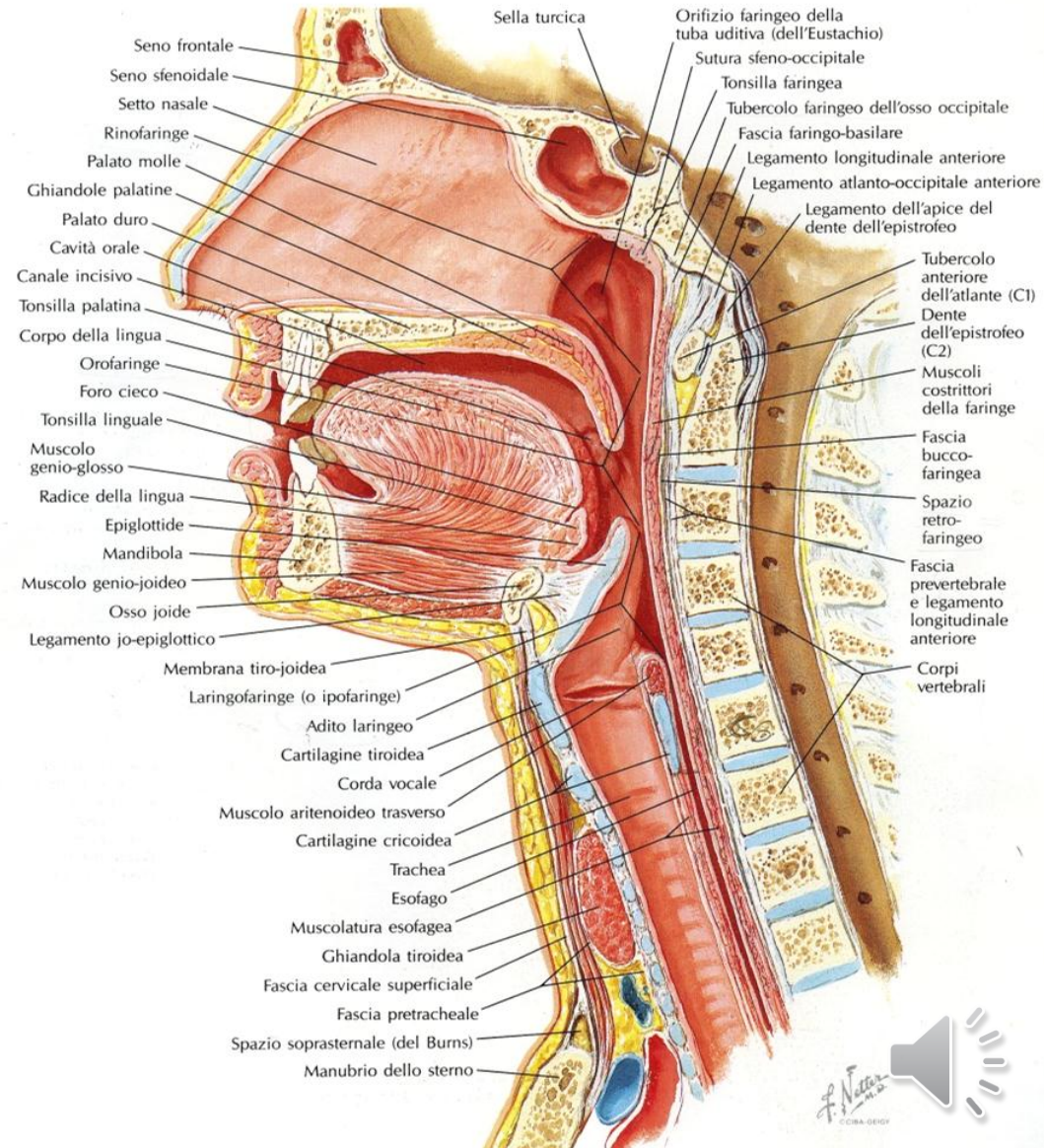

# Strutture deputate alla produzione, amplificazione, articolazione del linguaggio parlato: **cavità nasali**

## Cavità nasali



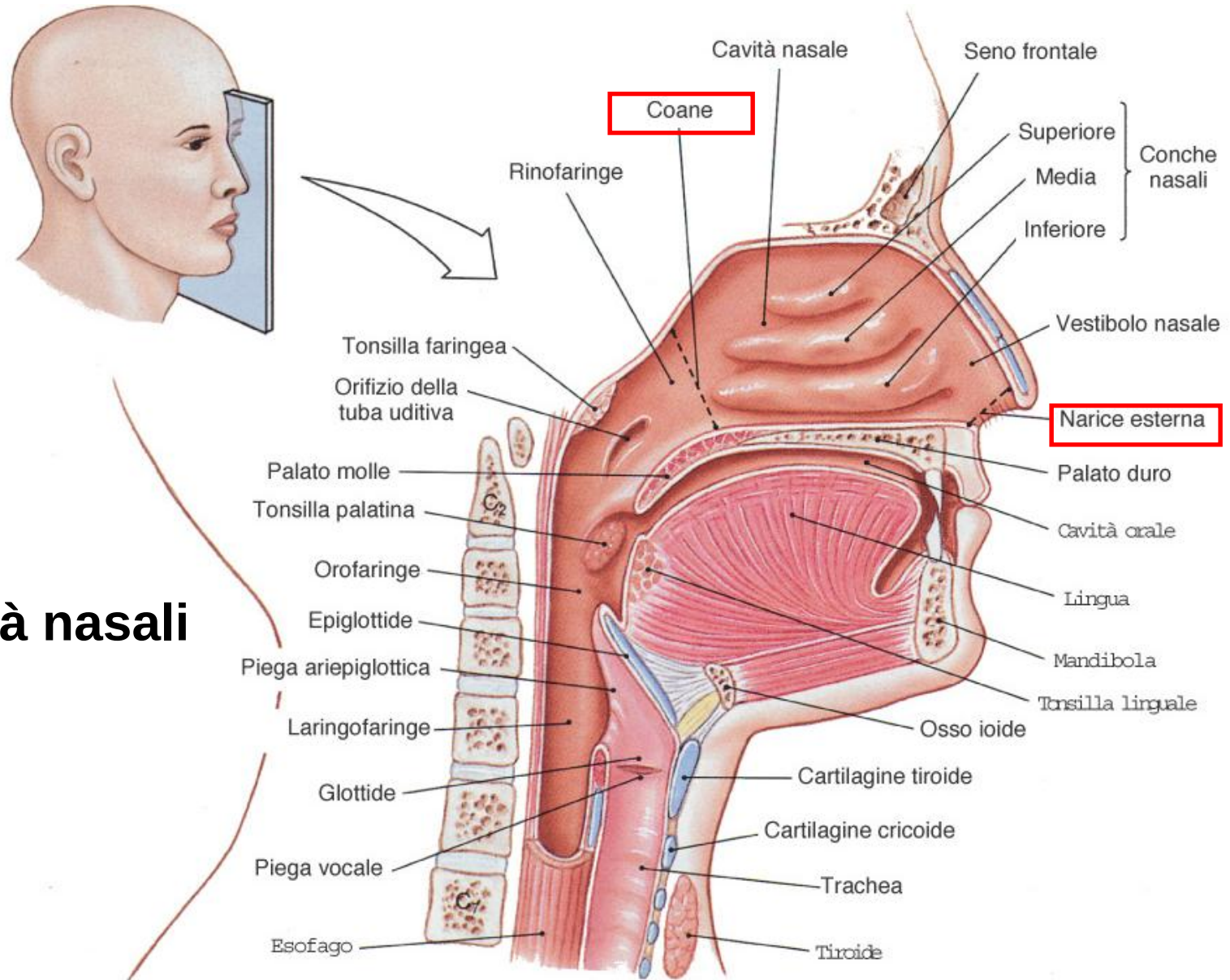

(d) Sezione sagittale





# Strutture deputate alla produzione, amplificazione, articolazione del linguaggio parlato: **cavità nasali**

## Cavità nasali: parete mediale

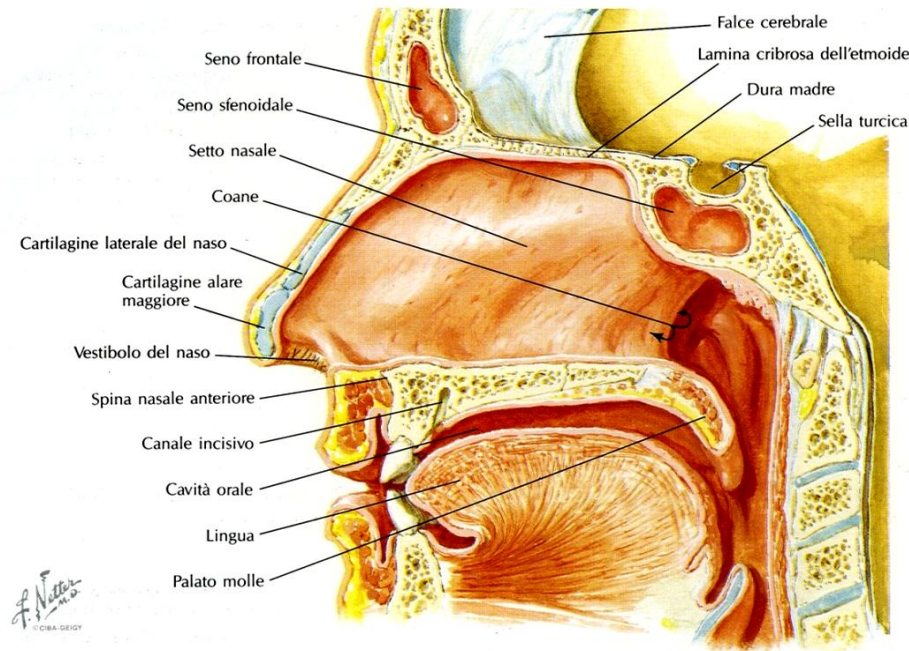

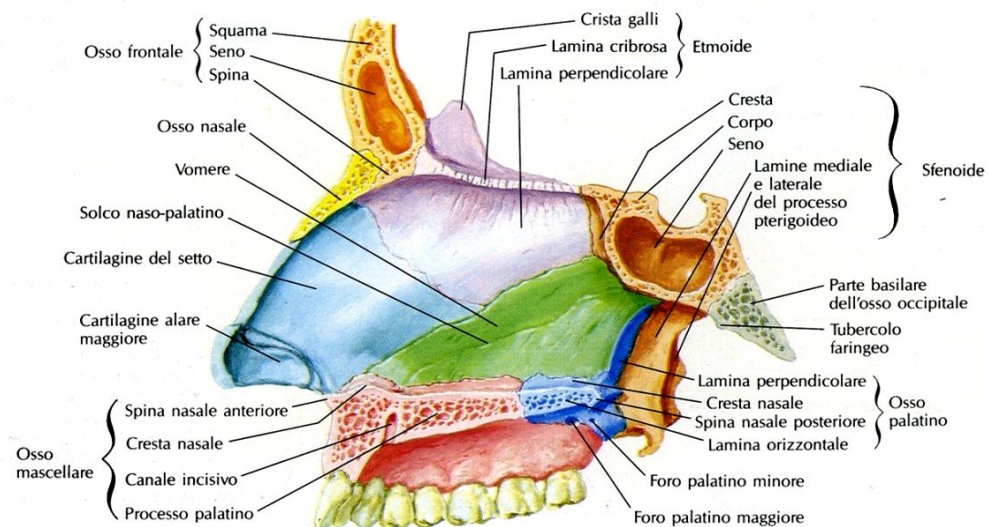

# Strutture deputate alla produzione, amplificazione, articolazione del linguaggio parlato: **cavità nasali**

## Cavità nasali: pavimento



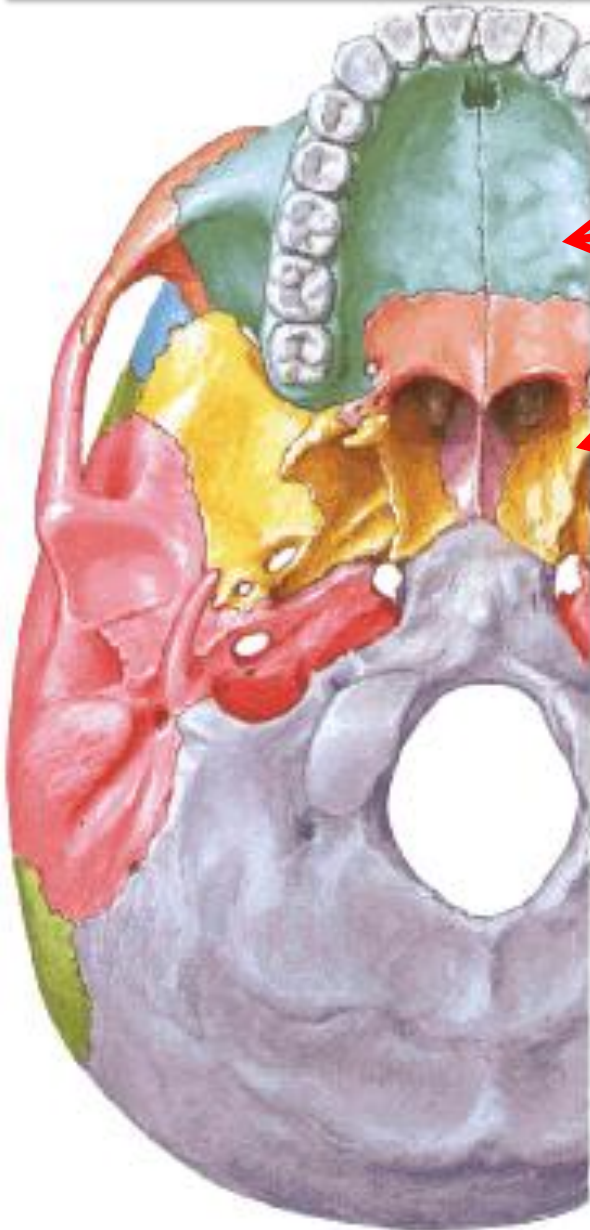

coane



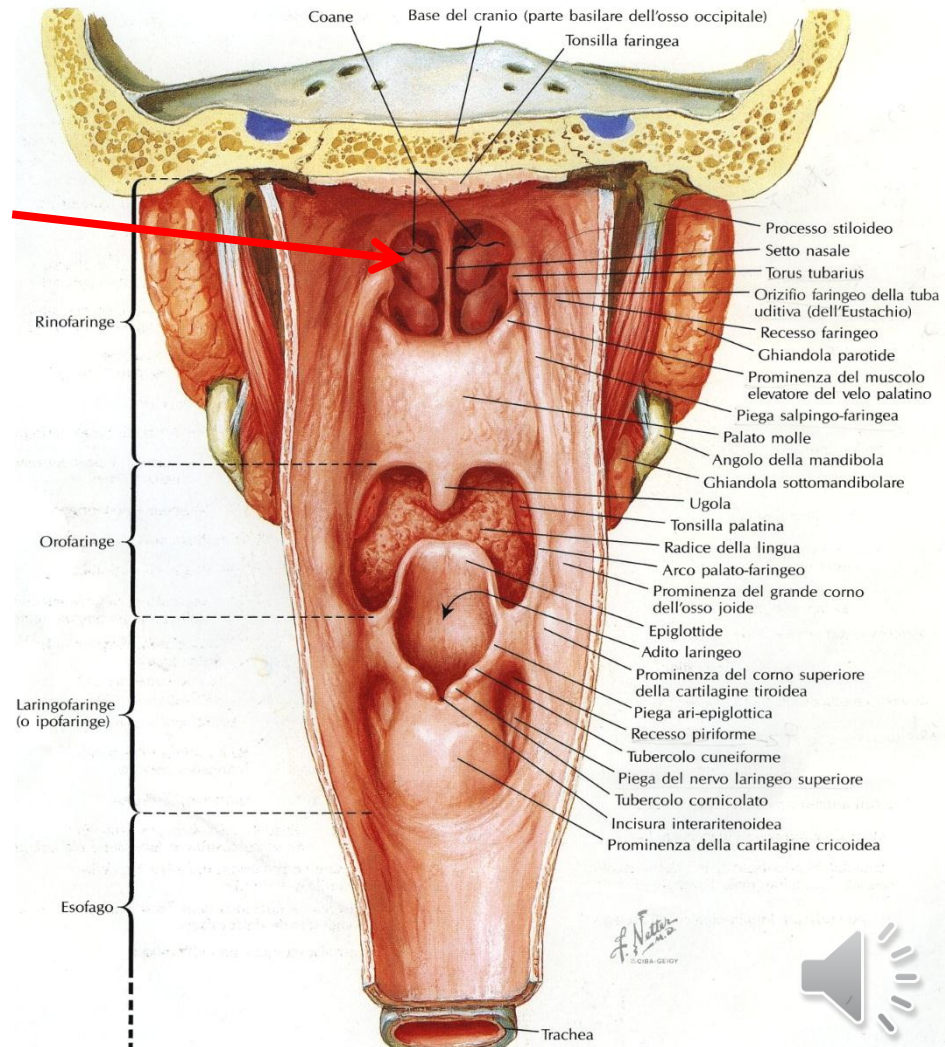

# Strutture deputate alla produzione, amplificazione, articolazione del linguaggio parlato: **cavità nasali**

## Cavità nasali: parete laterale



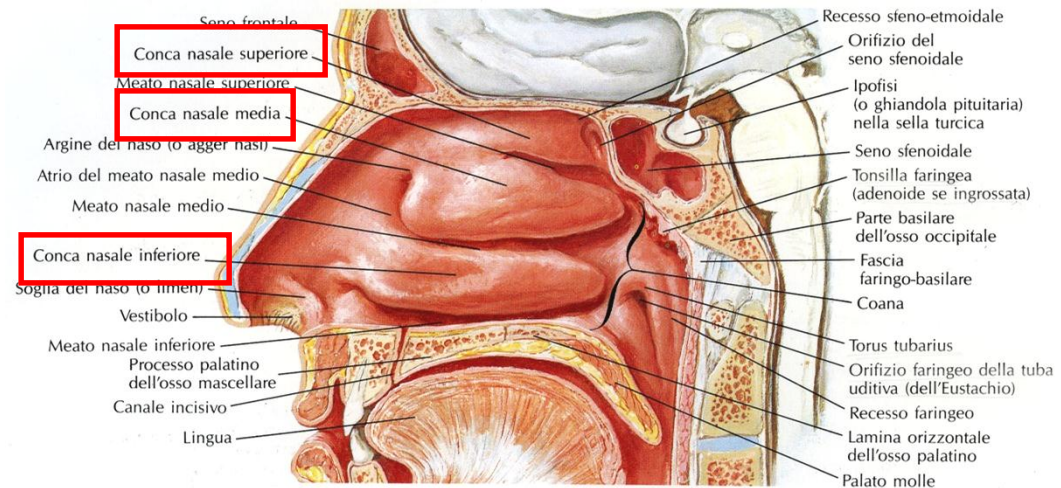

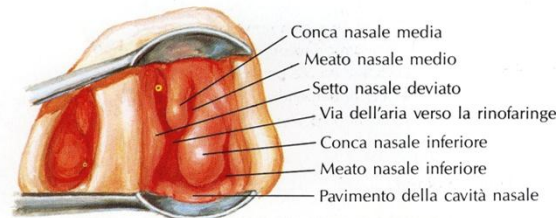

Vista con lo specolo



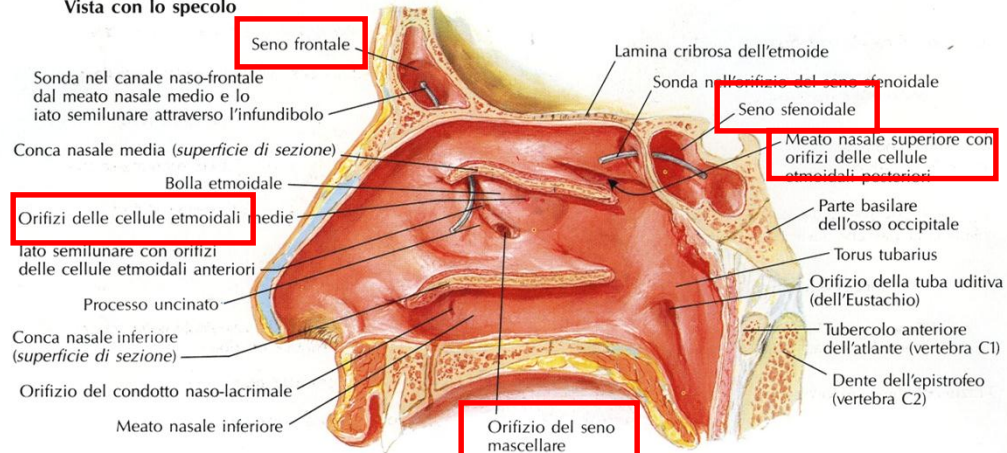

# Strutture deputate alla produzione, amplificazione, articolazione del linguaggio parlato: **seni paranasali**

## Seni paranasali:

**cavità pneumatiche della testa**



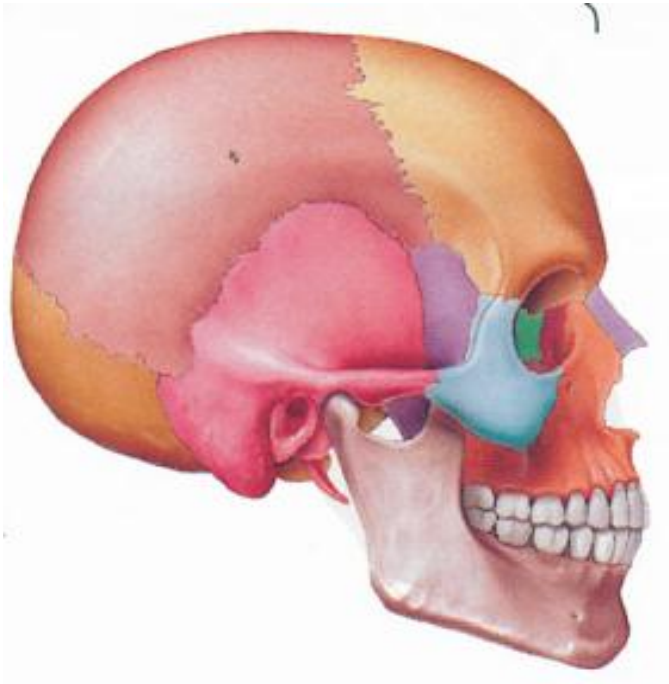

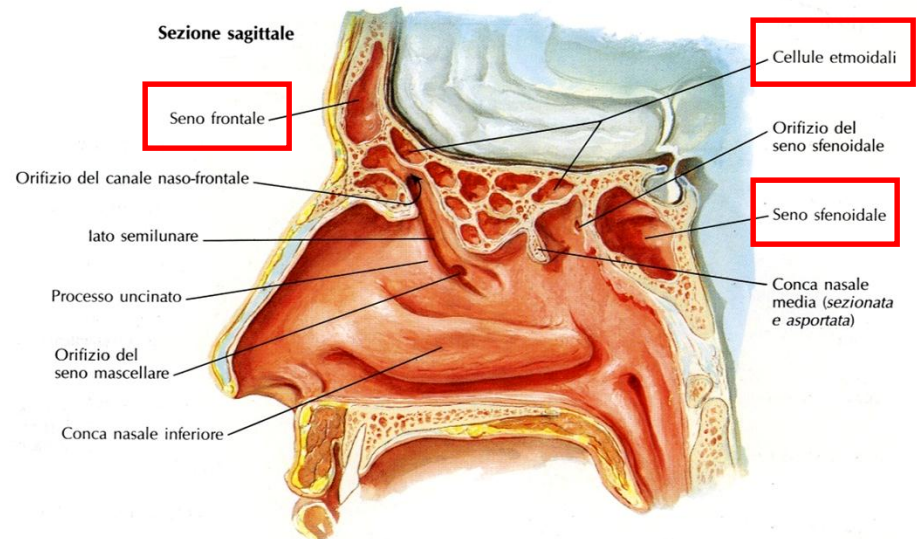

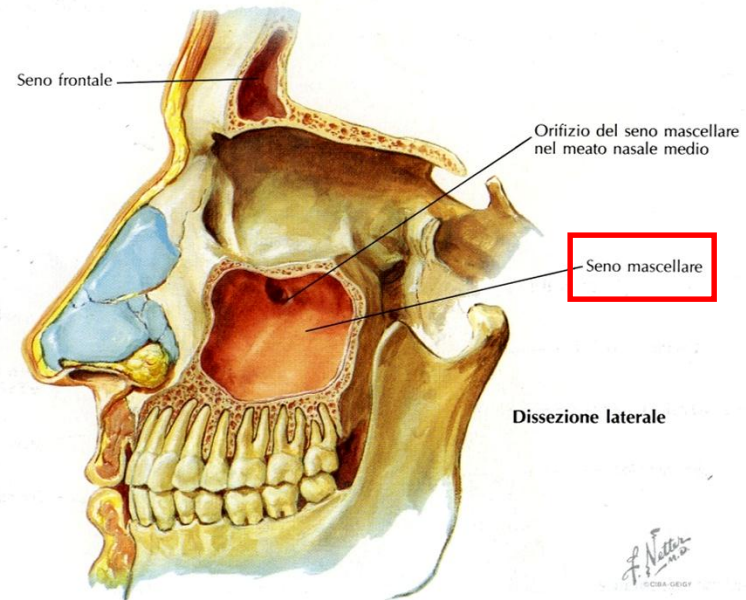

F. Netter  
M.D.

# Strutture deputate alla produzione, amplificazione, articolazione del linguaggio parlato: **seni paranasali**

## Seni paranasali:

**cavità pneumatiche della testa**



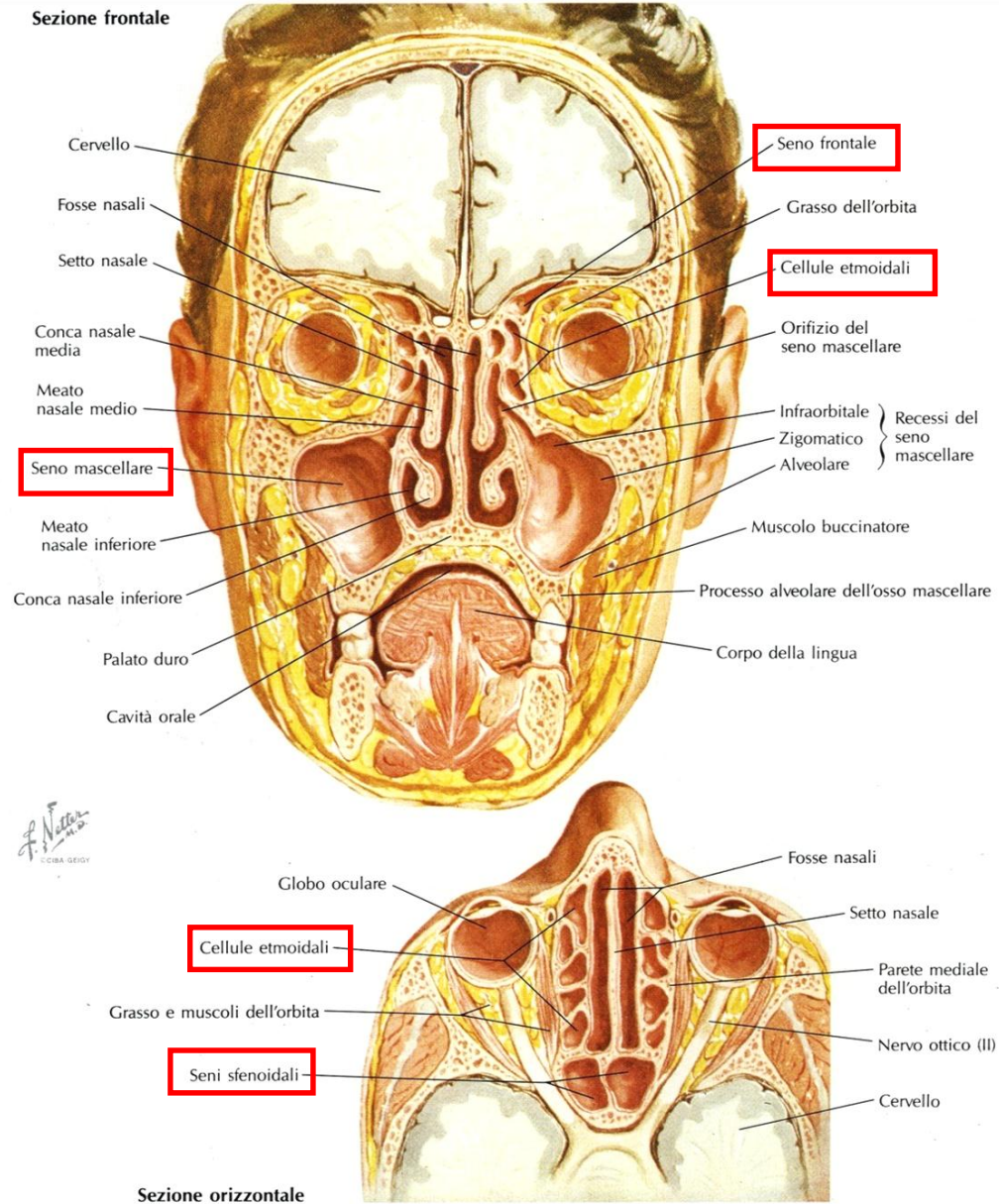



# Strutture deputate alla produzione, amplificazione, articolazione del linguaggio parlato: **seni paranasali**

**Localizzazione dei Seni Paranasali intorno a cavità nasale e orbitaria:**  
**protezione di retina, nervo ottico ed olfattivo dagli sbalzi termici**

**Seno mascellare:**  
**cassa di risonanza per la voce**



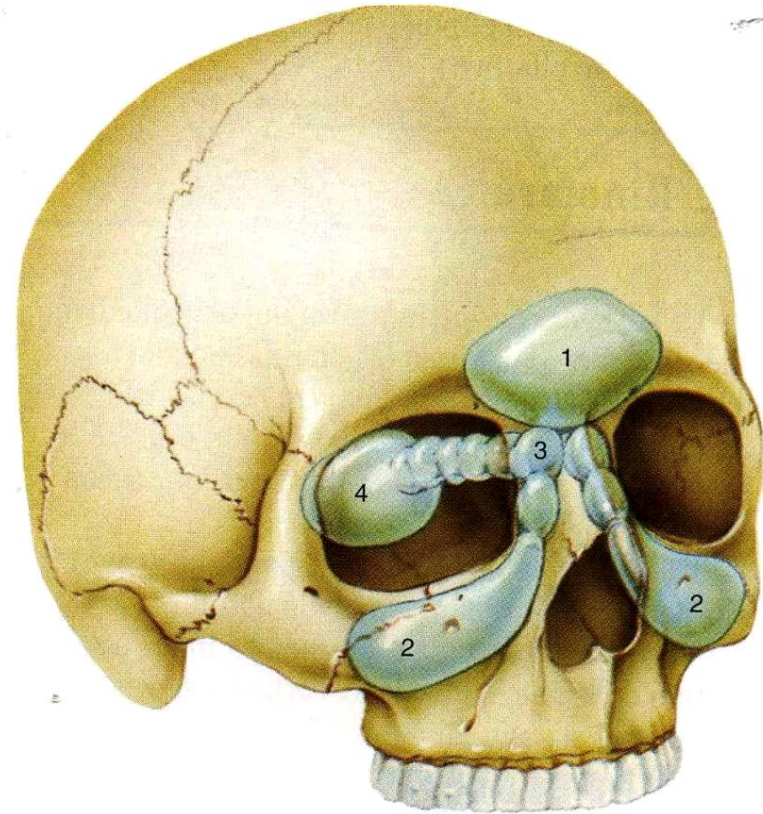

**Fig. 9.3** - I seni paranasali sono cavità localizzate all'interno delle ossa che delimitano le cavità nasali. Sono ricoperti da mucosa respiratoria e comunicano con le cavità nasali attraverso condotti che si aprono nei meati. Lo schema illustra la localizzazione di queste cavità nelle ossa del cranio e della faccia. 1, Seno frontale; 2, seno mascellare; 3, cellule etmoidali; 4, seno sfenoidale [1].

