Strutture deputate alla **produzione** del linguaggio parlato: **cavità orale**

Cavità orale:

- compresa tra rima buccale e istmo delle fauci
- divisa in:
 - **vestibolo della bocca**
 - **cavità orale propriamente detta**



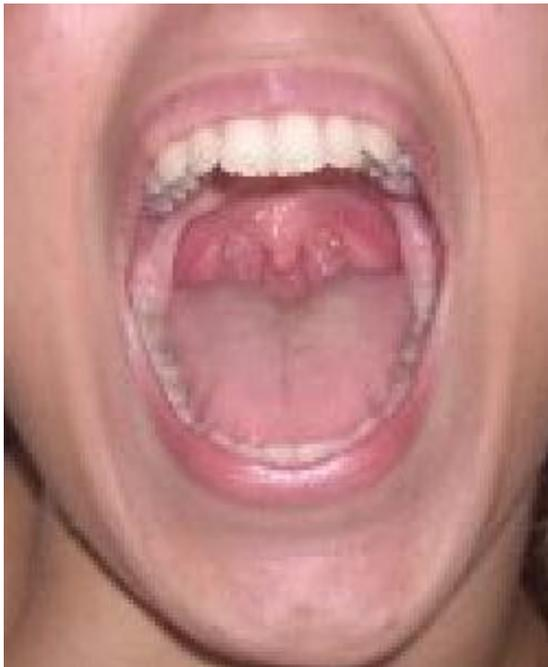

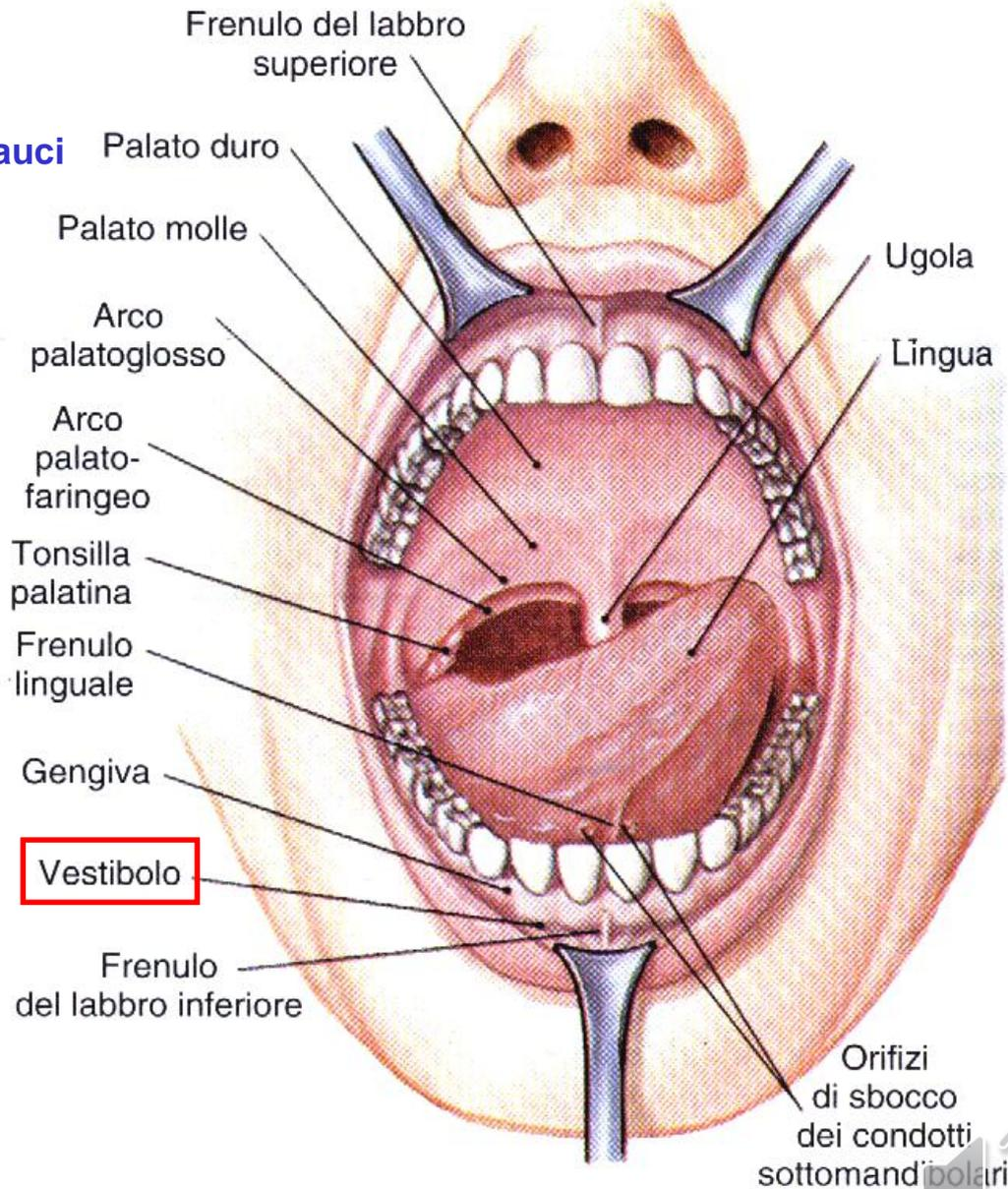

(b) Cavità orale, veduta anteriore



Strutture deputate alla **produzione** del linguaggio parlato: **cavità orale**

Vestibolo della bocca

Cavità orale propriamente detta

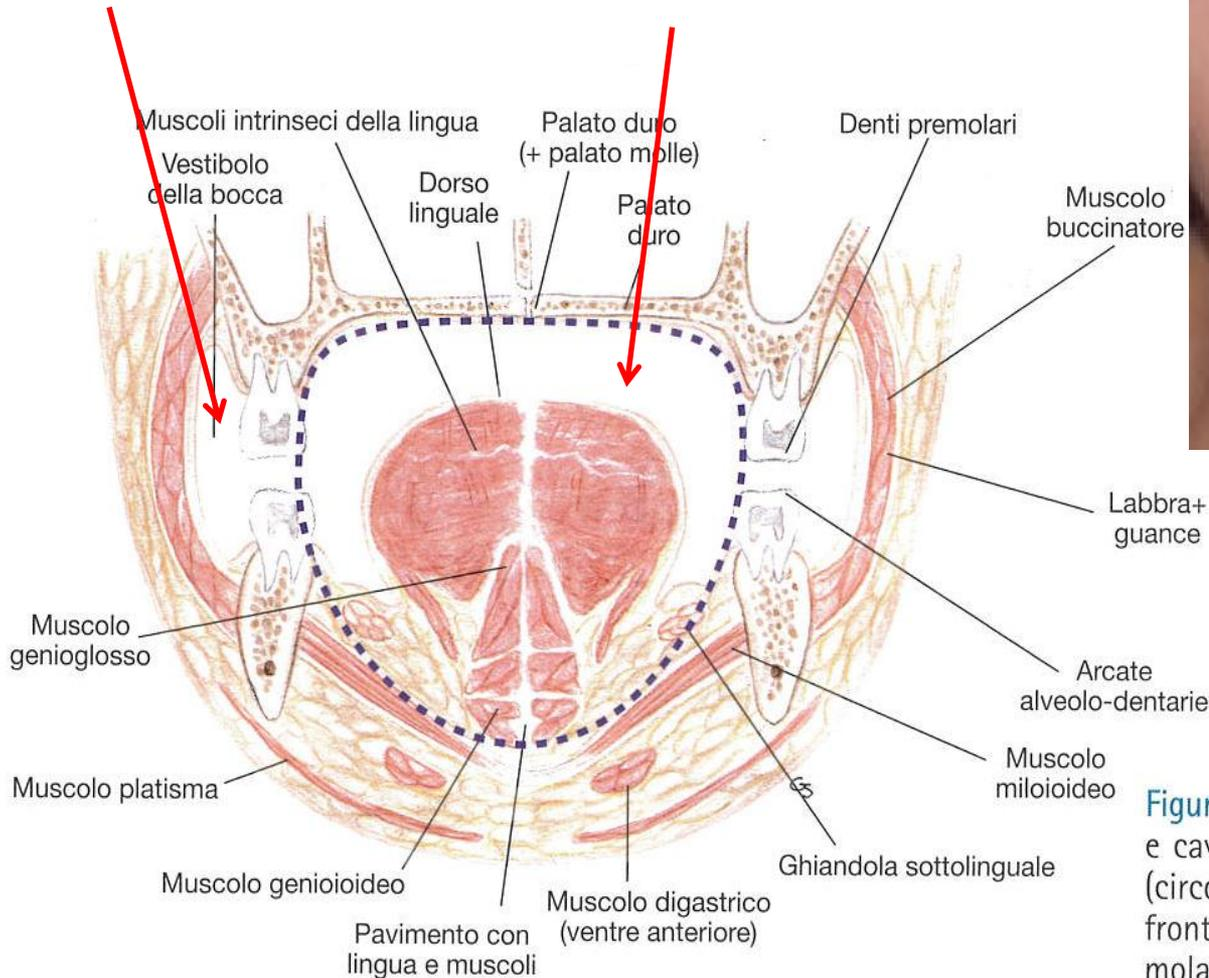

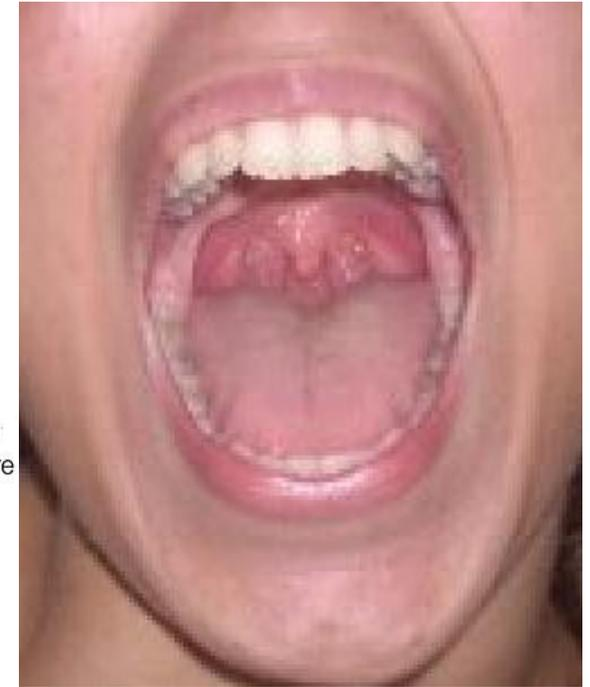

Figura 4.7 Distinzione tra vestibolo e cavità orale propriamente detta (circolata in blu) in una sezione frontale a livello dei secondi premolari.



Cavità orale: **vestibolo della bocca**

Vestibolo della bocca

Parete anterolaterale: **labbra e guance**



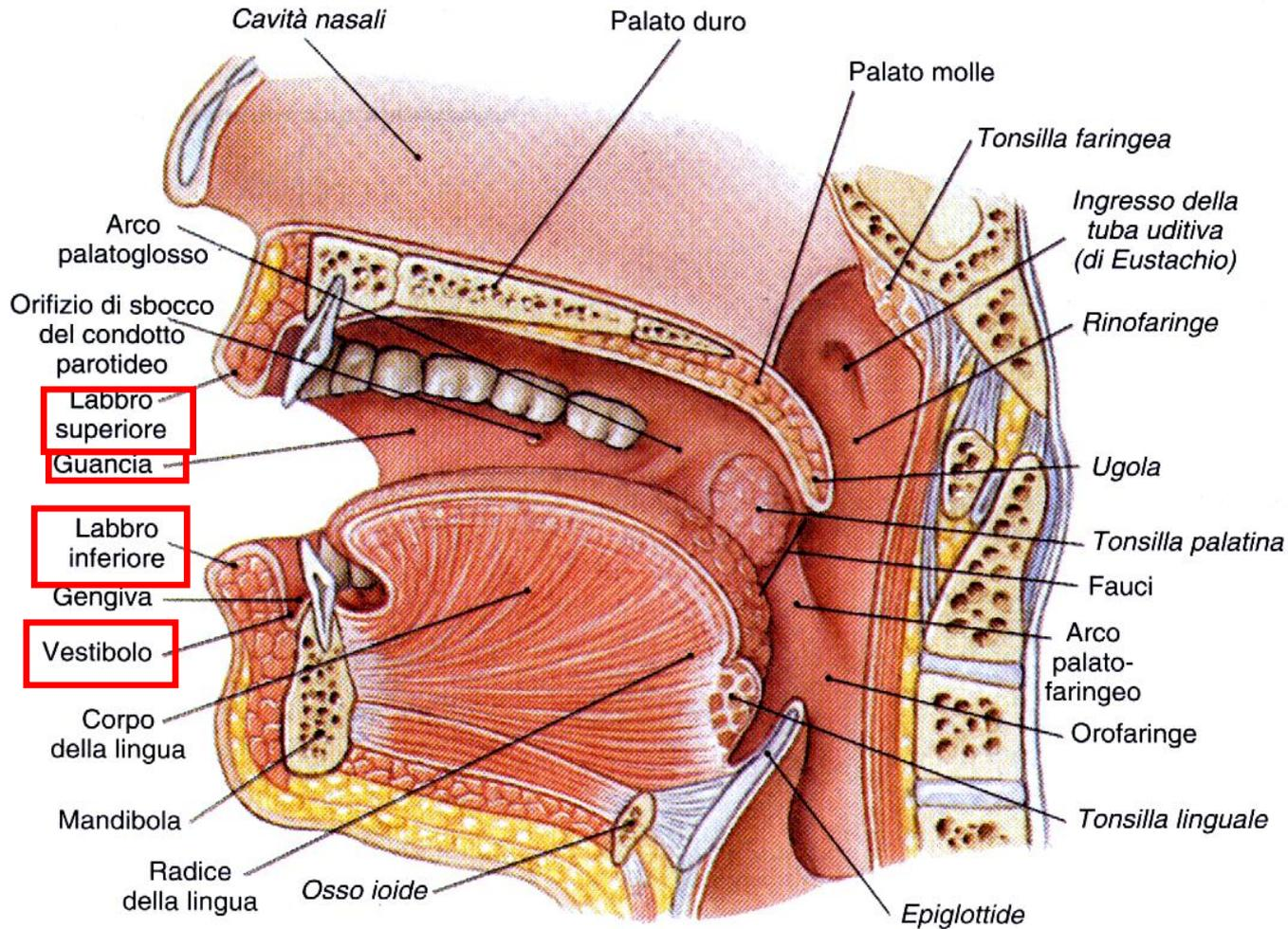

(a) Cavità orale, sezione sagittale

FIGURA 25-5

Cavità orale. (a) Sezione sagittale. (b) Veduta anteriore.



Cavità orale: vestibolo della bocca

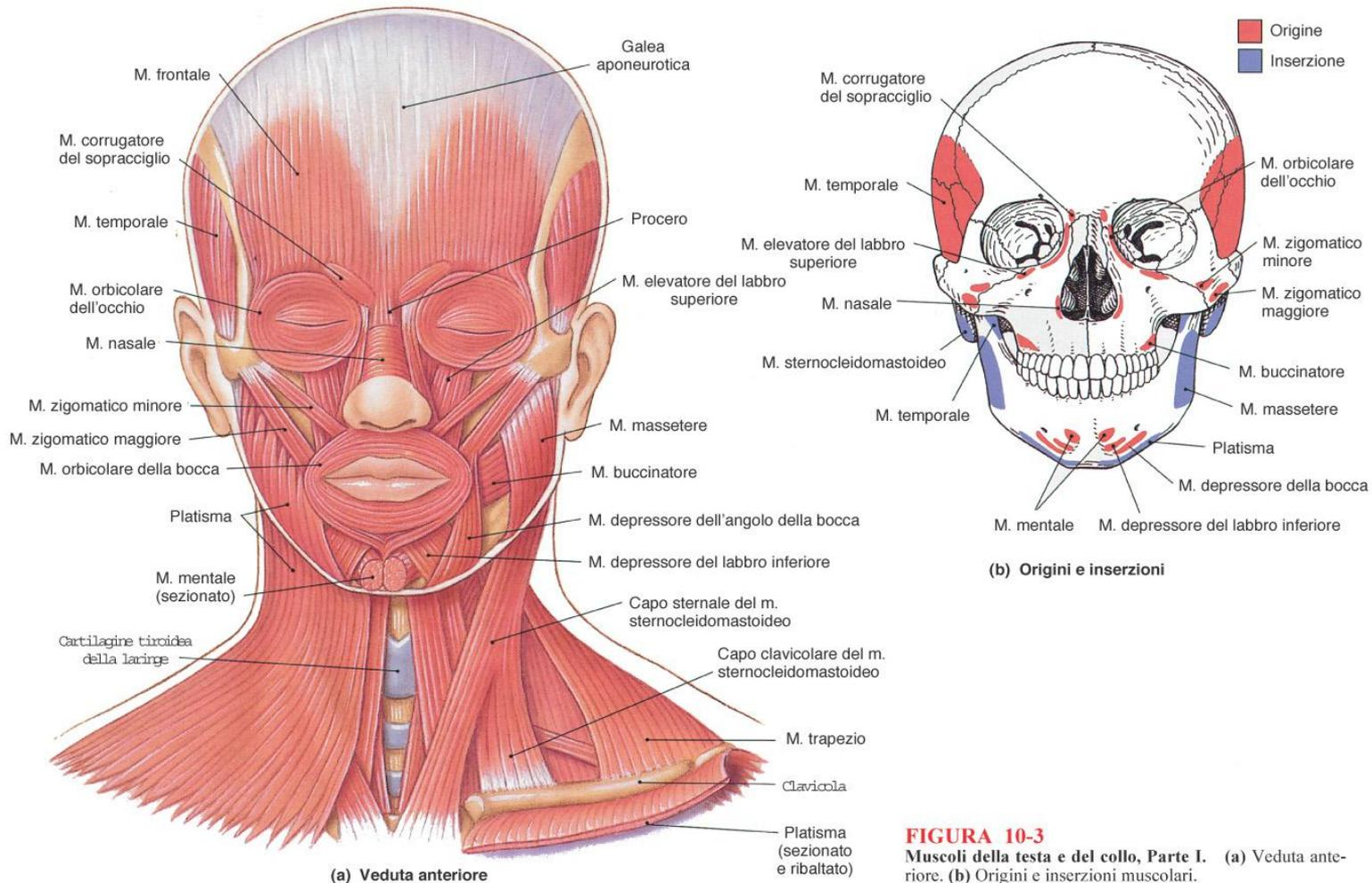

FIGURA 10-3
Muscoli della testa e del collo, Parte I. (a) Veduta anteriore. (b) Origini e inserzioni muscolari.

Muscoli mimici: un'origine ossea e una inserzione nel sottocutaneo

- Sono responsabili delle espressioni facciali
- Il muscolo **platisma** è attivo durante l'abbassamento della mandibola
- Formano l'impalcatura di labbra e guance

Cavità orale: **vestibolo della bocca**

Vestibolo della bocca

impalcatura muscolare delle labbra:
muscolo orbicolare della bocca

impalcatura muscolare delle guance:
muscolo buccinatore



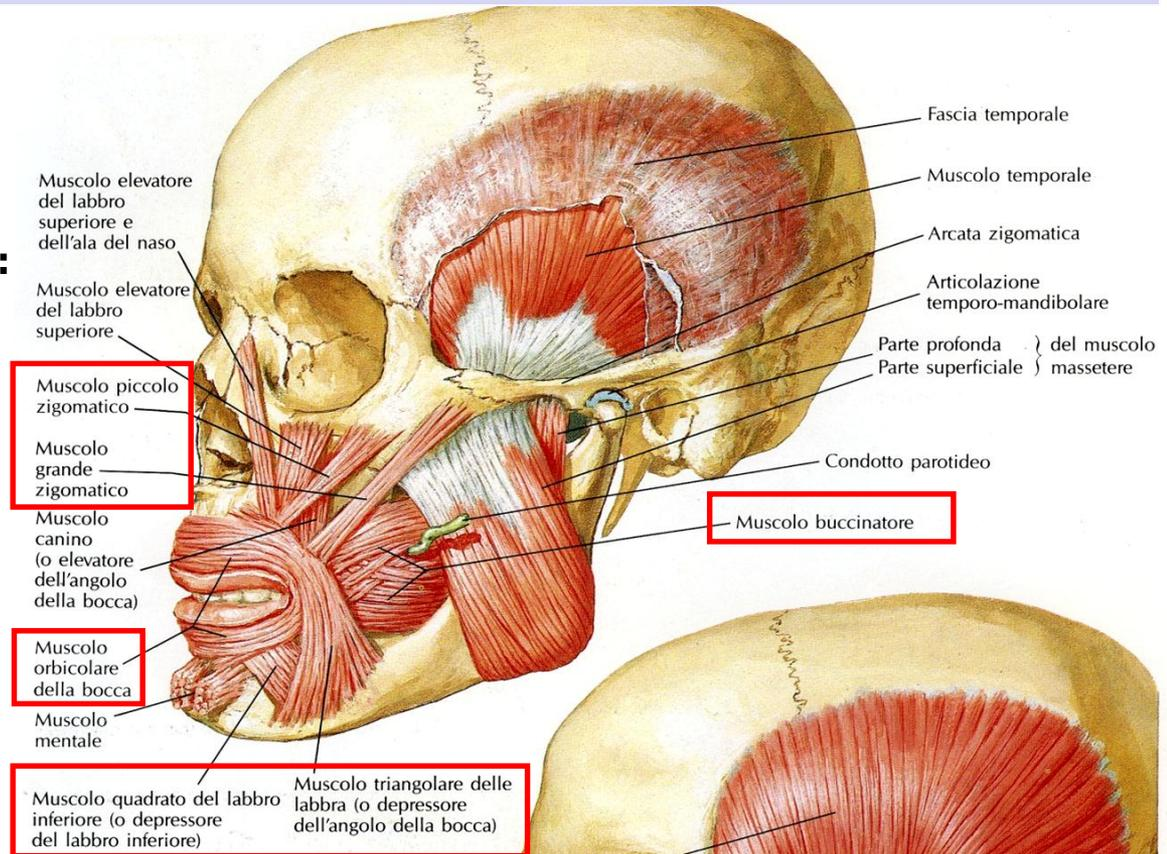

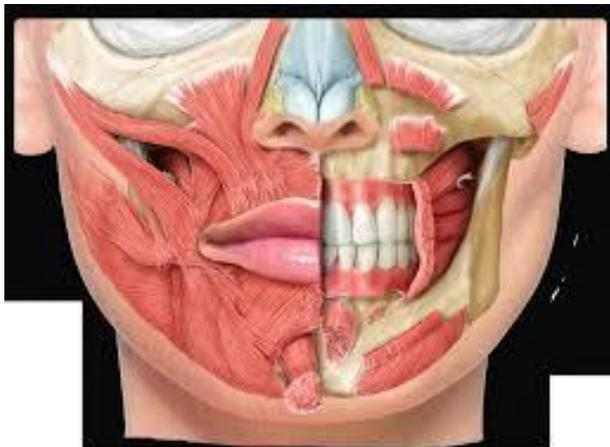

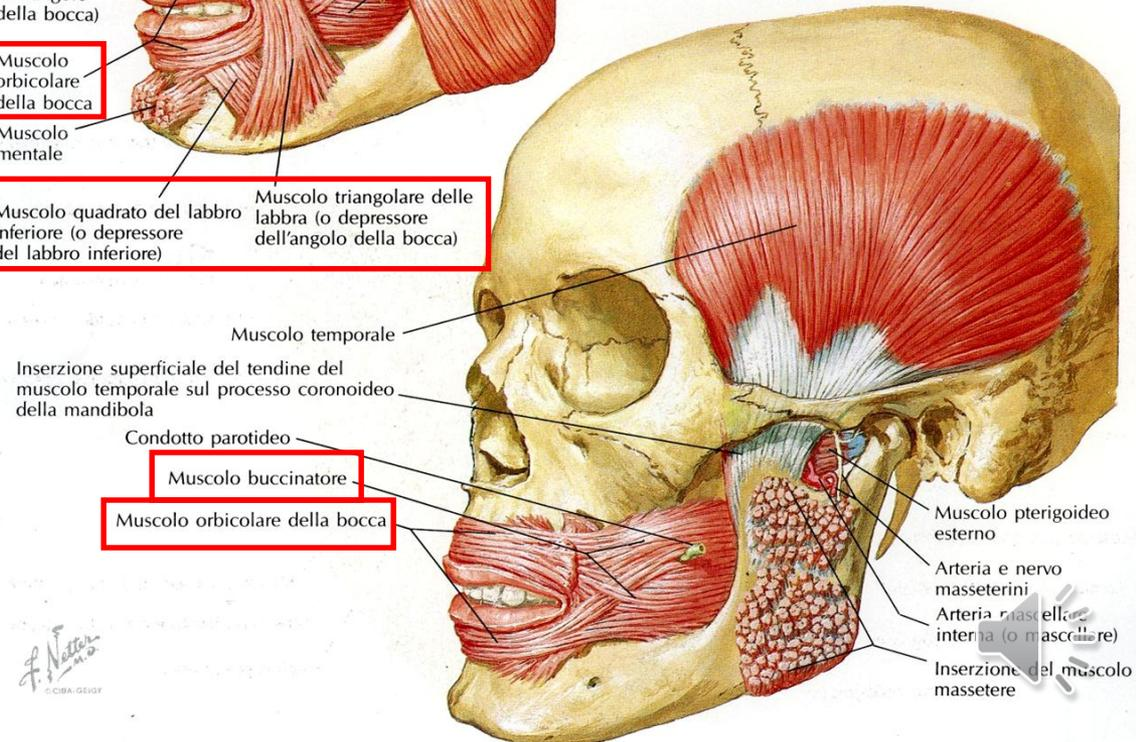

Cavità orale: **vestibolo della bocca**

Muscoli mimici:

Sono responsabili delle espressioni facciali



Frontalis



Orbicularis oris



Mentalis



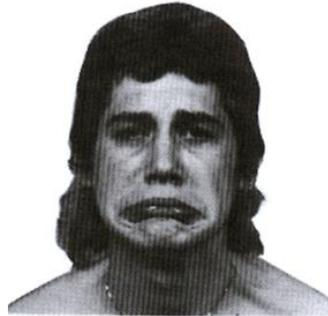

Depressor anguli oris



Zygomaticus major



Risorius



Corrugator supercilii



Nasalis



Procerus



Cavità orale: vestibolo della bocca

Vestibolo della bocca labbra

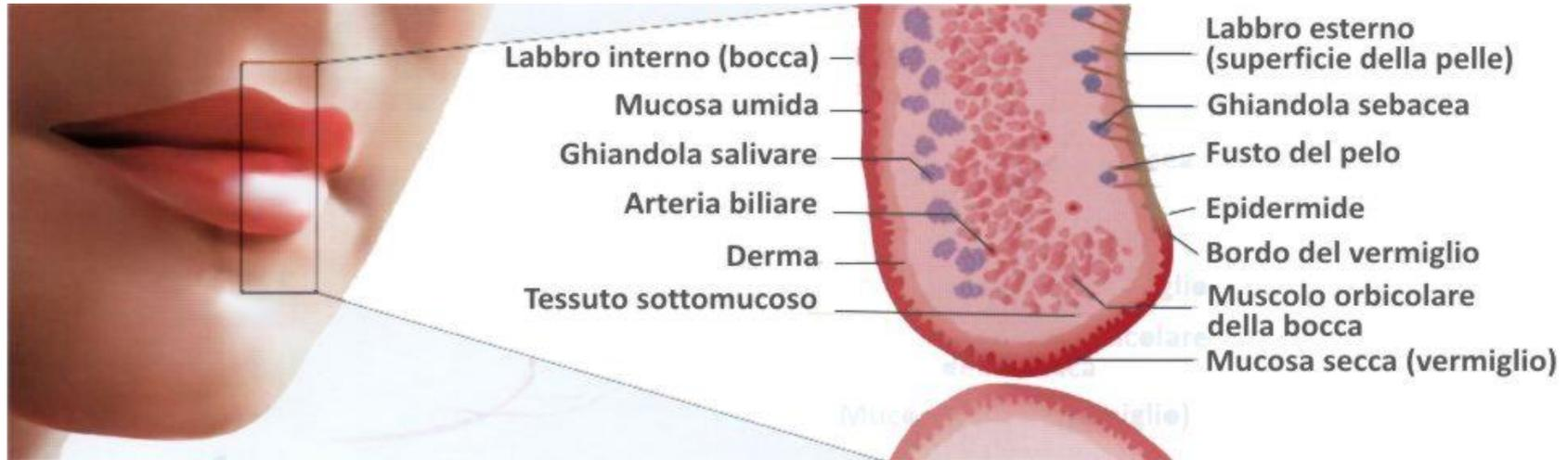

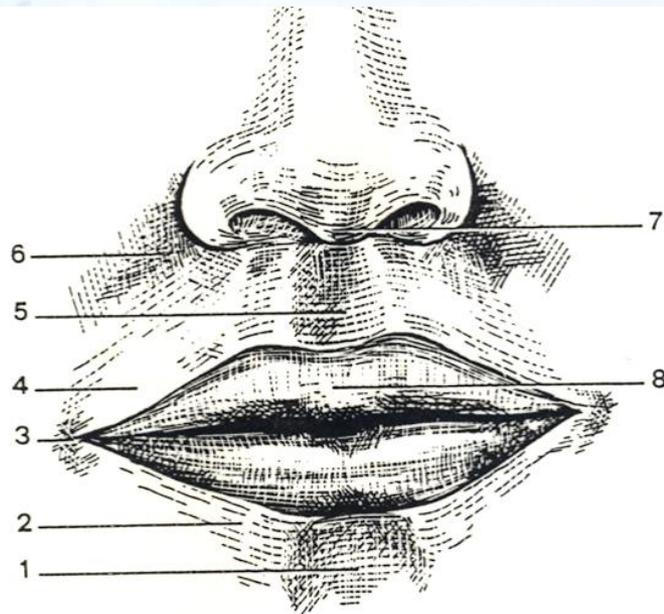

Figura 1.86 Superficie anteriore delle labbra a bocca chiusa.

1 fossetta mediana del labbro inferiore 2 solco mento-labiale 3 commessura labiale 4 labbro superiore 5 solco sottonasale o filtro 6 solco naso-labiale 7 setto nasale 8 tubercolo del labbro superiore.



Mucosa labbra e guance:

- di rivestimento (orale)

Ghiandole salivari minori (intramurali) di labbra (**labiali**) e guance (**buccali**)

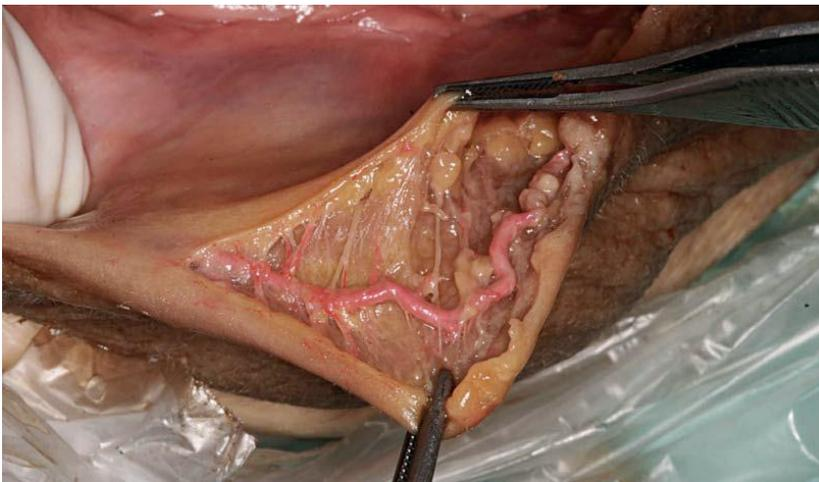

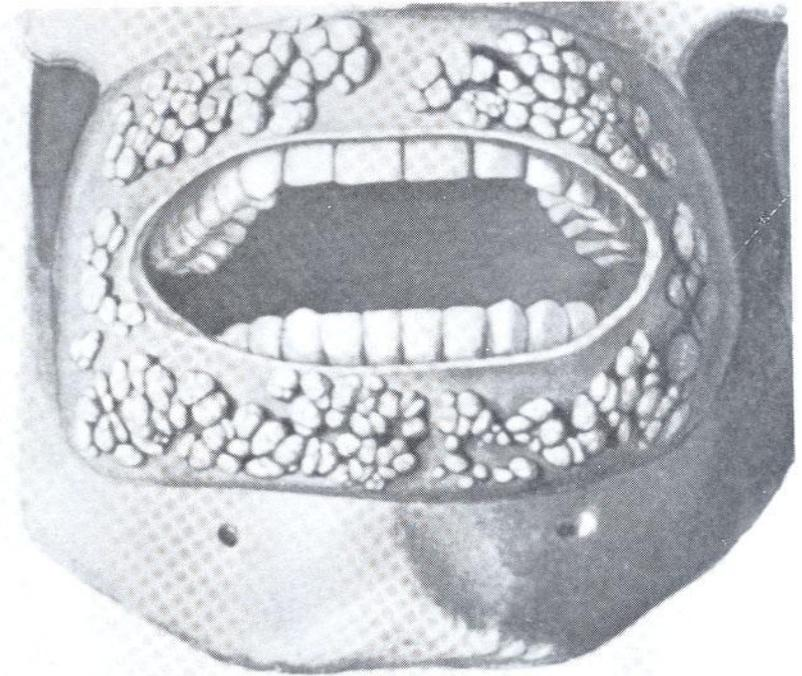

Fig. 5.12 Ghiandole labiali.



Vestibolo della bocca

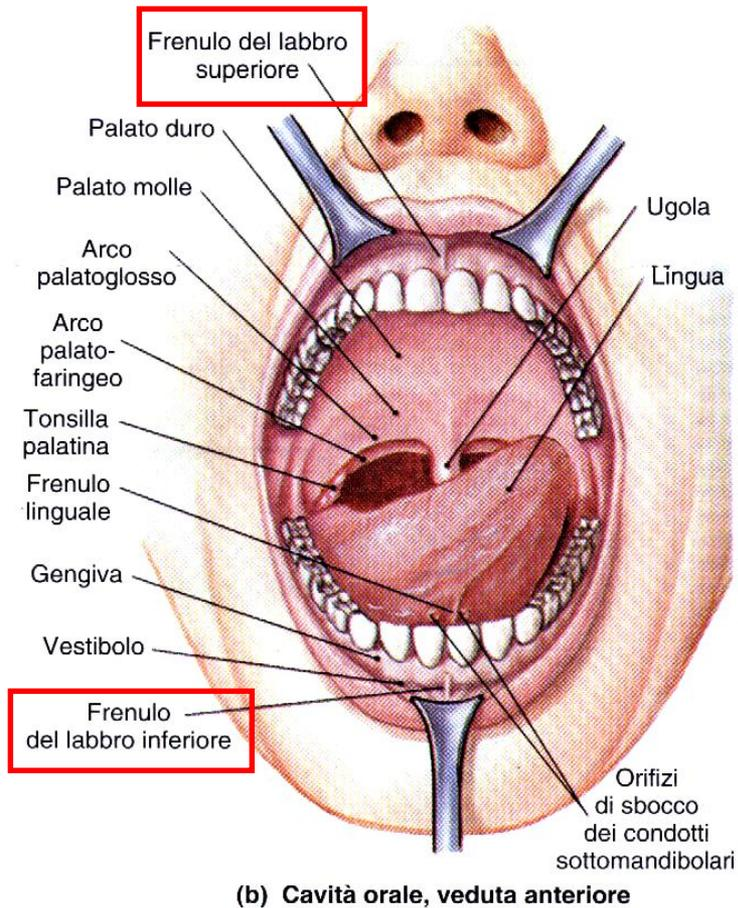

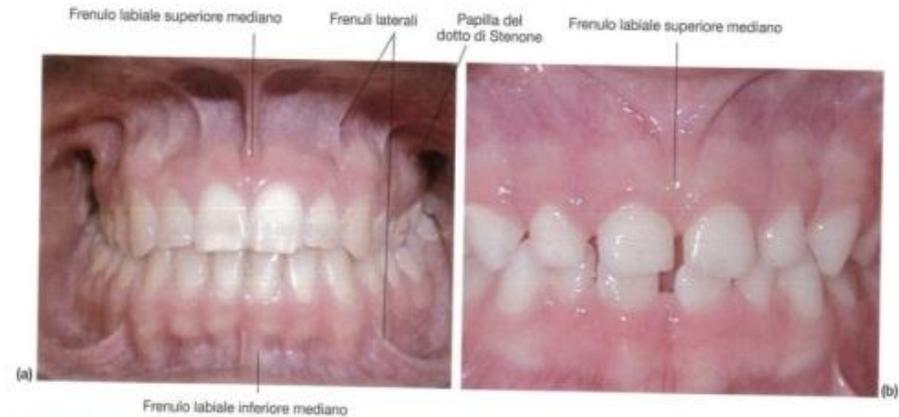

Figura 4.4 Fornice vestibolare e frenuli labiali: (a) nell'adulto; (b) in un bambino di circa 3 anni.



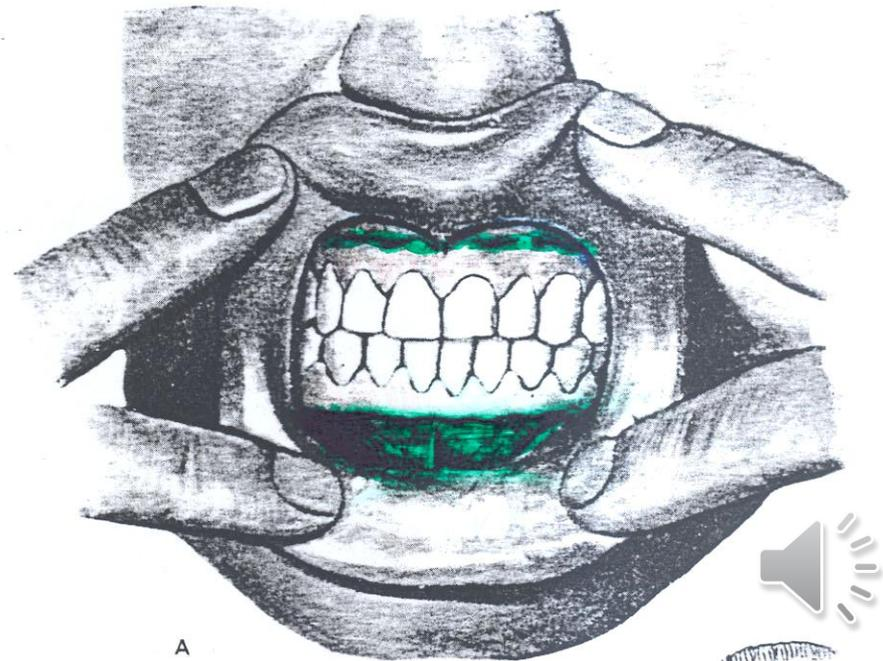

Cavità orale: **arcate gengivo-dentali**

Arcate gengivo-dentali:

- processi alveolari di ossa mascellari e mandibola
- denti
- articolazioni radice/alveolo: gonfosi
- mucosa di rivestimento: gengiva

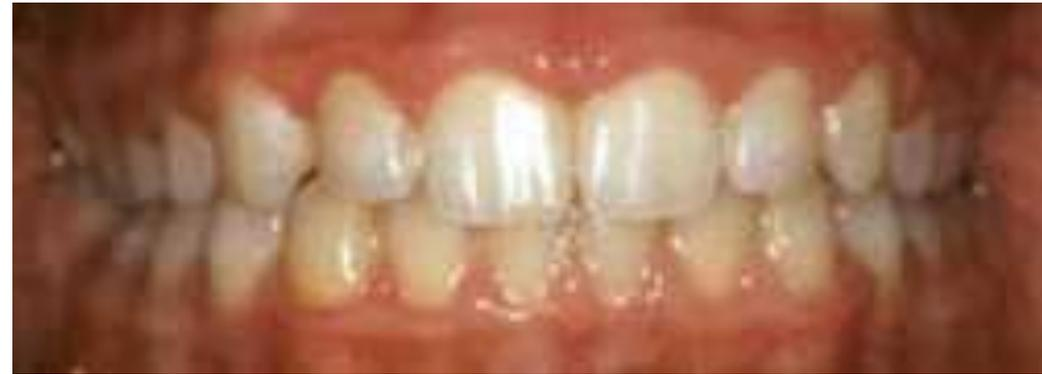

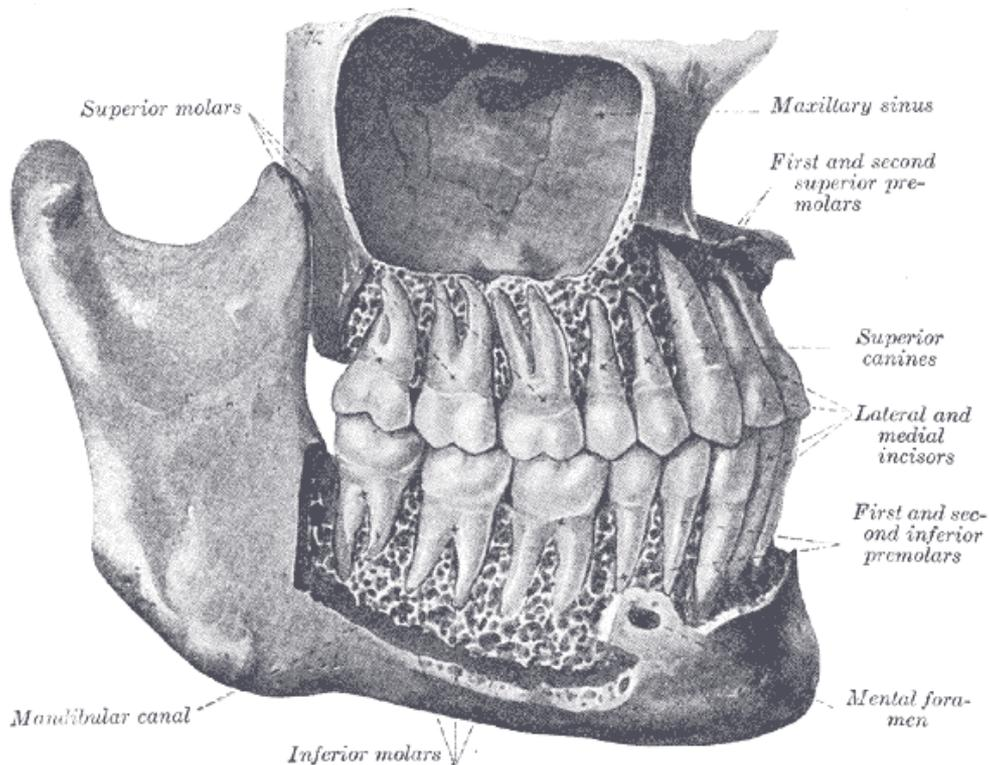

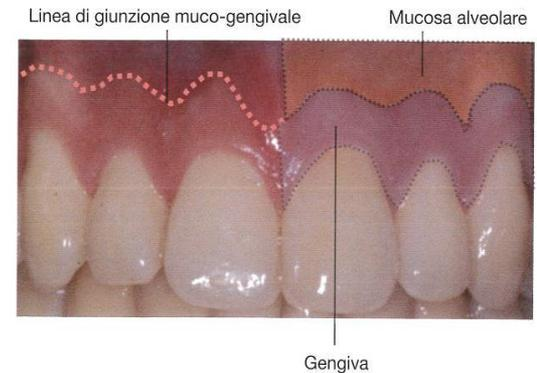

Figura 6.2 Foto clinica del gruppo frontale anteriore che evidenzia la netta separazione sul versante vestibolare tra la gengiva (in viola) e la mucosa alveolare (in arancione) ad opera della linea di giunzione mucogingivale.

Si chiama **occlusione** la posizione di massima intercuspidação che, se idonea, è molto stabile e viene spesso raggiunta a fine ciclo masticatorio e durante la deglutizione (non durante l'articolazione del linguaggio).

Strutture deputate alla **produzione** del linguaggio parlato: **cavità orale**

Cavità orale propriamente detta

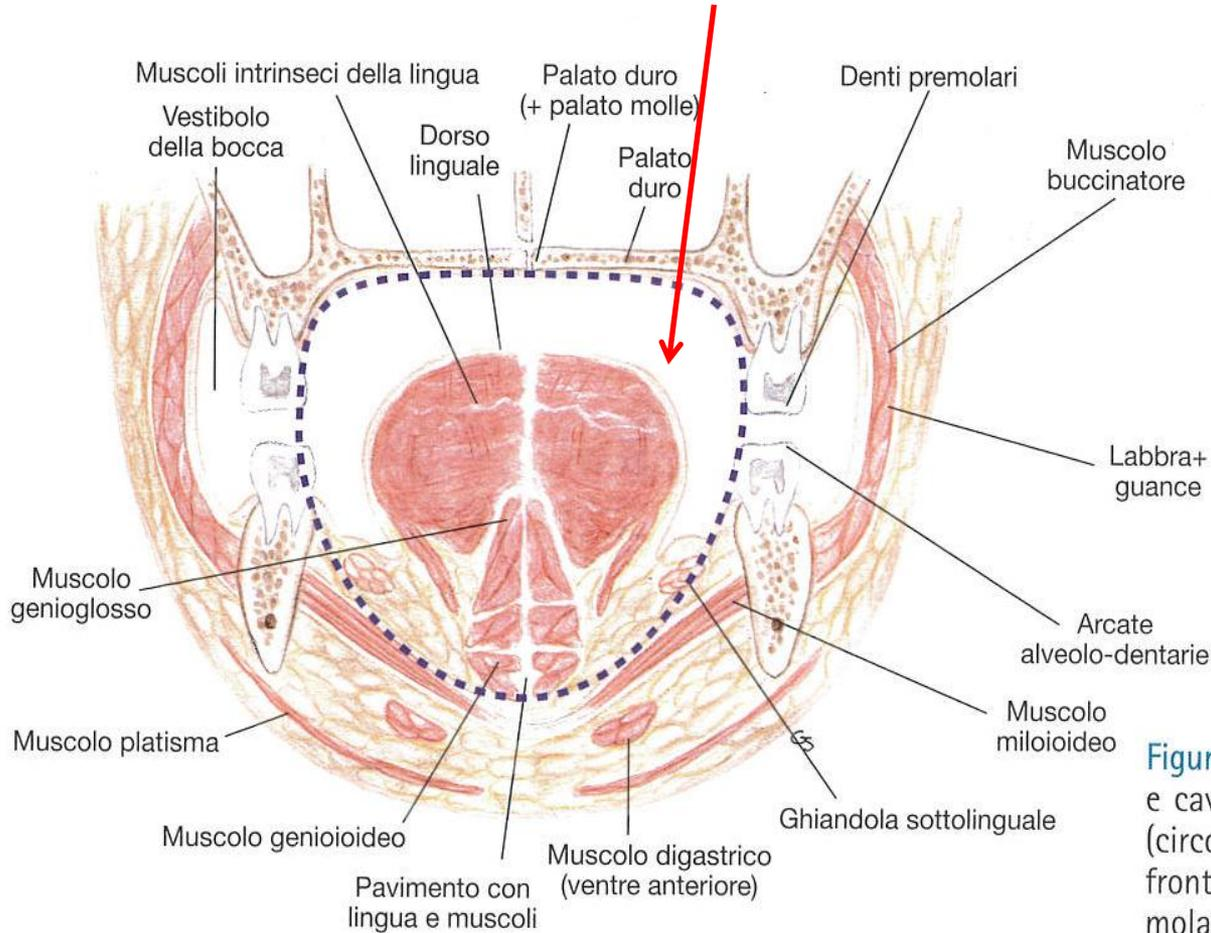

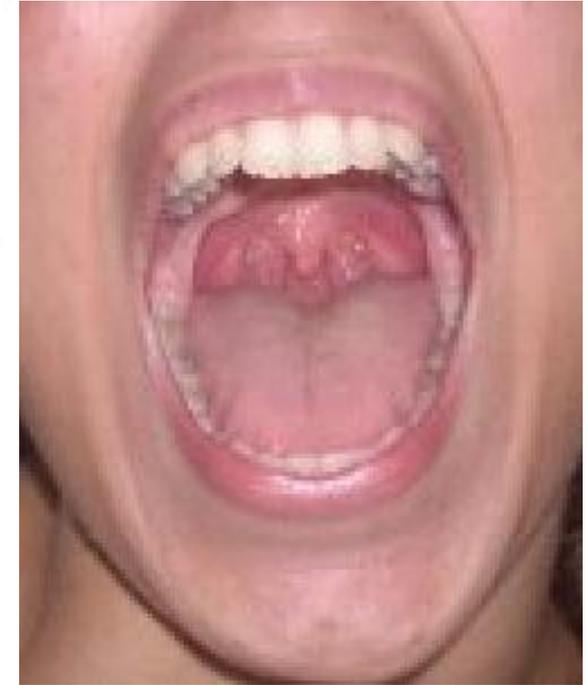

Figura 4.7 Distinzione tra vestibolo e cavità orale propriamente detta (circolata in blu) in una sezione frontale a livello dei secondi premolari.



Pavimento cavità orale:

Muscoli sovraioidei



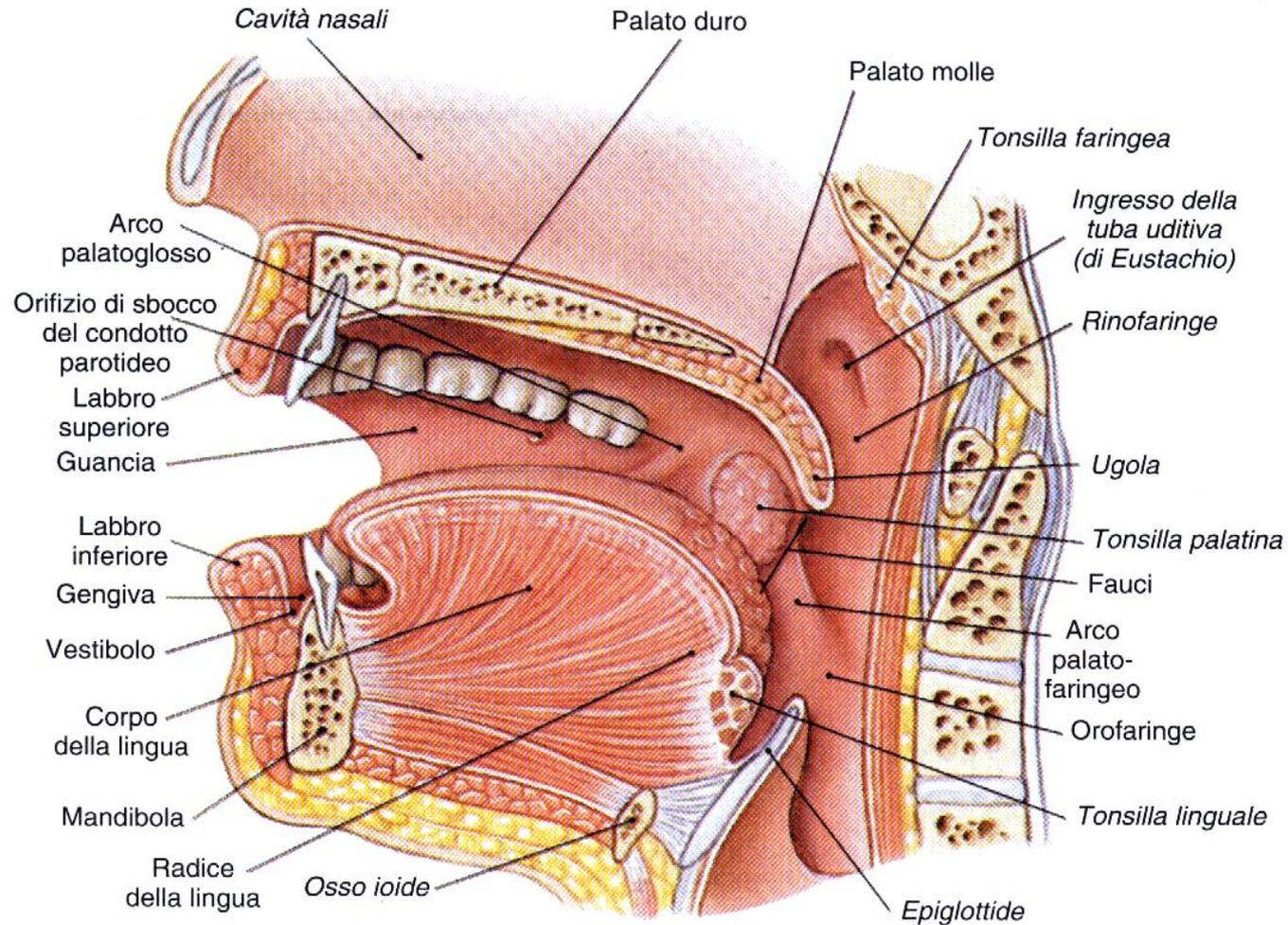

(a) Cavità orale, sezione sagittale

FIGURA 25-5

Cavità orale. (a) Sezione sagittale. (b) Veduta anteriore.



Pavimento cavità orale:

Muscoli sovraioidei

