LEGAMENTI **ESTRINSECI** DELLA LARINGE



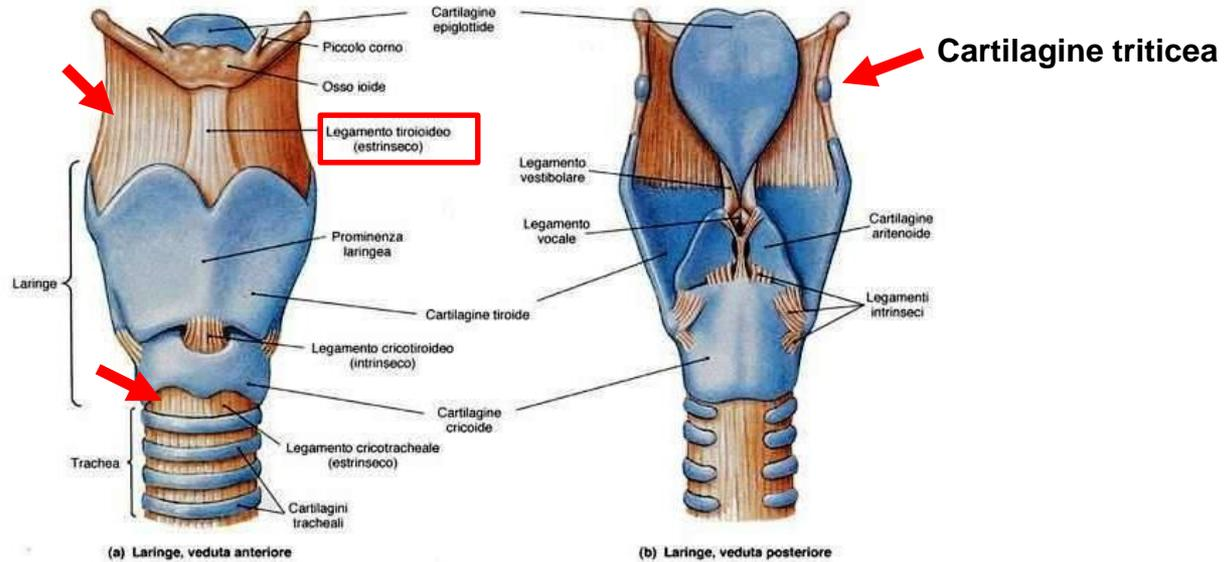

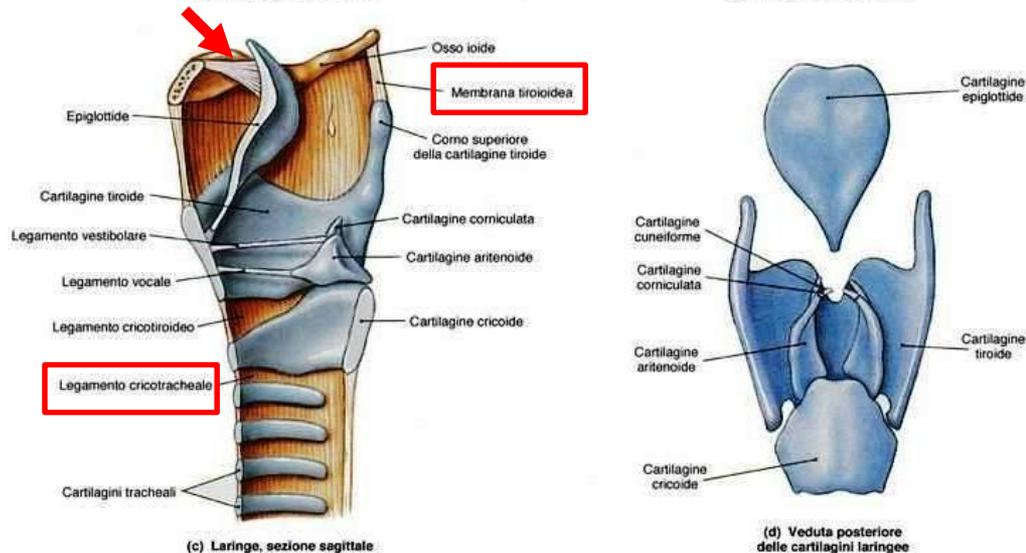

LEGAMENTI INTRINSECI DELLA LARINGE



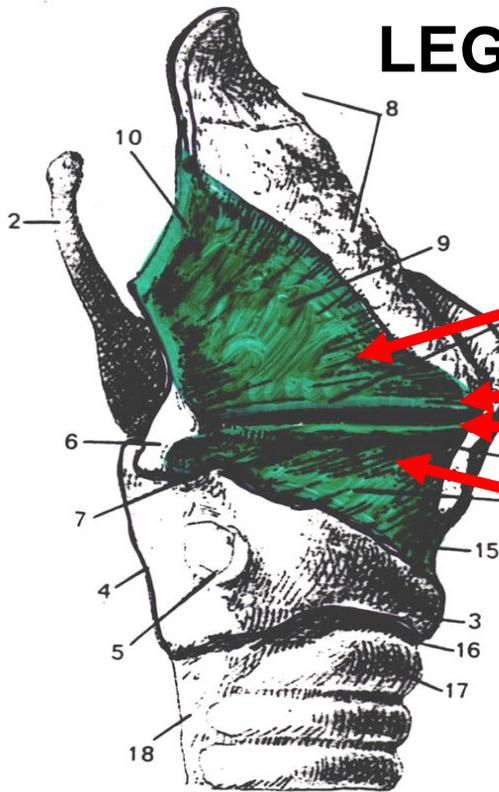

Membrana quadrangolare

Legamento vestibolare

Legamento vocale

Cono elastico

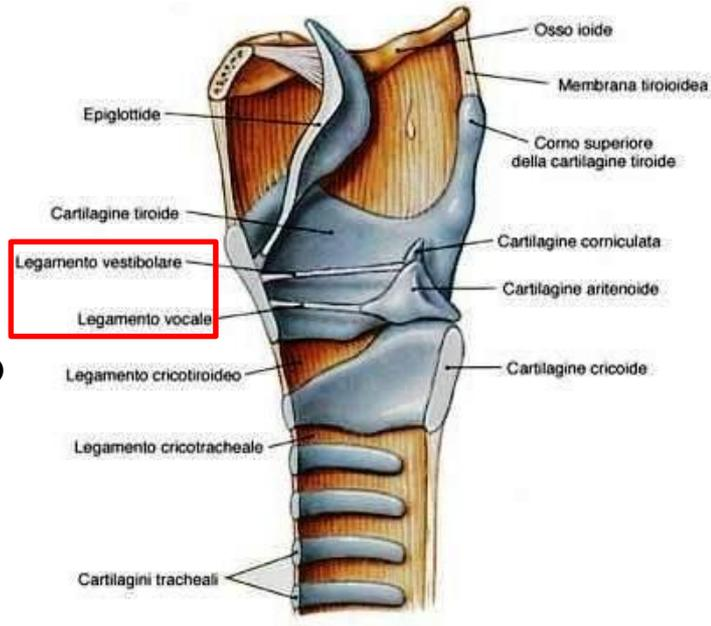

Fig. 163. Lo scheletro della laringe dal lato destro per dimostrare la membrana elastica; la lamina destra della cartilagine tiroidea è stata tolta.

1, Sezione della lamina destra della cartilagine tiroidea presso l'angolo; 2, corno superiore sinistro della medesima; 3, arco; 4, lamina della cartilagine cricoide; 5, faccetta articolare tiroidea della medesima; 6, cartilagine aritenoidea destra (processo muscolare); 7, suo processo vocale; 8, faccia anteriore della cartilagine epiglottide, coperta in alto dalla mucosa; 9, membrana quadrangolare; 10, margine libero della piega ari-epiglottica, coperta dalla mucosa; 11, ligamento ventricolare; 12, ligamento vocale; 13, intervallo fra i ligamenti ventricolare e vocale, corrispondente al ventricolo laringeo, che è stato resecato; vi corrispondeva la zona media della membrana elastica; 14, cono elastico; 15, ligamento crico-tiroideo (medio); 16, ligamento crico-tracheale; 17, primo anello della trachea; 18, parte membranosa della trachea (da Chiarugi).



LEGAMENTI **INTRINSECI** DELLA LARINGE

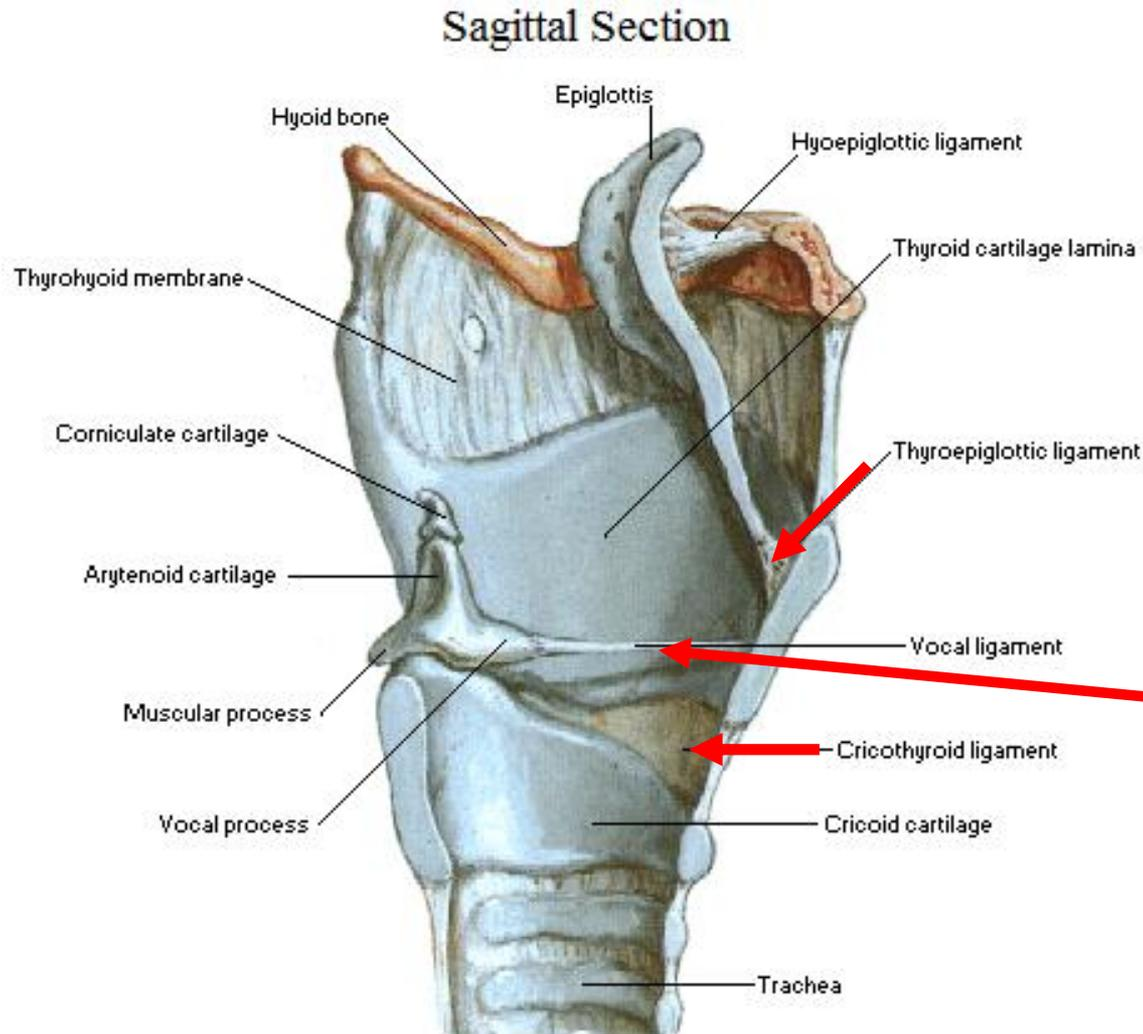

Legamento vocale:

- fa parte delle corde vocali
- delimita la rima della glottide



Rima della glottide

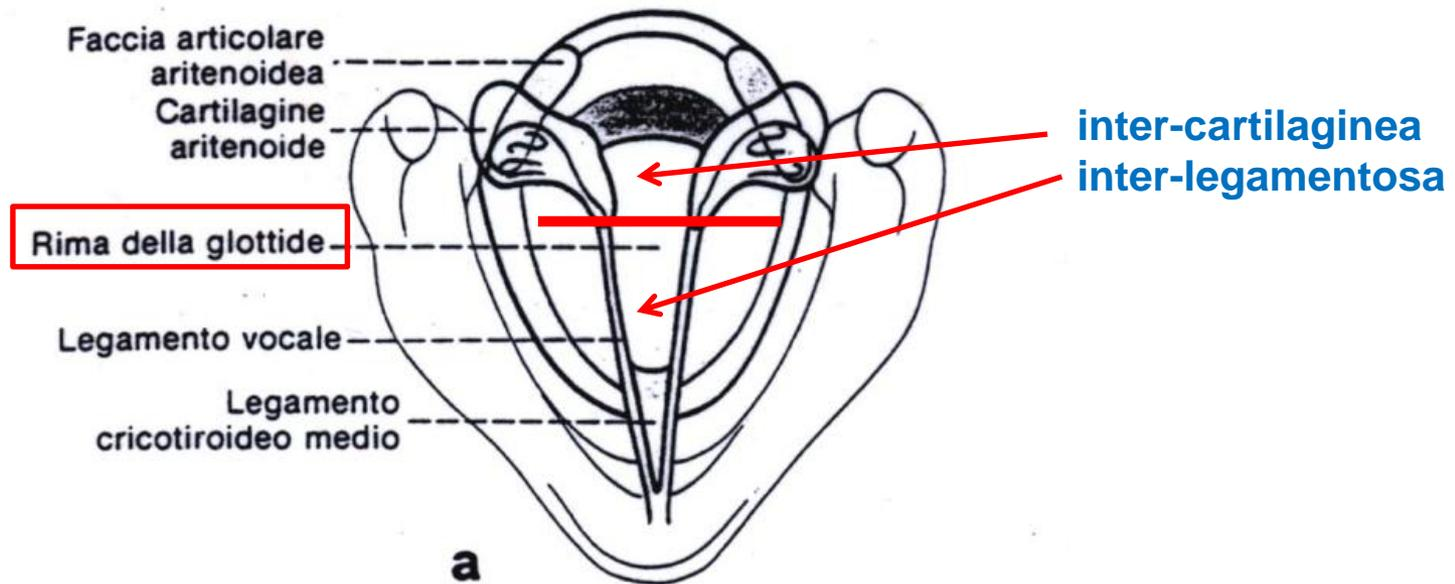

MUSCOLI INTRINSECI DELLA LARINGE

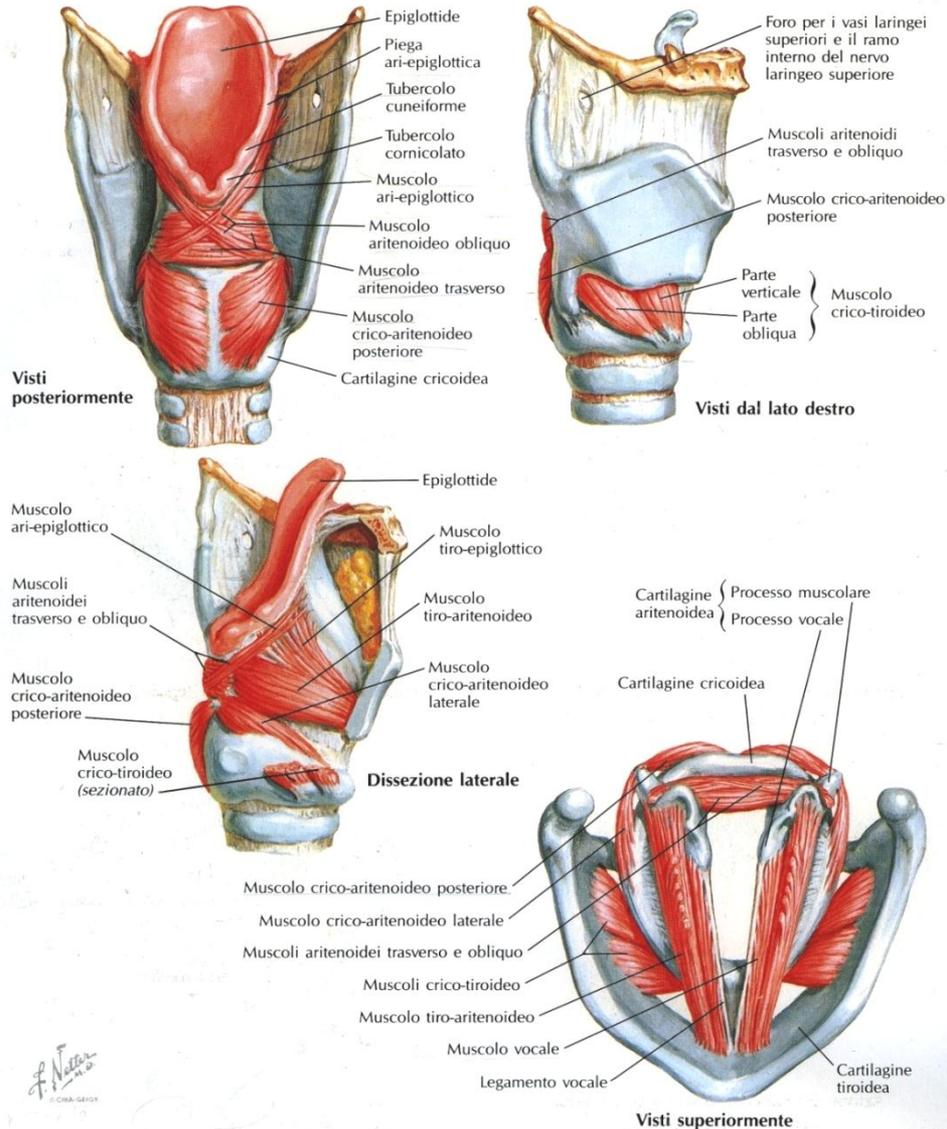

MUSCOLI **INTRINSECI** DELLA LARINGE

cricotiroideo

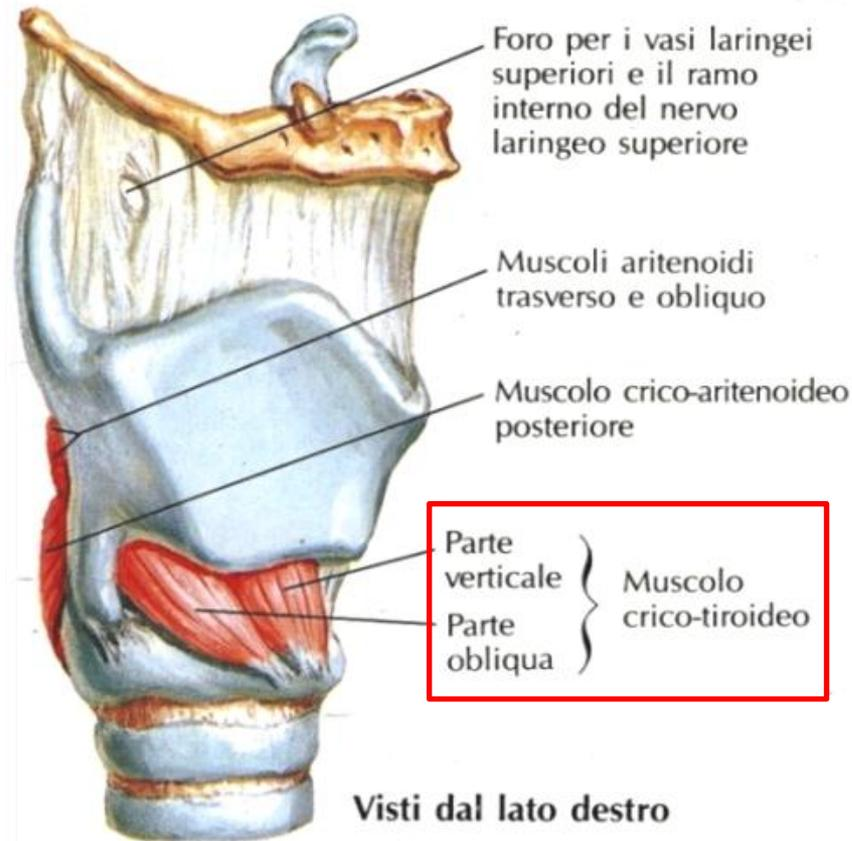

MUSCOLI **INTRINSECI** DELLA LARINGE **interaritenoidici, cricoariteoideo posteriore**

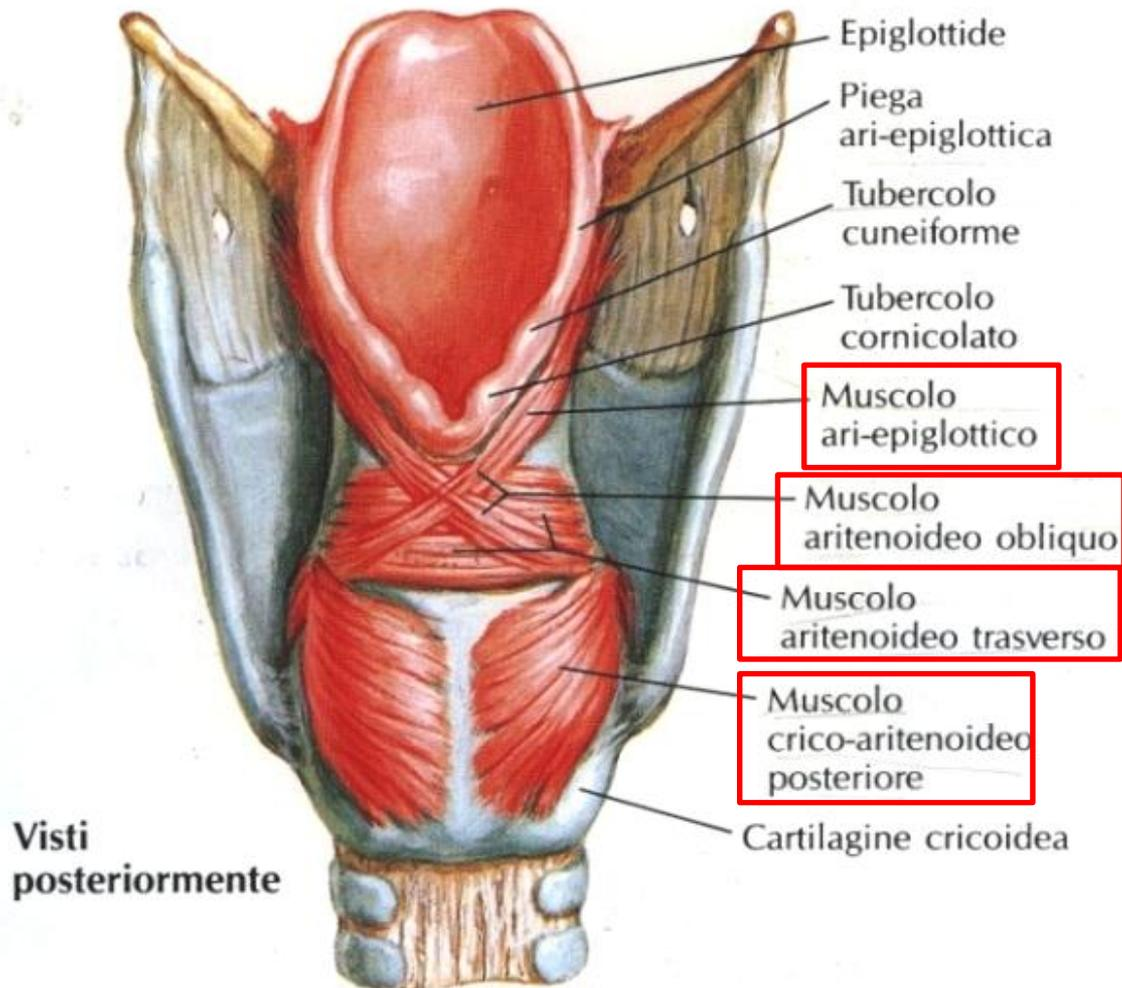

MUSCOLI **INTRINSECI** DELLA LARINGE

cricoaritenoido laterale, tiroaritenoido



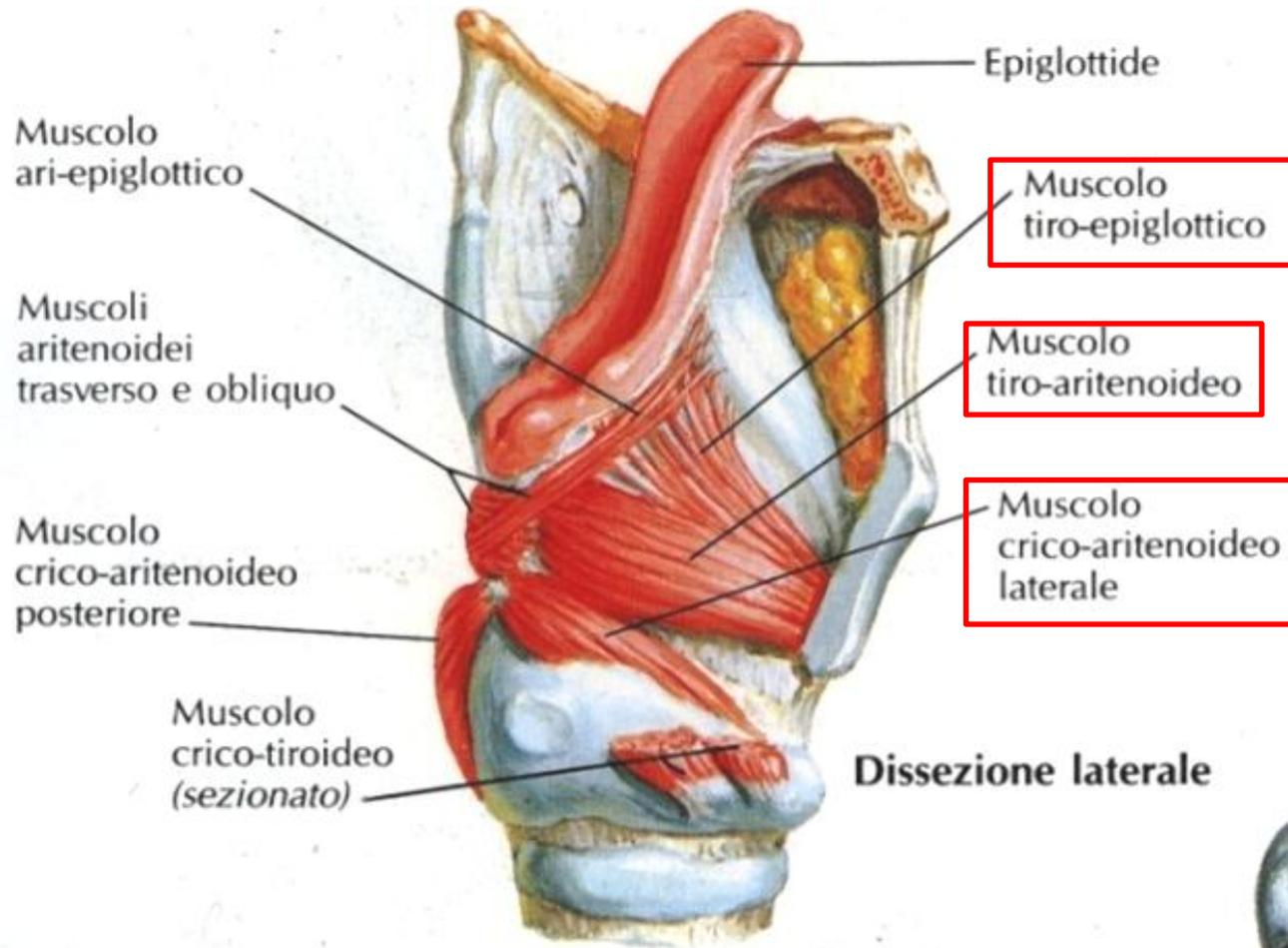

MUSCOLI **INTRINSECI** DELLA LARINGE **tiroaritenoidio, vocale**



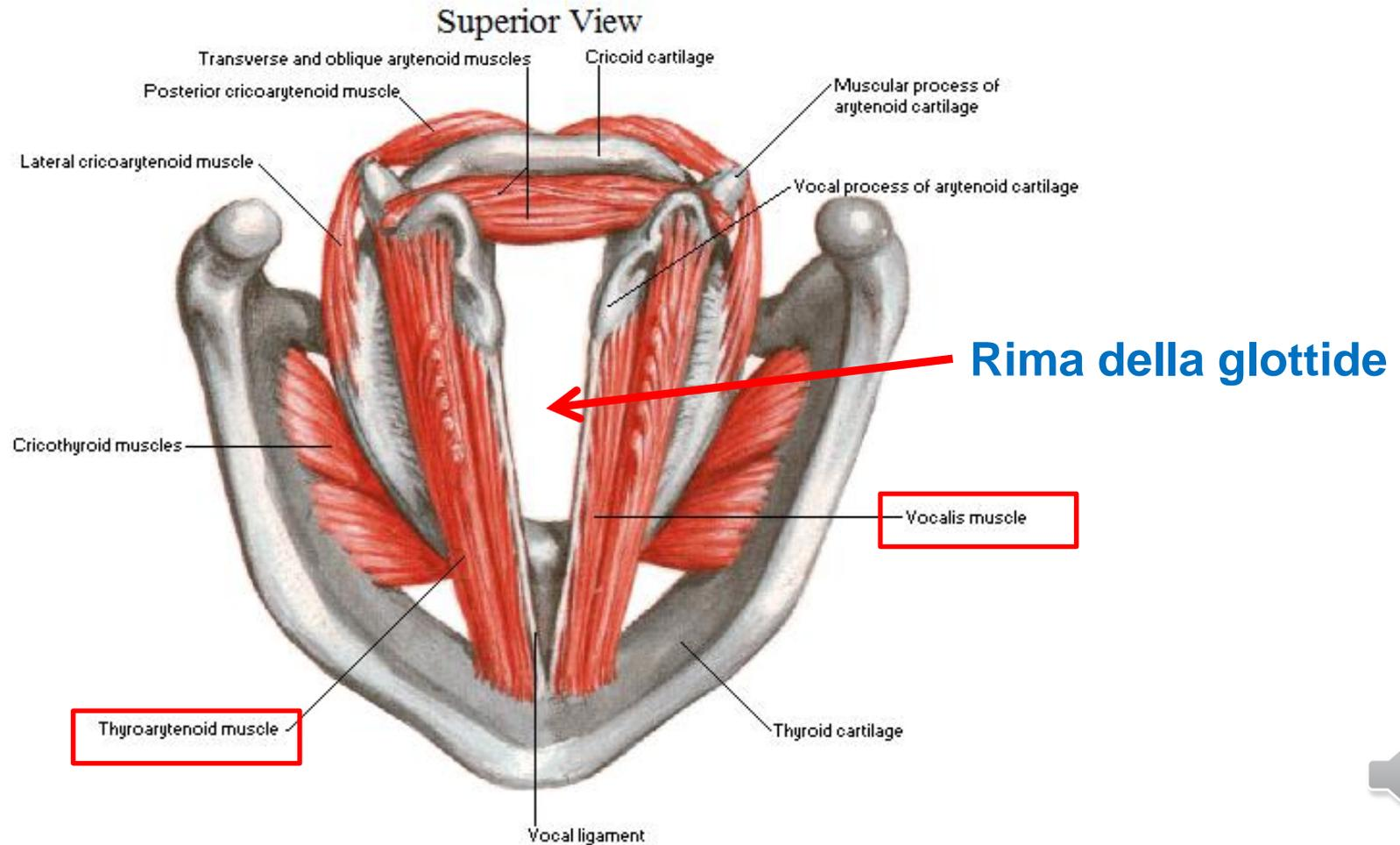

MUSCOLI **INTRINSECI** DELLA LARINGE DAL VERO



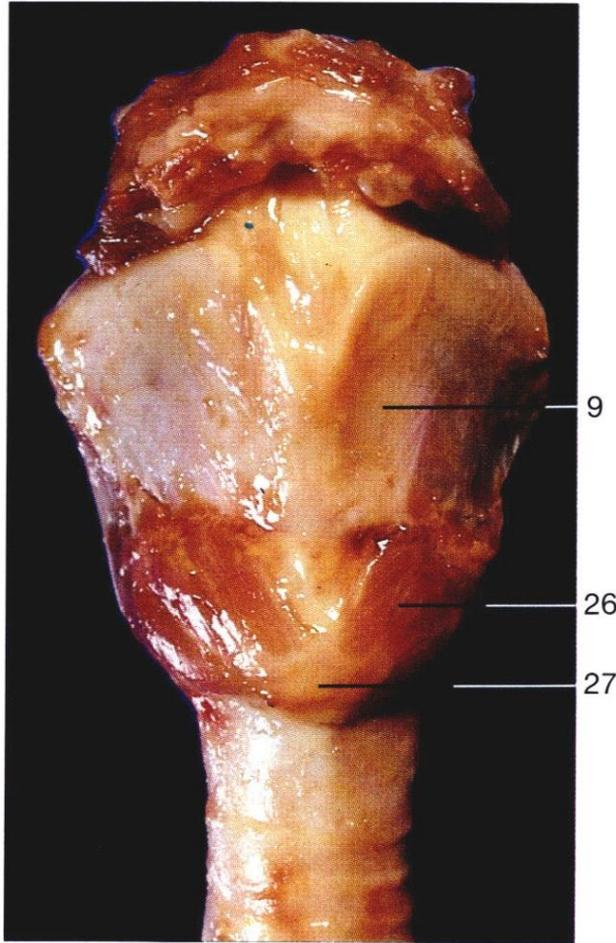

I muscoli della laringe (veduta anteriore).



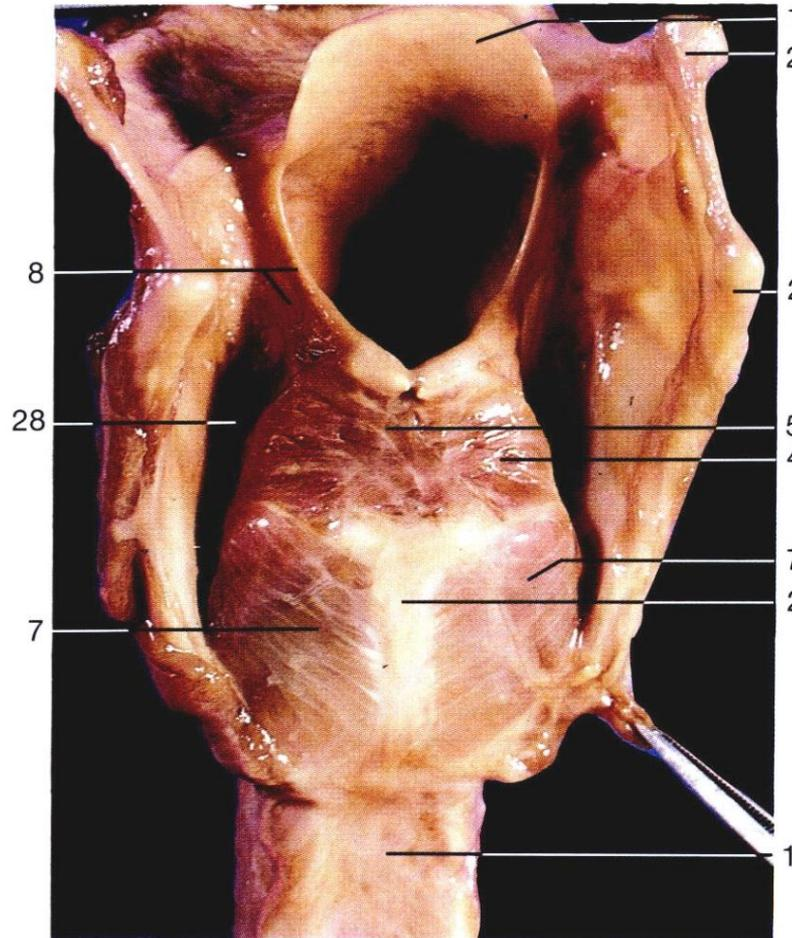

I muscoli della laringe (veduta posteriore).

