Cosa vogliamo essere in grado di fare?

- Canale inguinale: identificare posizione, confini (pareti, pavimento tetto, AIS e AIP), quali strutture lo attraversano
- Conoscere i punti di debolezza della parete dell'addome
- Definizione e localizzazione delle ernie

canale inguinale

Posizione: passaggio obliquo, lungo 4 cm, 1.5 cm sopra la metà mediale del lig inguinale.





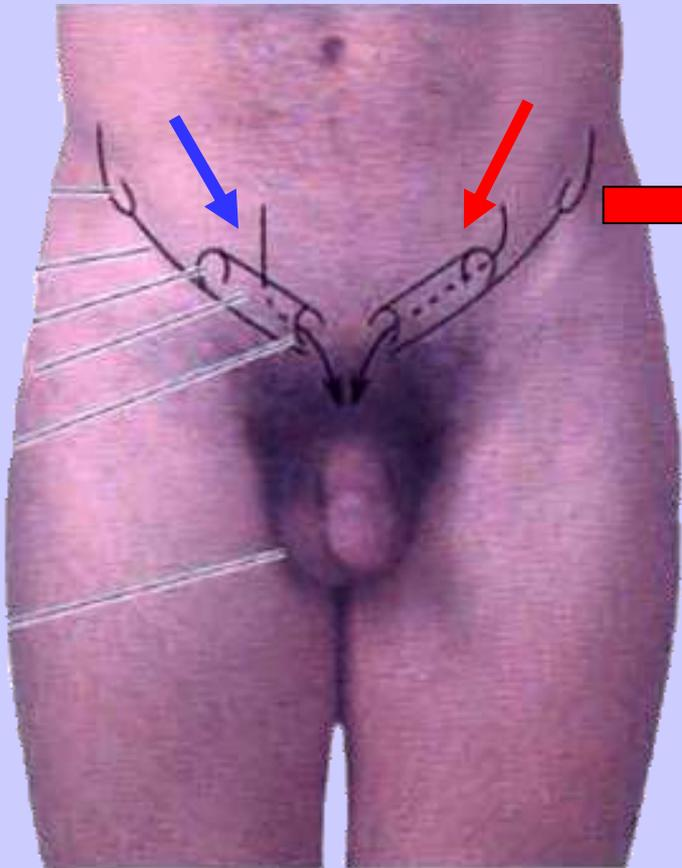

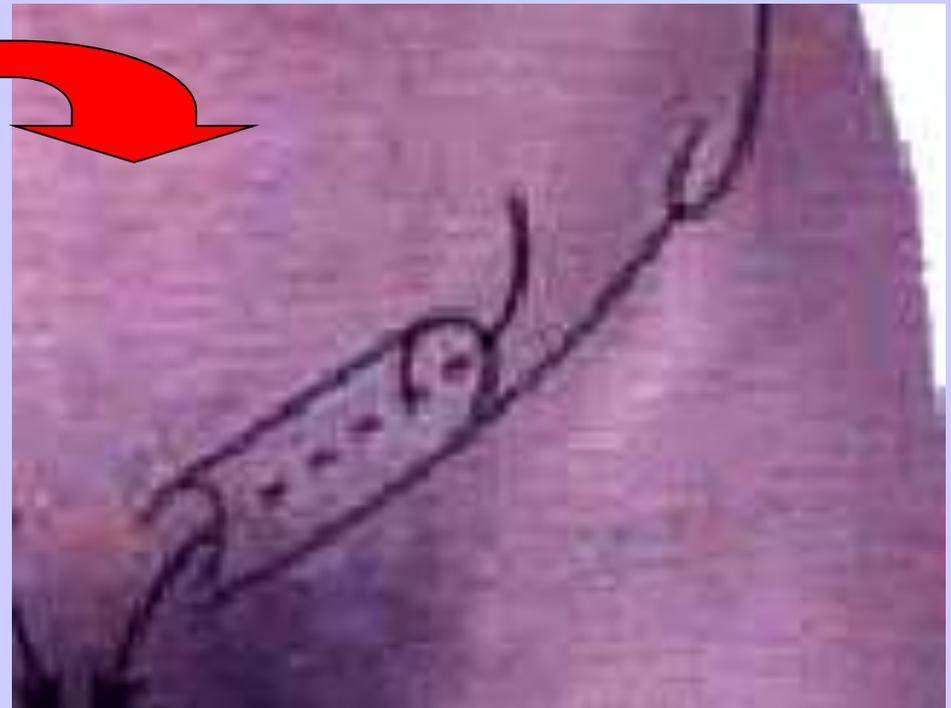

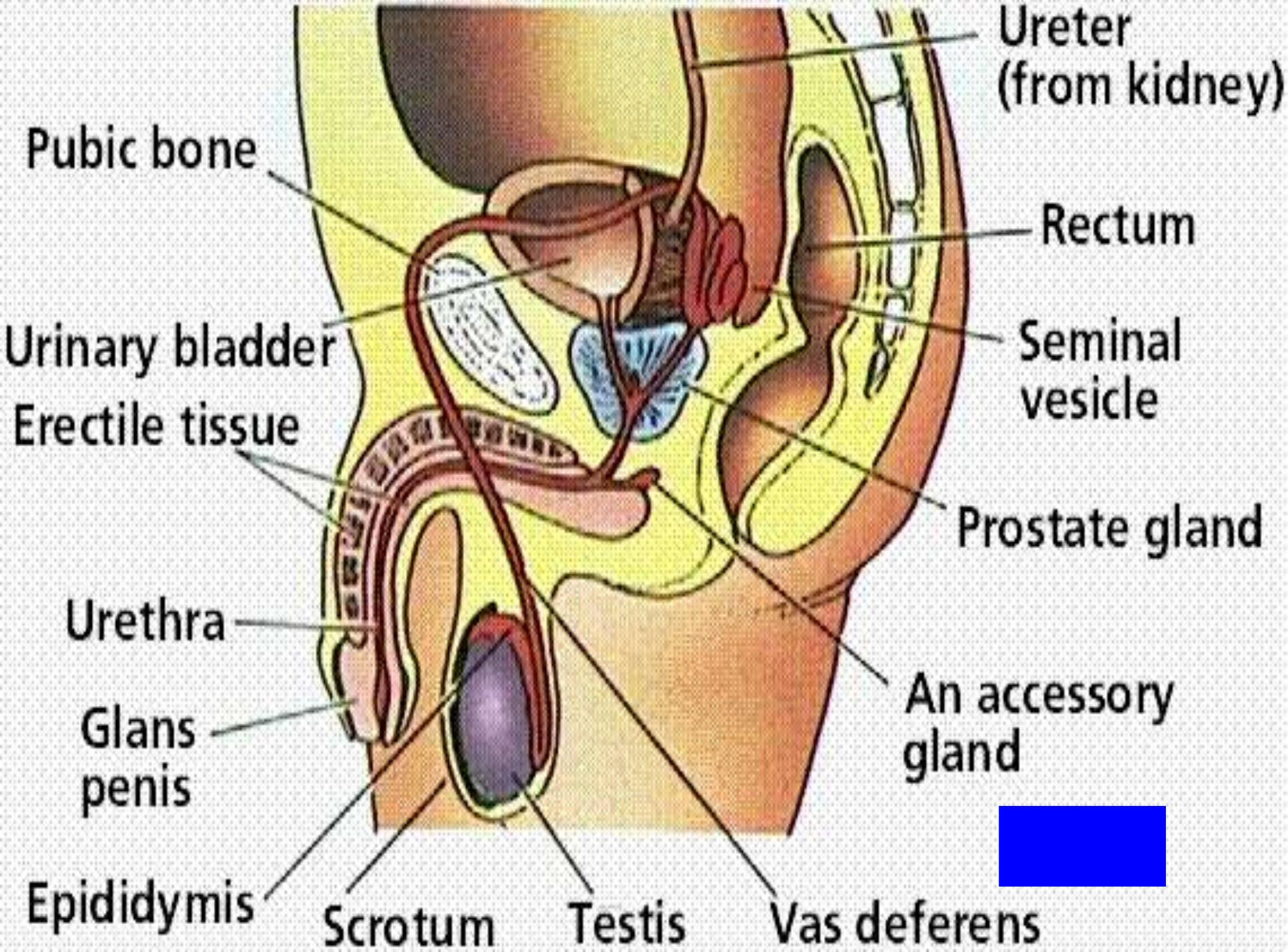

• Due aperture

- **Anello inguinale superficiale**
- **Anello inguinale profondo** apertura nella fascia trasversa 1.5cm sopra il punto di mezzo del ligamento inguinale

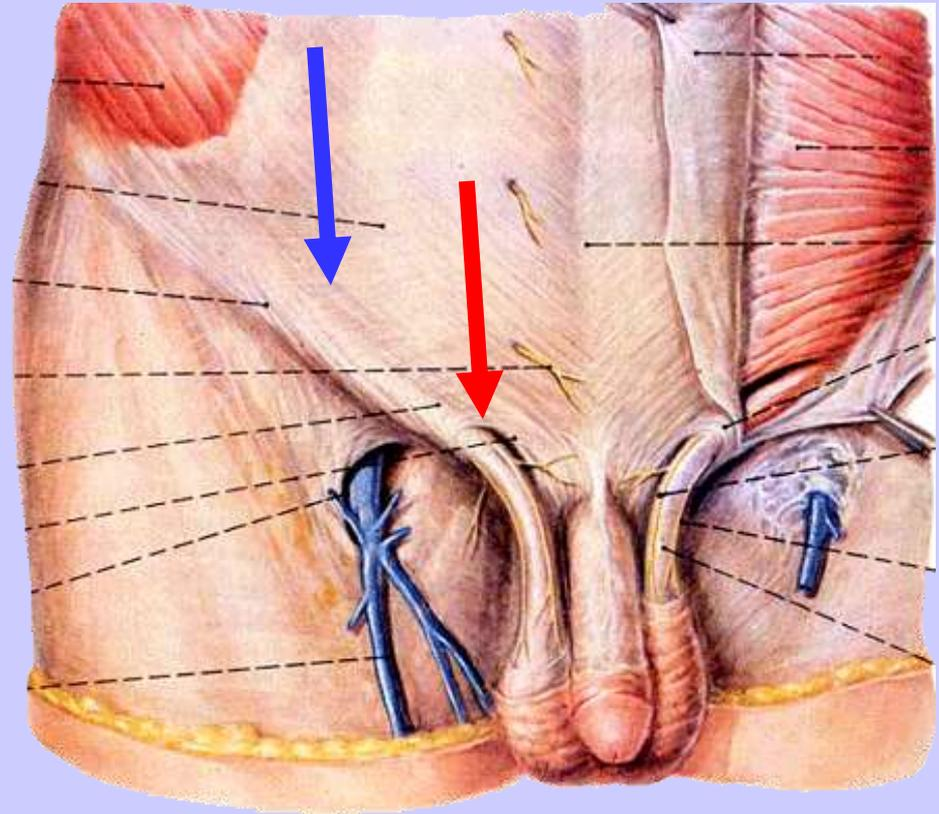

Confini

- **Parete anteriore**
 - Aponeurosi dell'obliquo esterno



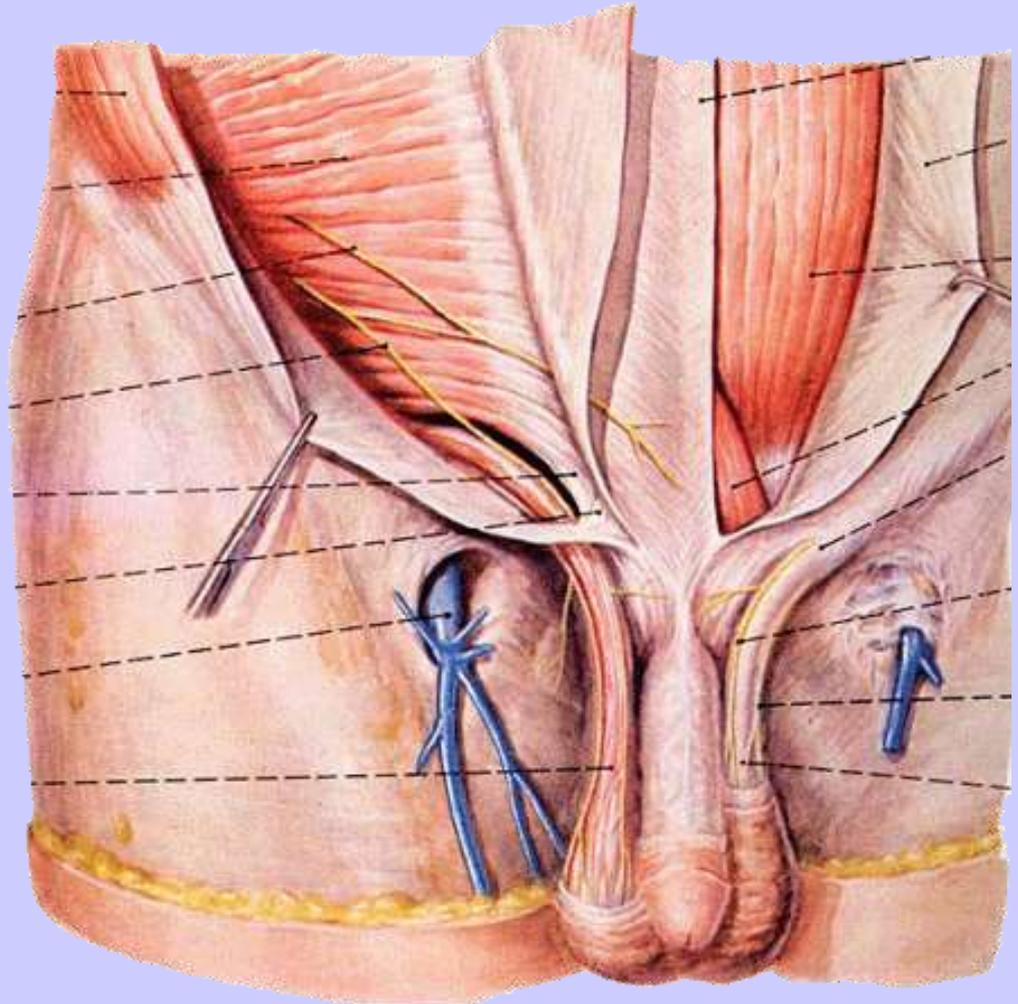

- **Tetto**
- fibre dell'obliquo interno e del trasverso, che si vanno ad inserire sulla falce ing
- **Pavimento**
- lig inguinale
- **Parete posteriore**
 - fascia trasversale
 - medialmente la falce inguinale



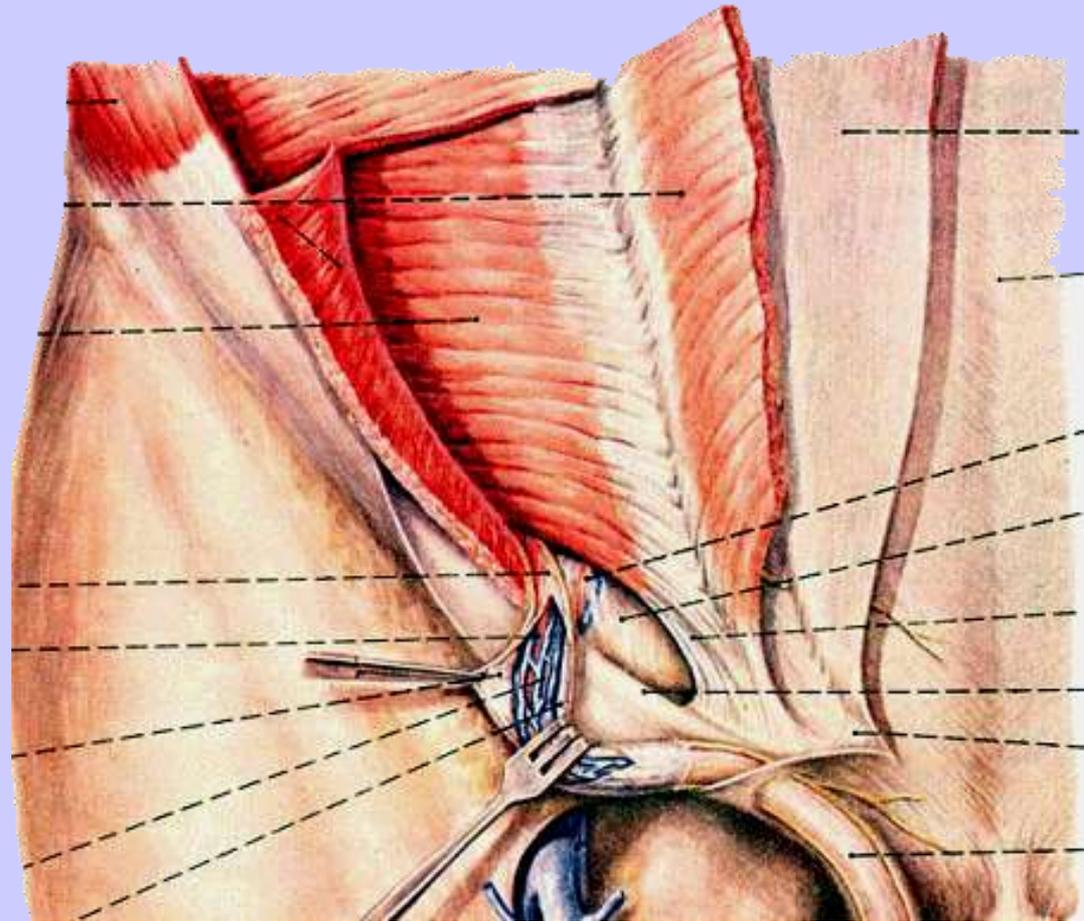

- **Strutture che attraversano il canale inguinale**
- **Funicolo spermatico e nervo ilioinguinale nel maschio**
- **ligamento rotondo dell'utero e nervo ilioinguinale nella femmina**



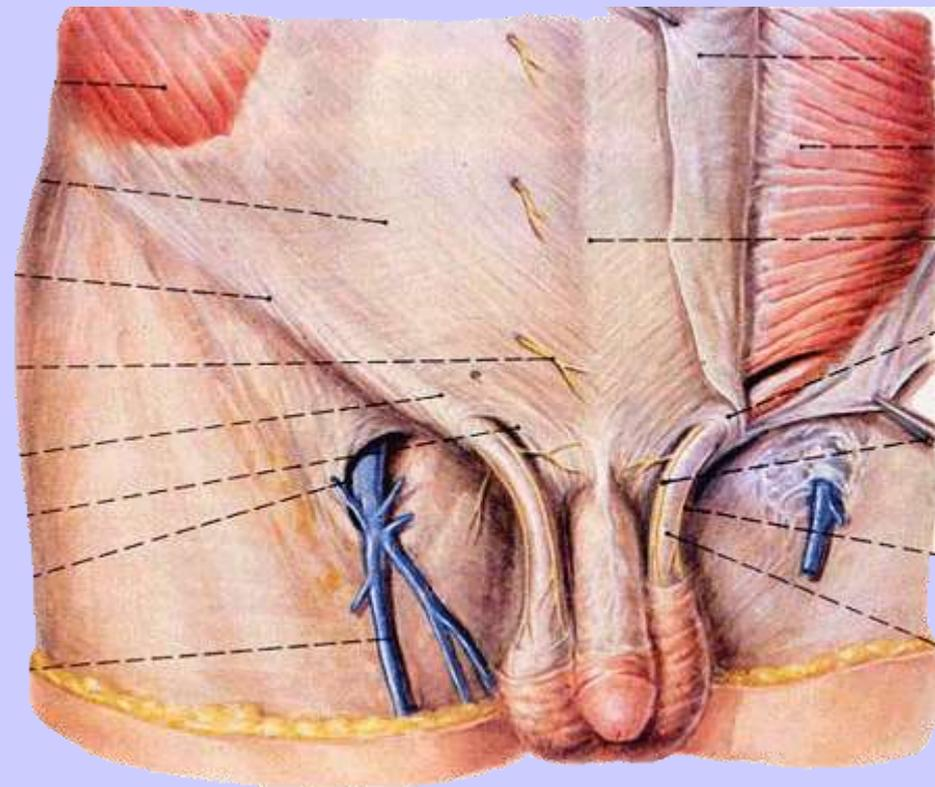

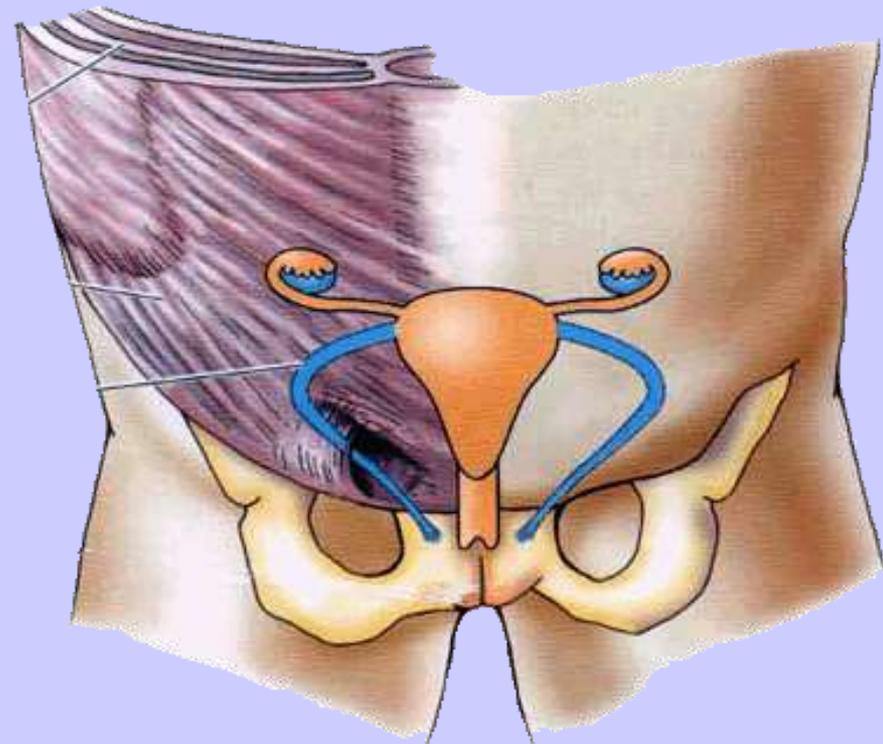

- **Strutture che attraversano il canale inguinale**
- **Funicolo spermatico e nervo ilioinguinale nel maschio**
- **ligamento rotondo dell'utero e nervo ilioinguinale nella femmina**



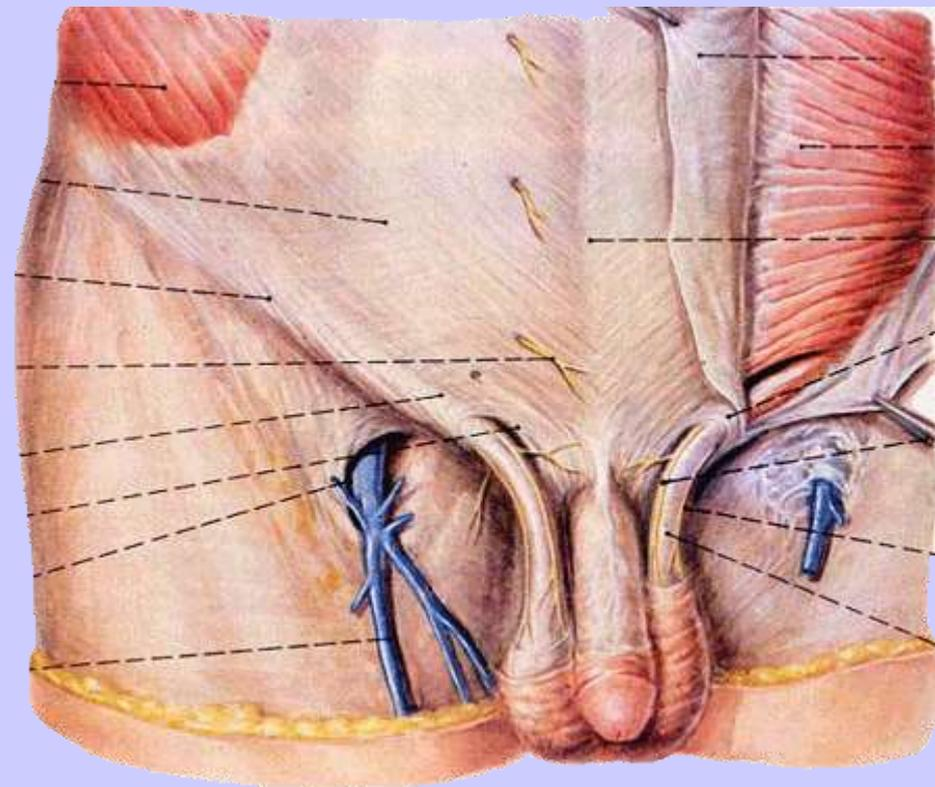

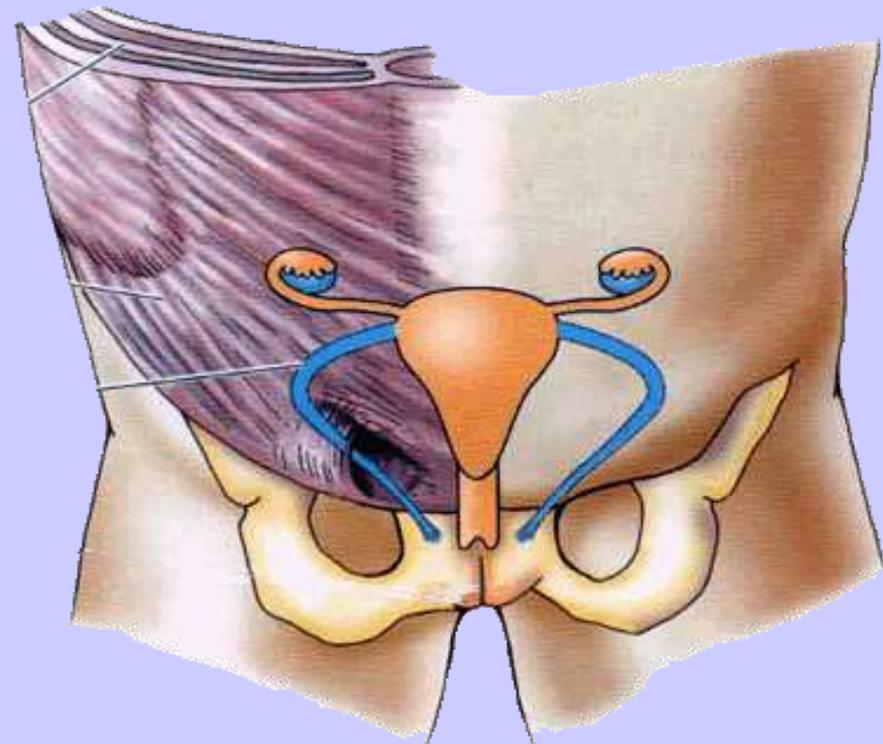

Discesa del testicolo
8 settimane

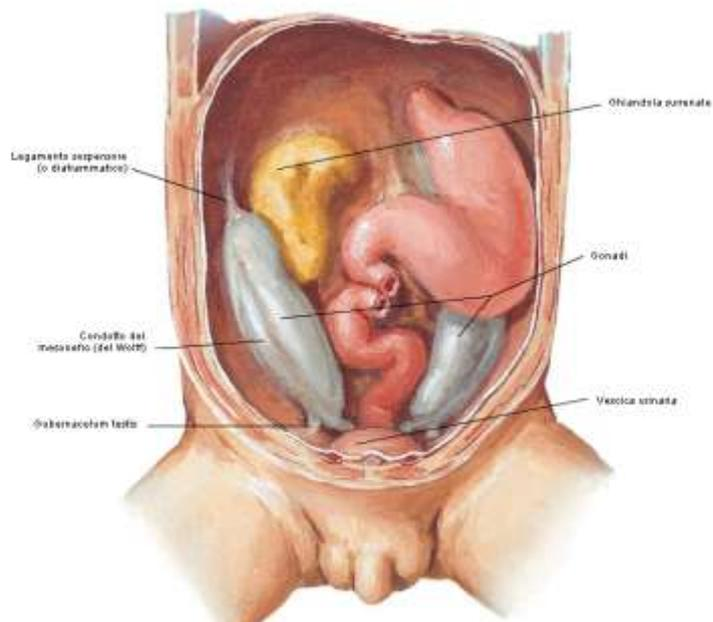

Discesa del testicolo
4 mesi lunari

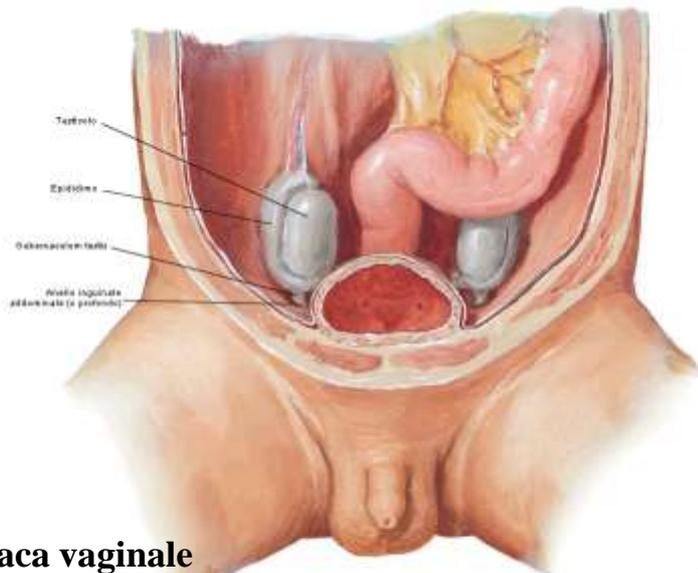

F. Nager
ILLUSTRATION

Discesa del testicolo
11 settimane



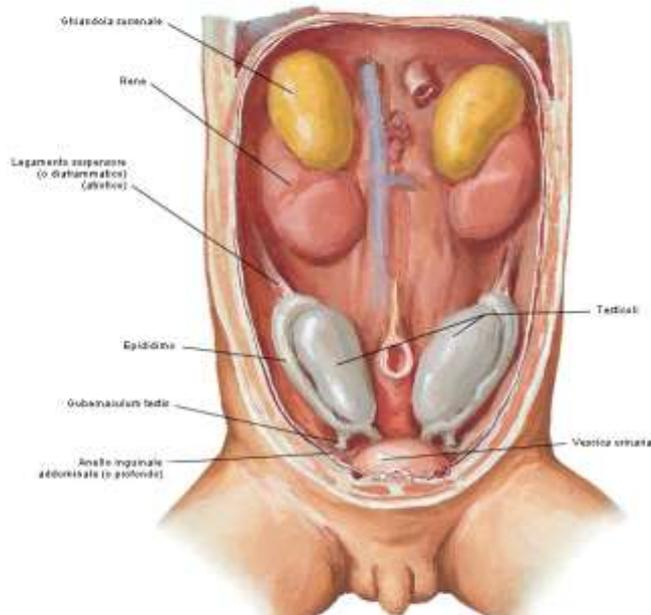

Discesa del testicolo
8 mesi lunari



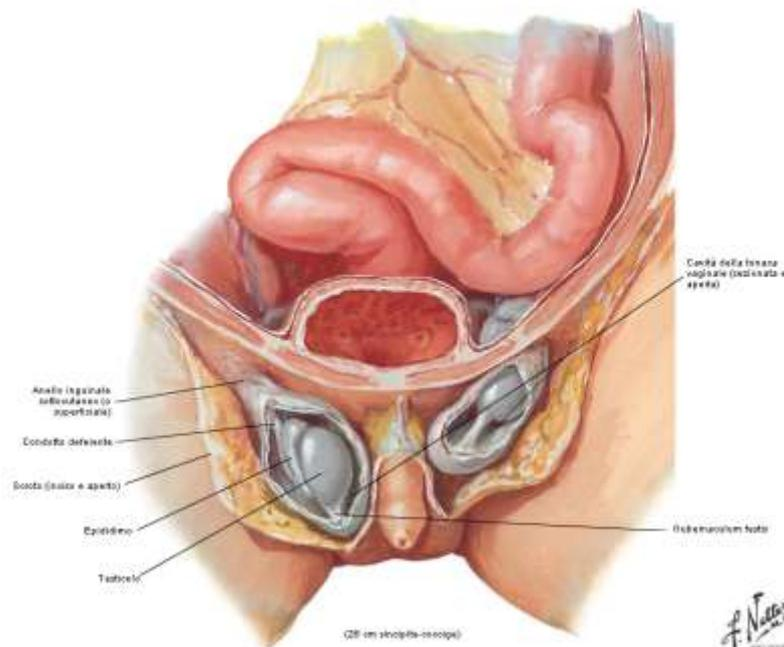

F. Nager
ILLUSTRATION

(Gf. em. strobila-scroto)

F. Nager
ILLUSTRATION

→tonaca vaginale
→importanza della discesa dei testicoli

F. Nager
ILLUSTRATION

- Discesa del testicolo

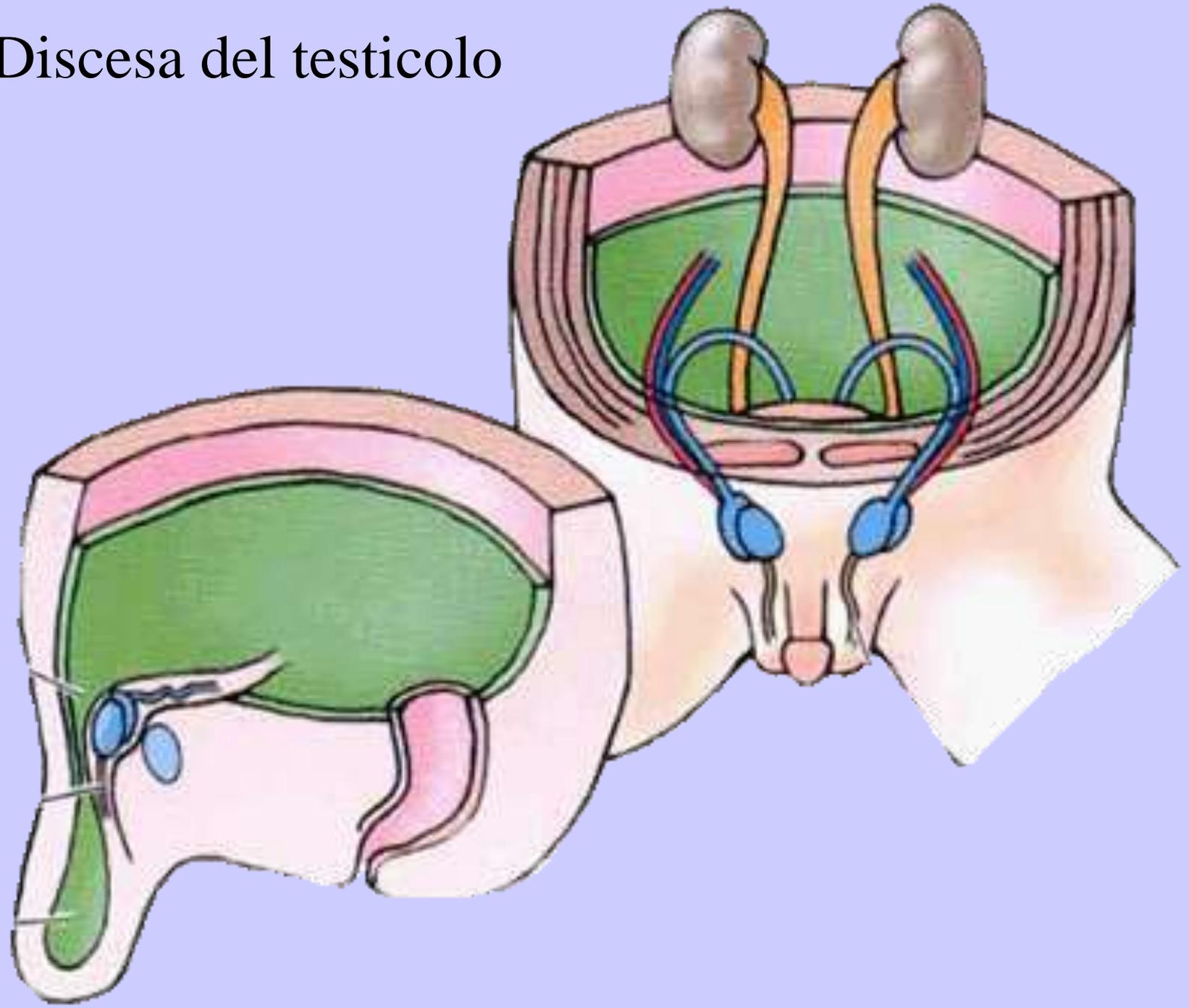

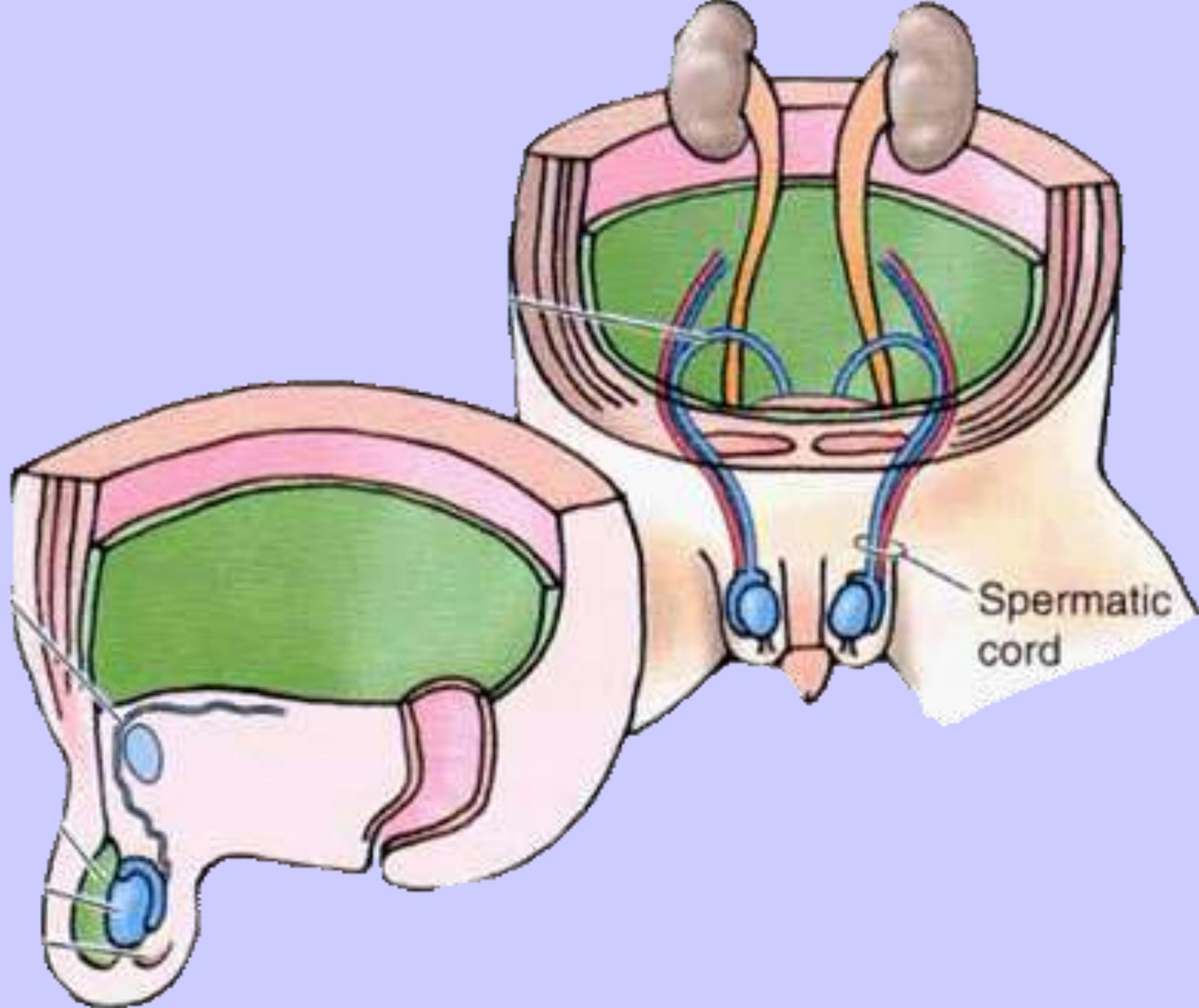

Spermatic cord



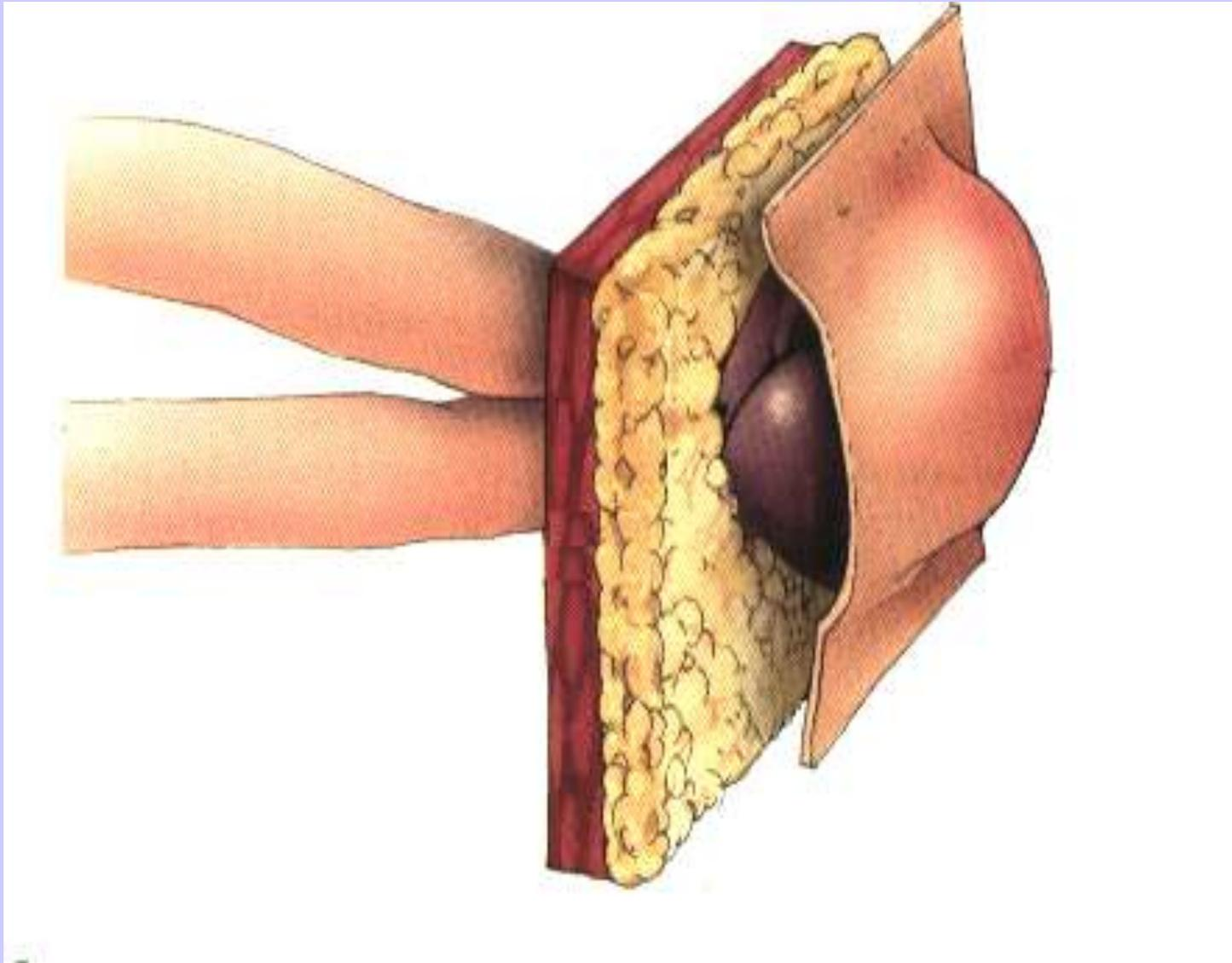

Shematizzazione di un'ernia

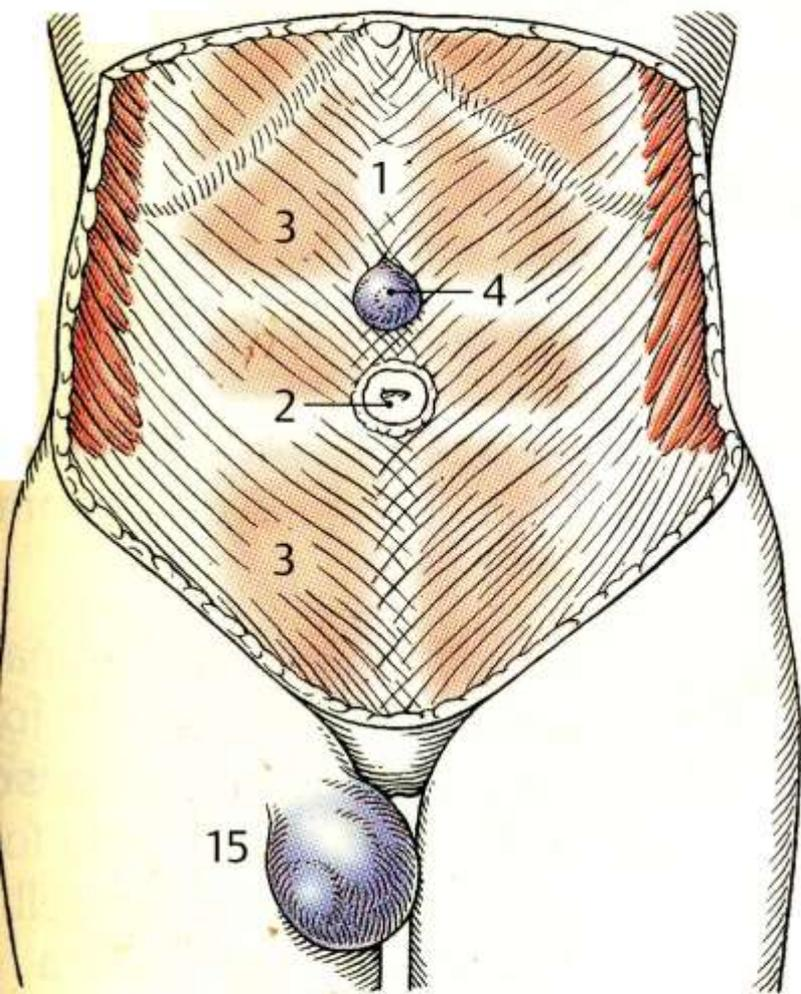

A Ernie della parete addominale anteriore e della regione femorale



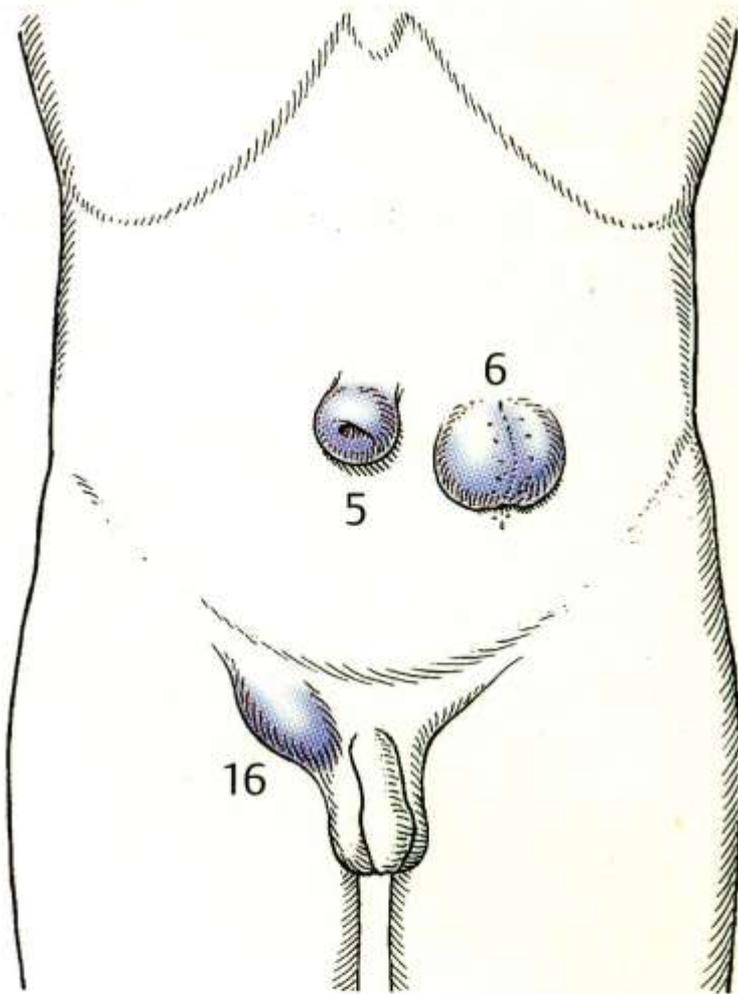

A Ernie della parete addominale anteriore

ERNIA INGUINALE INDIRECTA

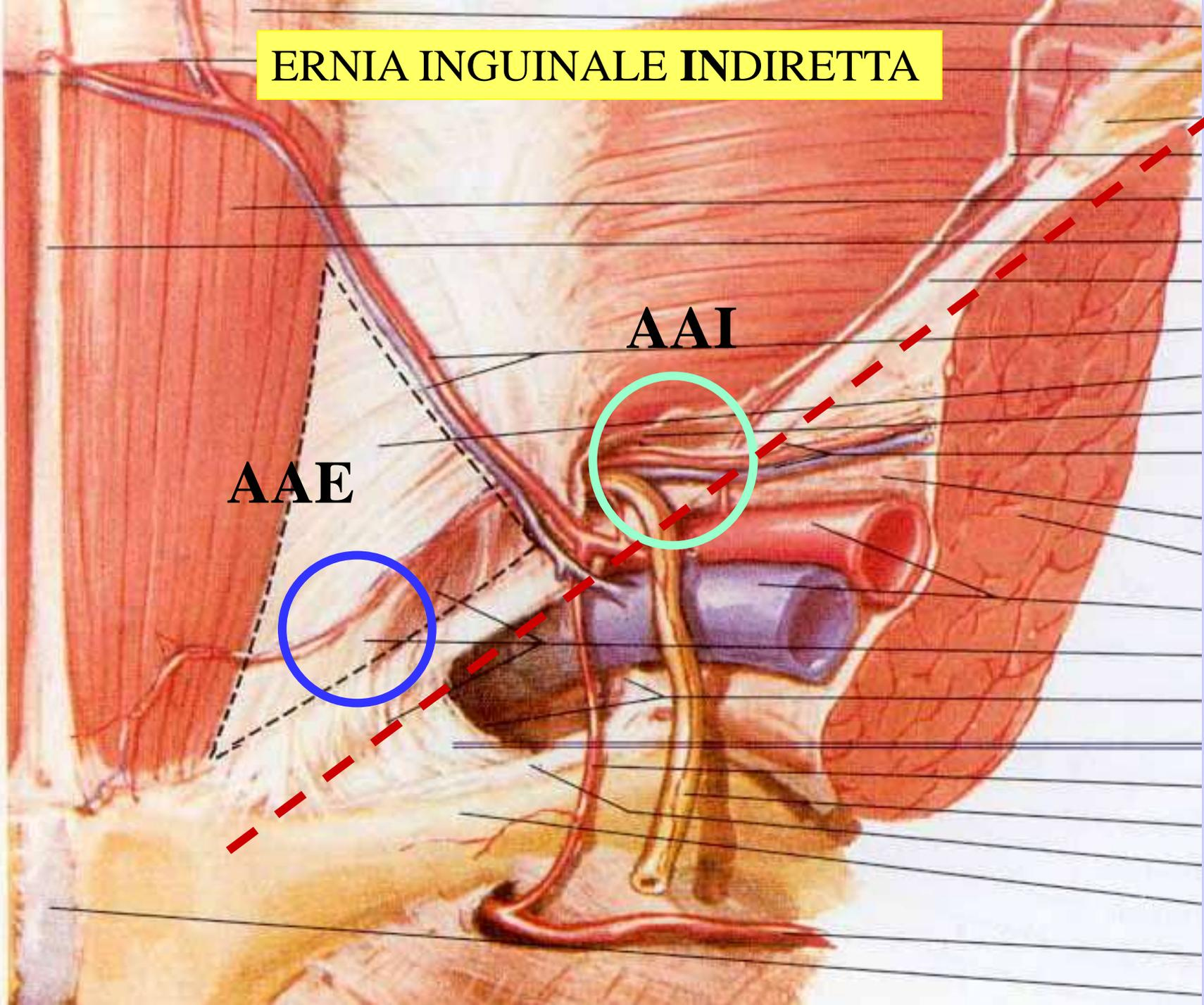

AAI

AAE

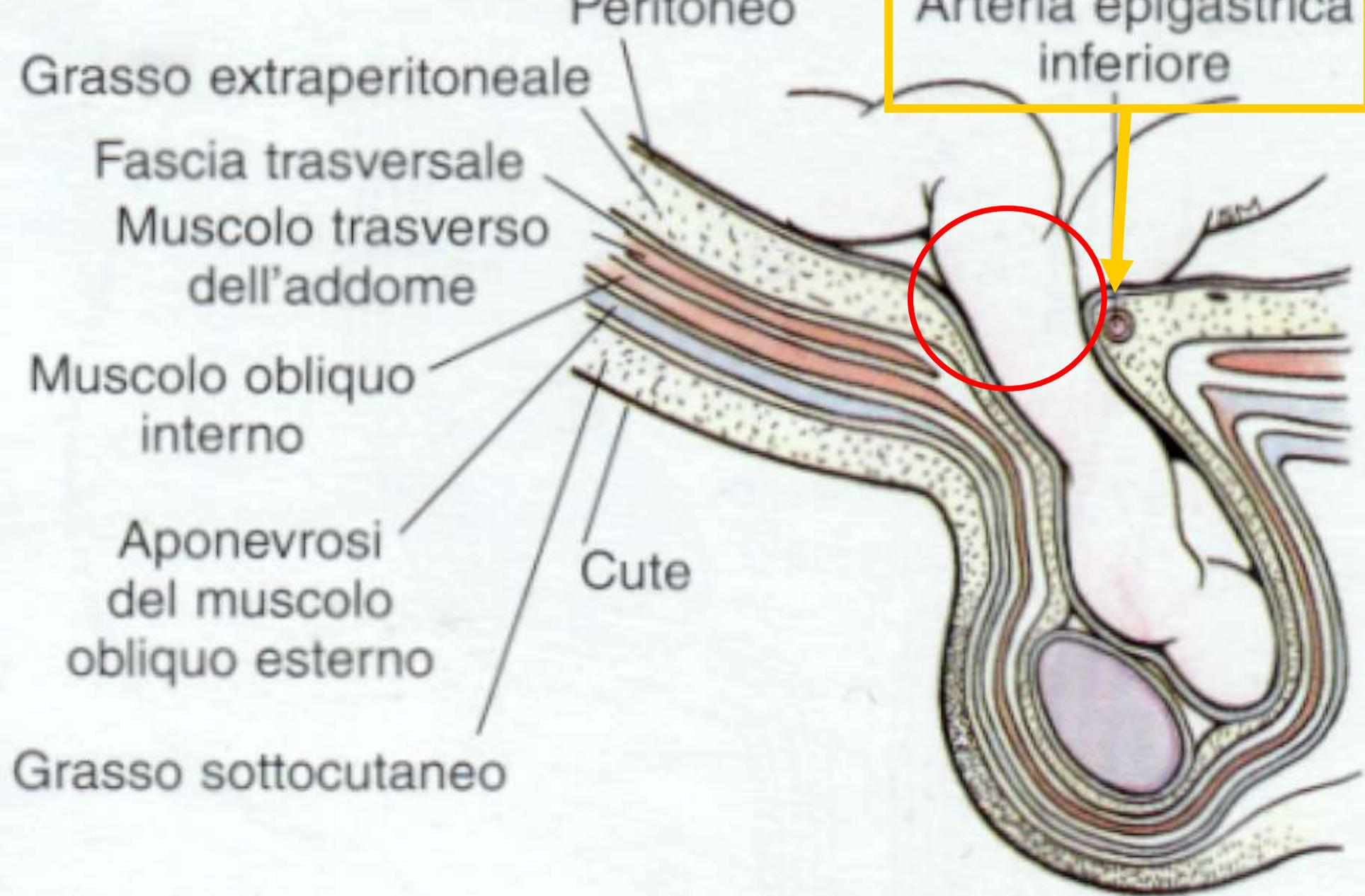

Ernia inguinale indiretta

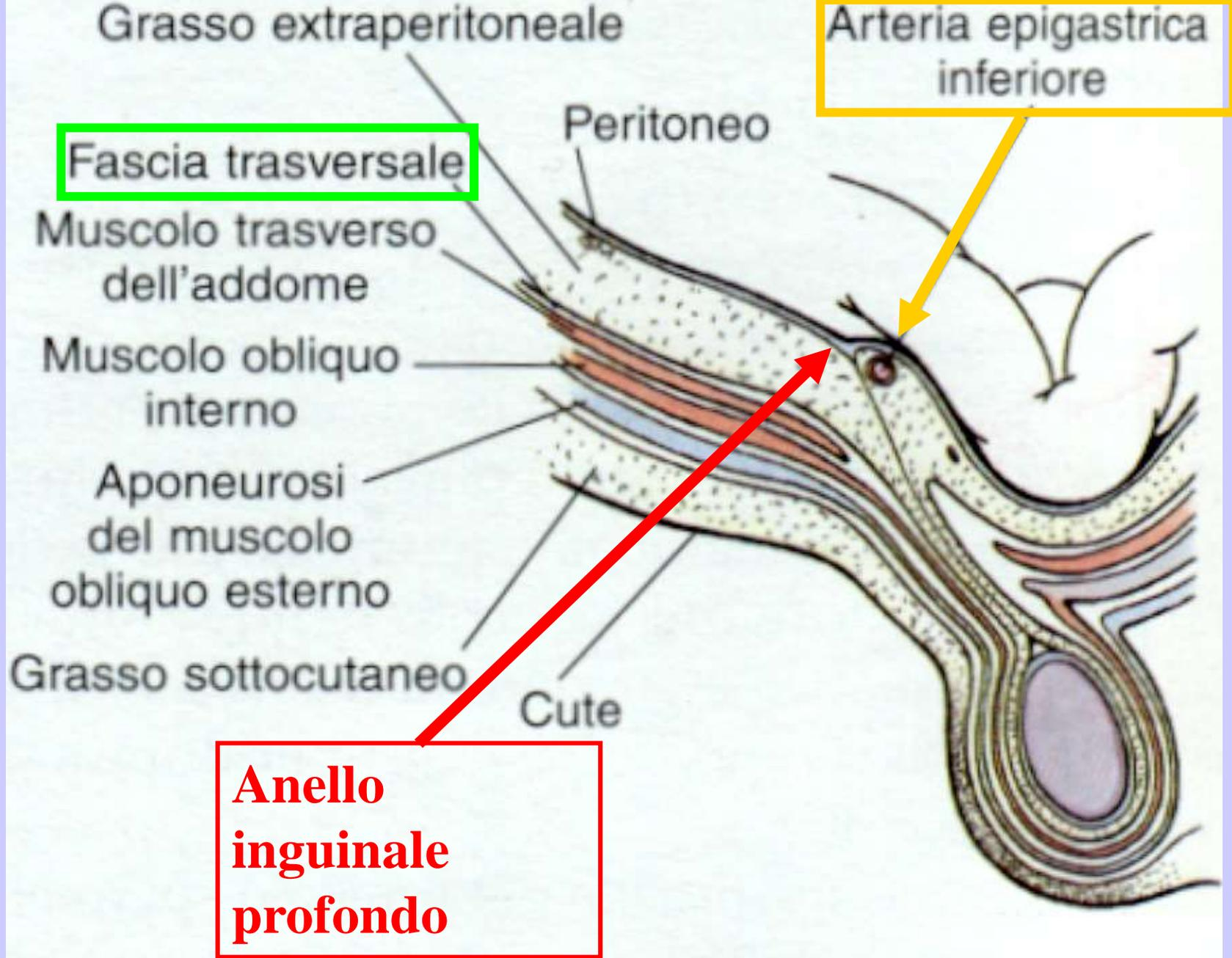

Ernia inguinale diretta

Ernia femorale



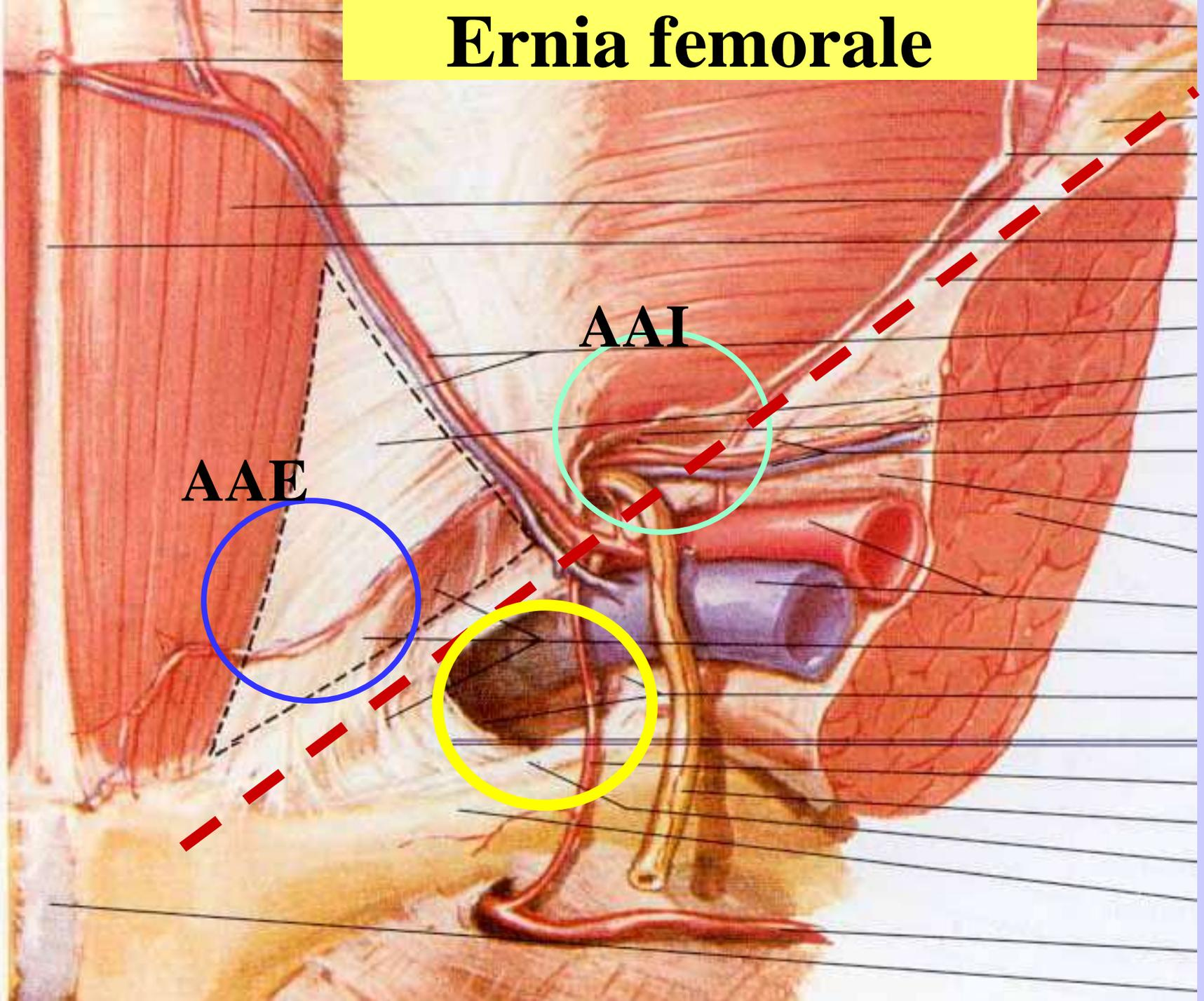

Ernia femorale



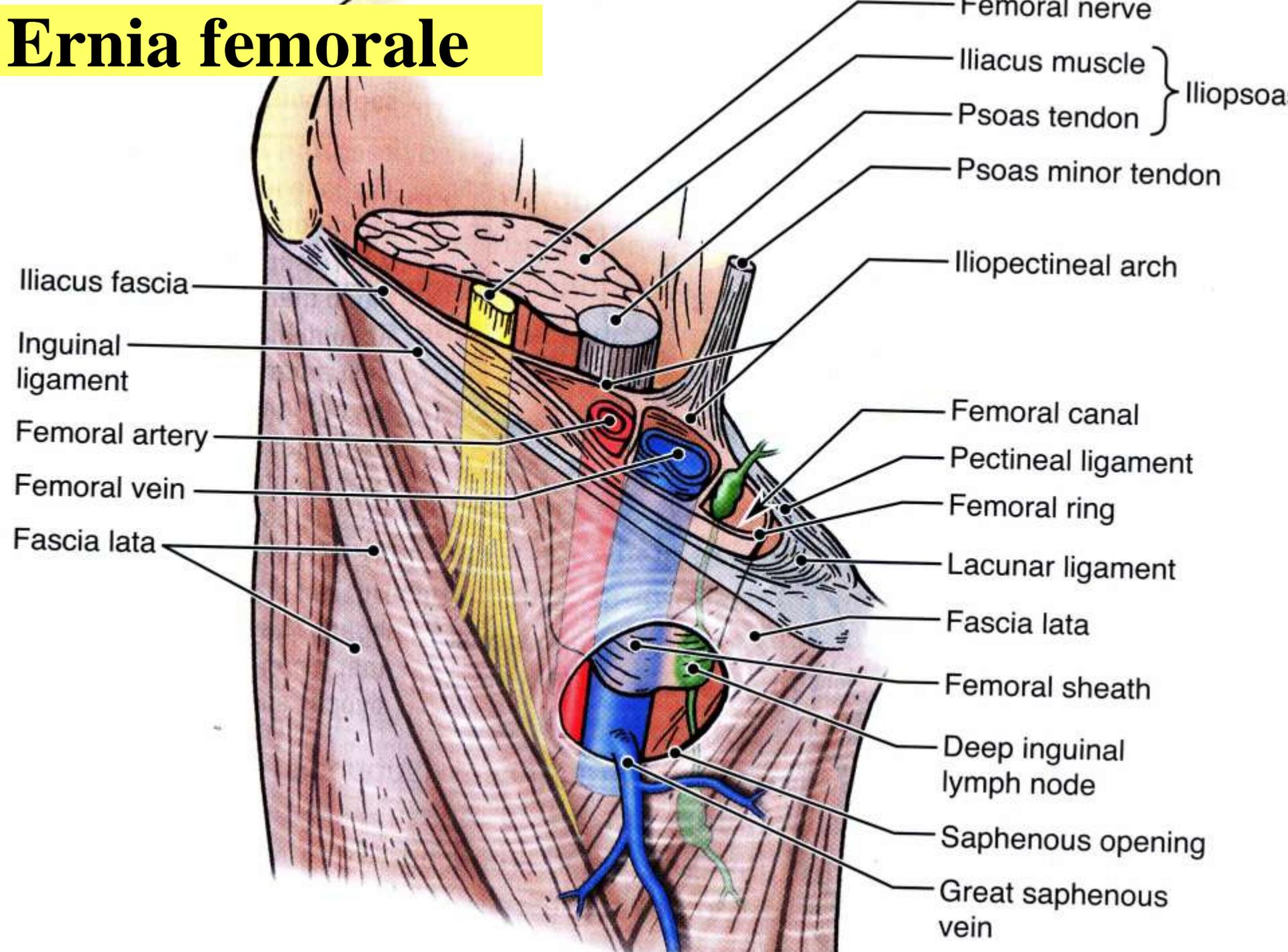

Ernia femorale

