

Cavità orale:

- compresa tra rima buccale e istmo delle fauci

- divisa in:

- vestibolo della bocca

- cavità orale propriamente detta



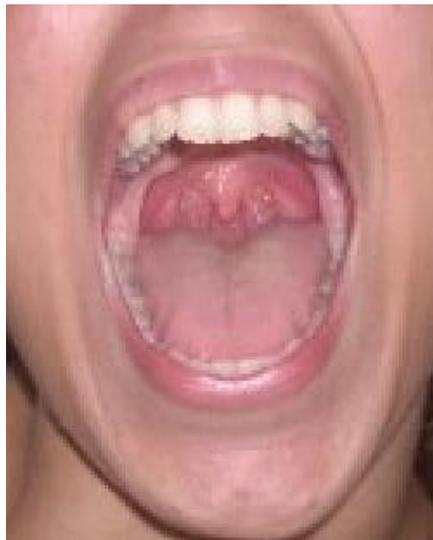

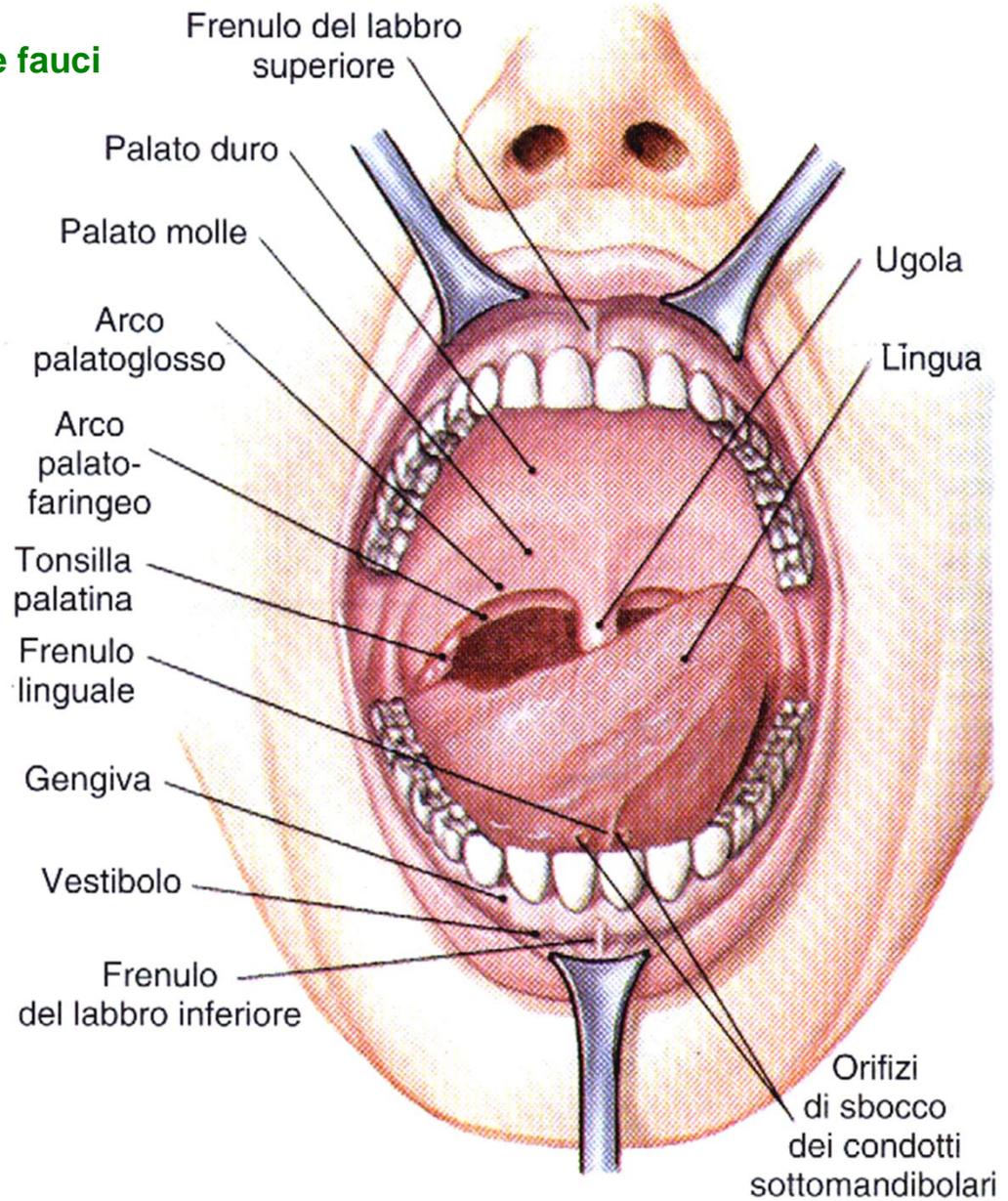

(b) Cavità orale, veduta anteriore

Cavità orale: vestibolo della bocca

Delimitato antero-lateralmente da labbra e guance

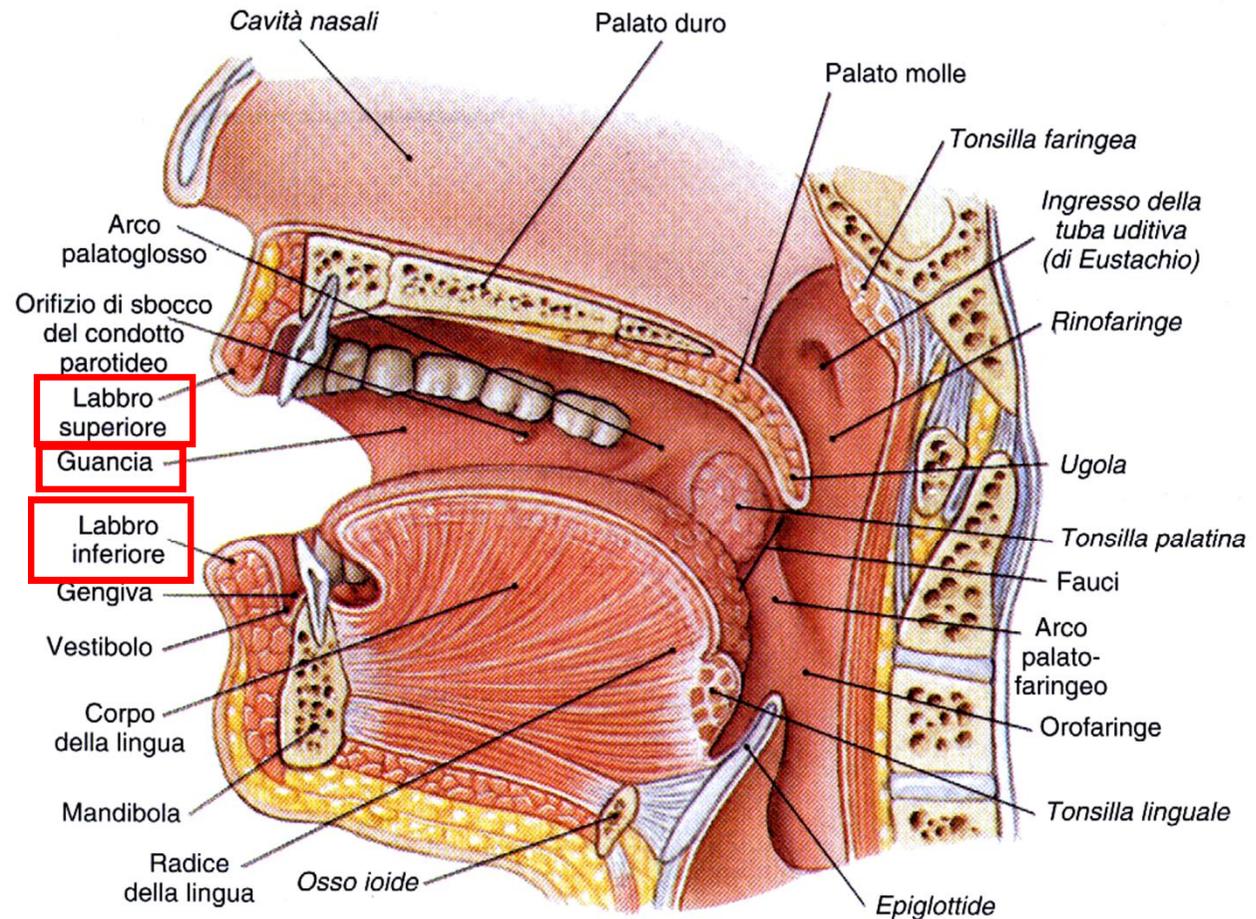

(a) Cavità orale, sezione sagittale

FIGURA 25-5

Cavità orale. (a) Sezione sagittale. (b) Veduta anteriore.

Cavità orale: **impalcatura muscolare di labbra e guance**



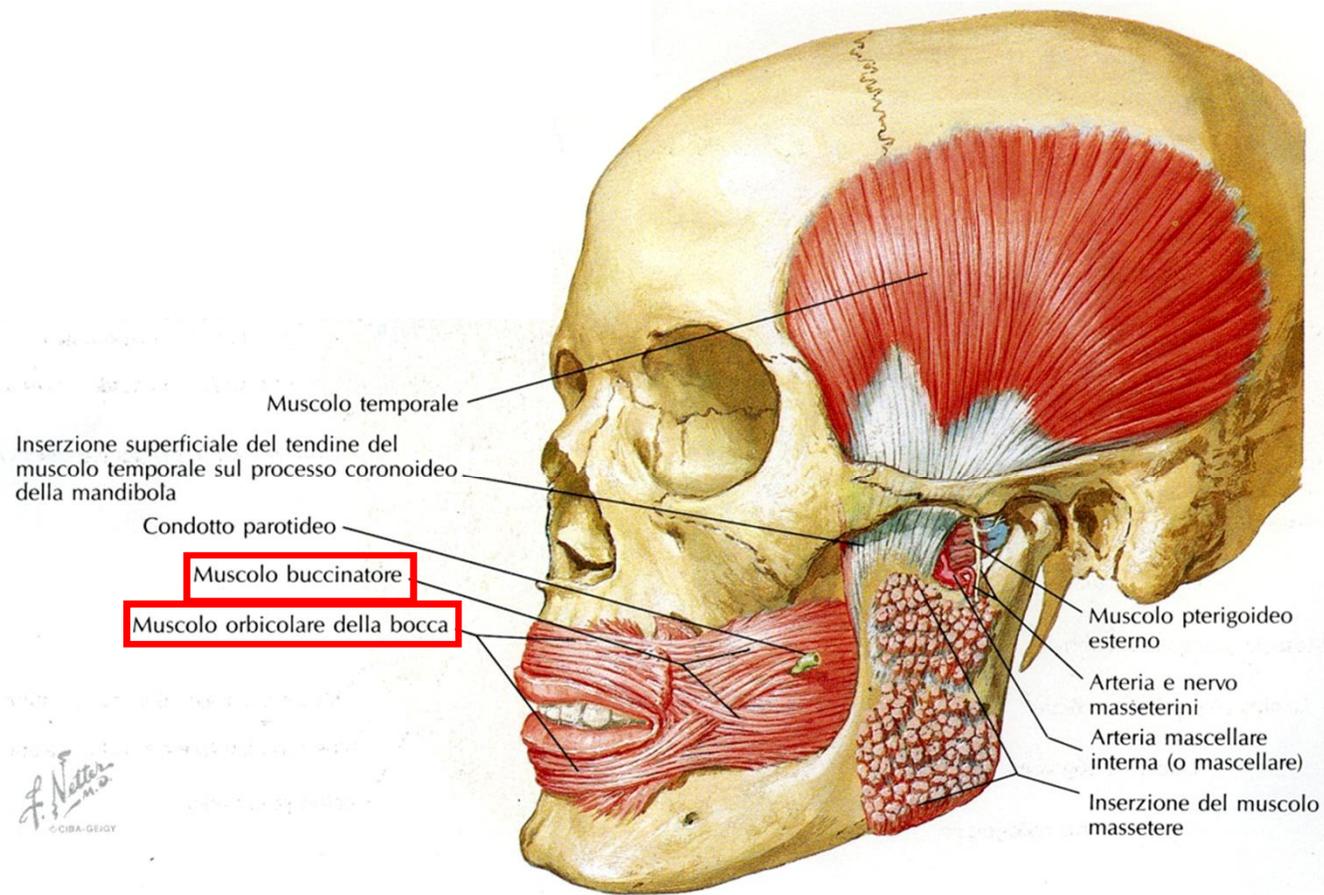

Muscoli mimici: **inserzione nel sottocutaneo**

Sono responsabili delle espressioni facciali

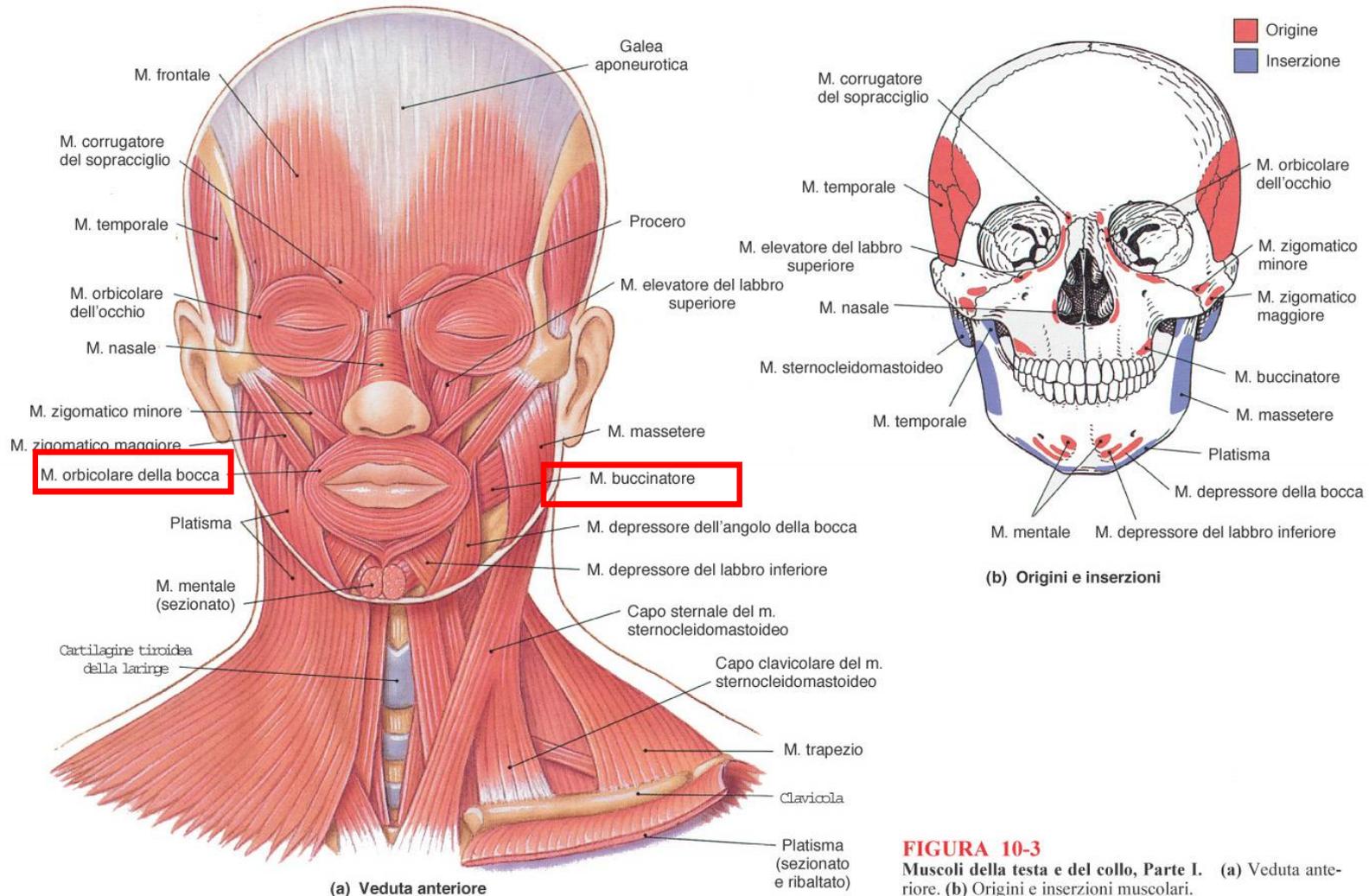

FIGURA 10-3
Muscoli della testa e del collo, Parte I. (a) Veduta anteriore. (b) Origini e inserzioni muscolari.

Muscoli mimici: **inserzione nel sottocutaneo**

Sono responsabili delle espressioni facciali



Frontalis



Orbicularis oris



Mentalis



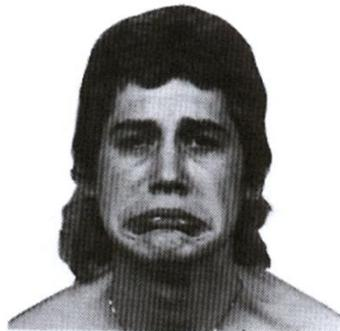

Depressor anguli oris



Zygomaticus major



Risorius



Corrugator supercilii



Nasalis



Procerus

Muscoli mimici: **inserzione nel sottocutaneo**

Sono responsabili delle espressioni facciali



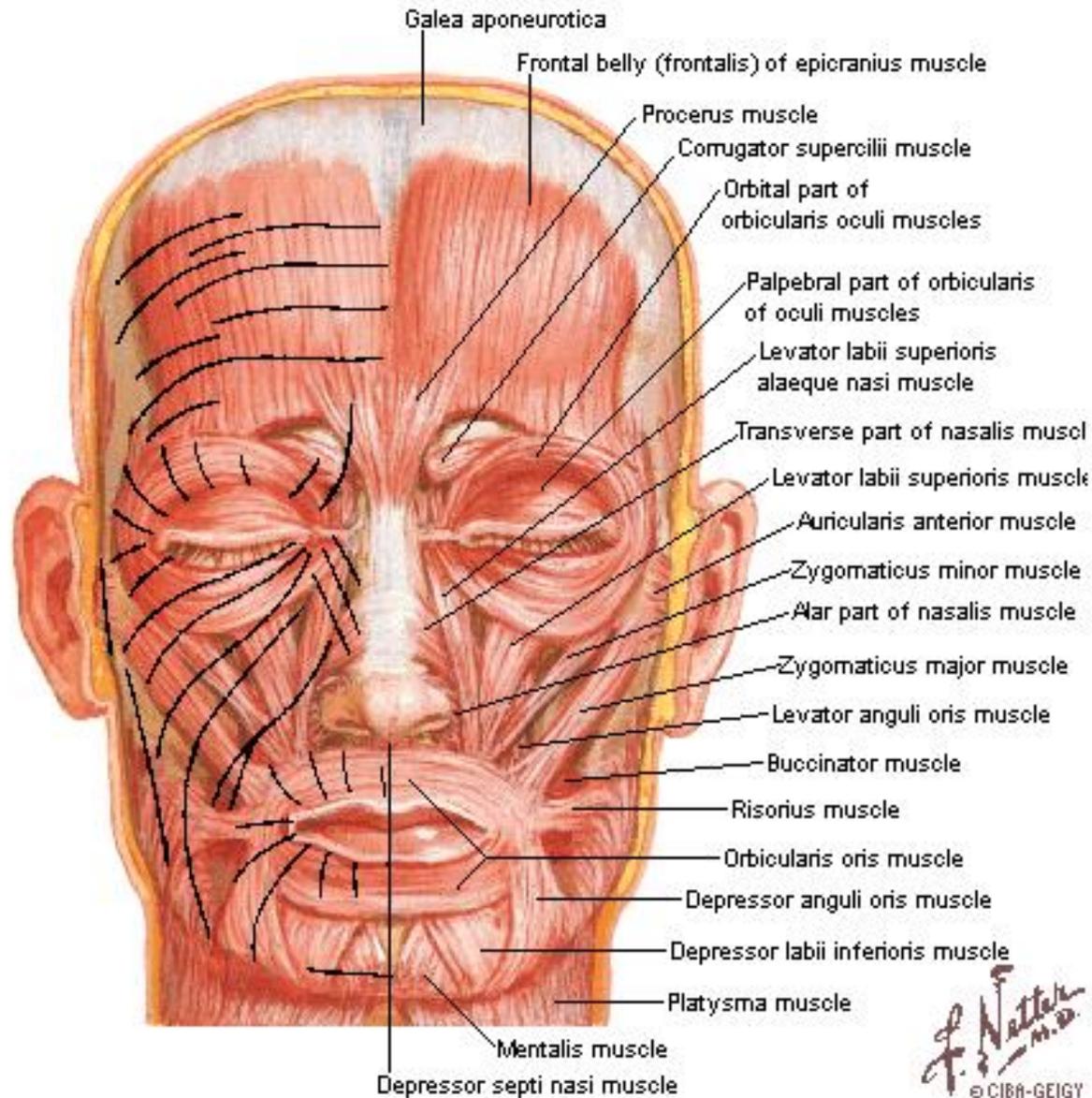

Muscoli mimici: responsabili delle rughe che compaiono con l'invecchiamento della pelle

FIGURA 4-16

Cambiamenti della cute durante il processo dell'invecchiamento. Alcune cause e alcuni effetti.



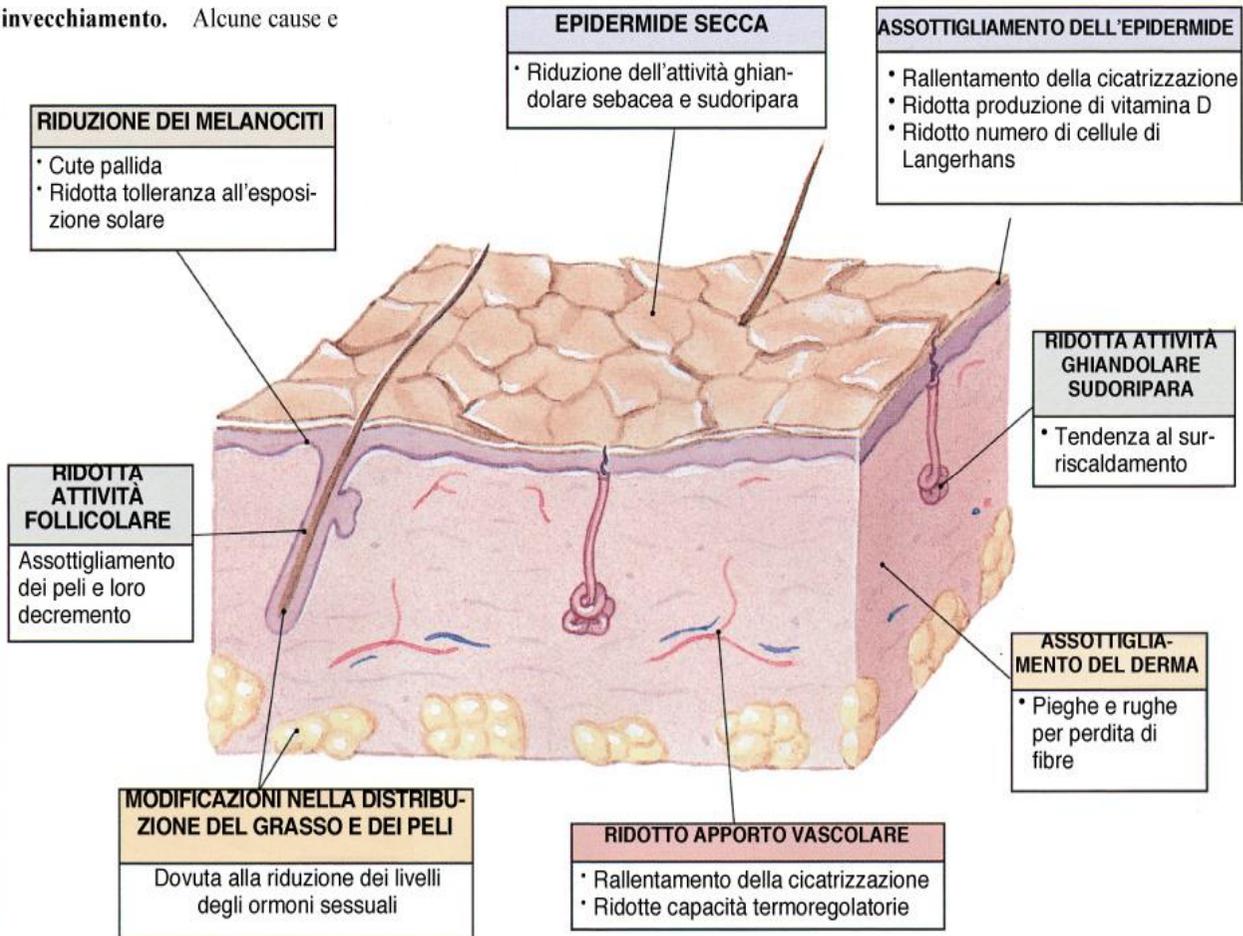

Cavità orale: rivestimento labbra e guance



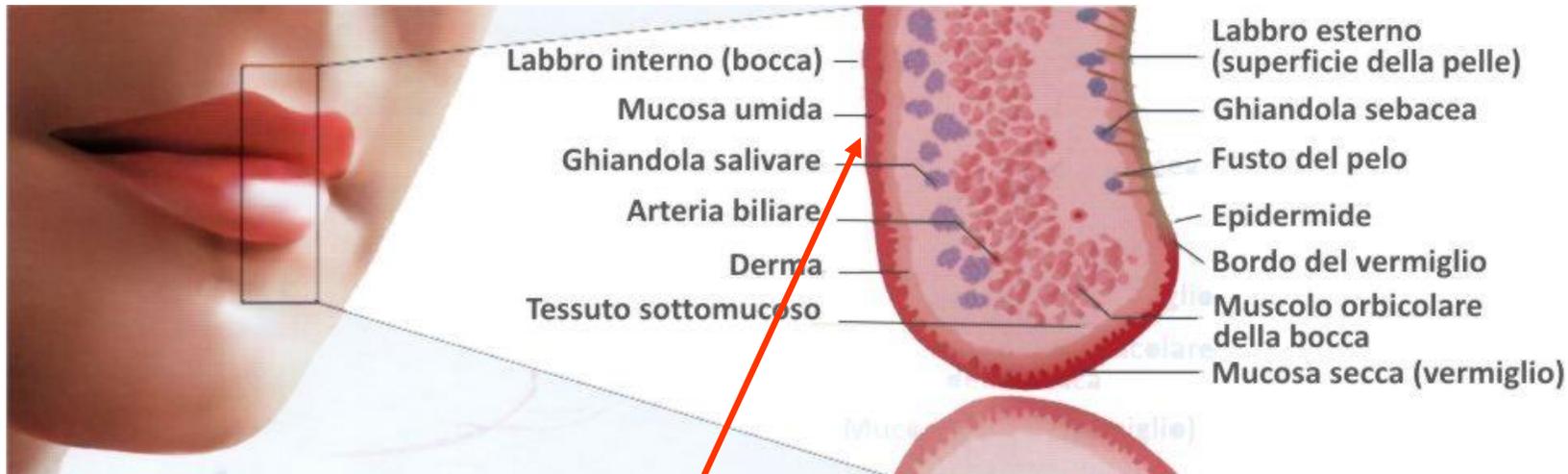

Mucosa labbra e guance:

- di rivestimento (orale)
- contiene ghiandole salivari minori labiali (labbra) e buccali (guance)

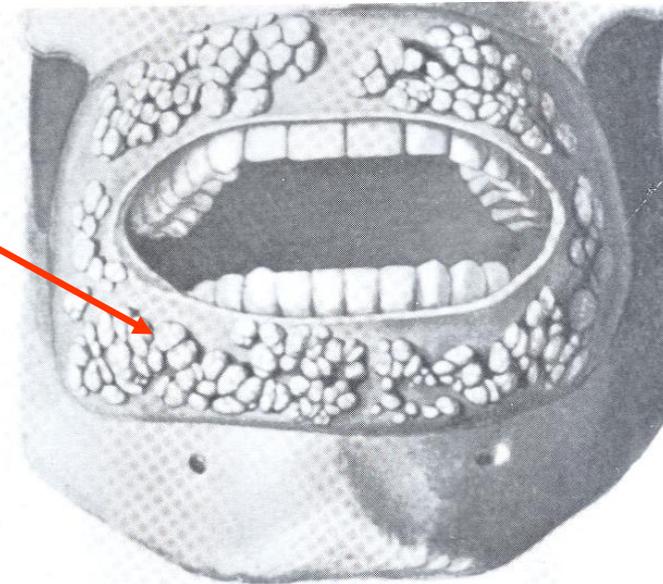

Fig. 5.12 Ghiandole labiali.

Cavità orale: rivestimento labbra e guance

Labbra e guance

Epitelio pavimentoso pluristratificato non corneificato
(nella guance solo iniziale cheratinizzazione)



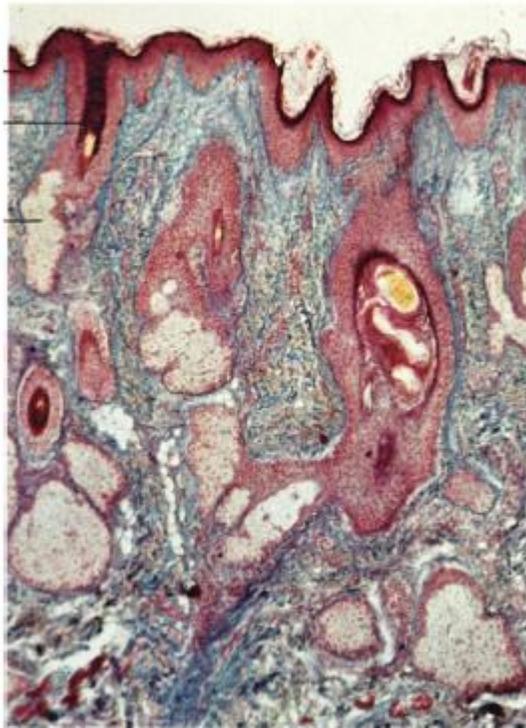

Cute



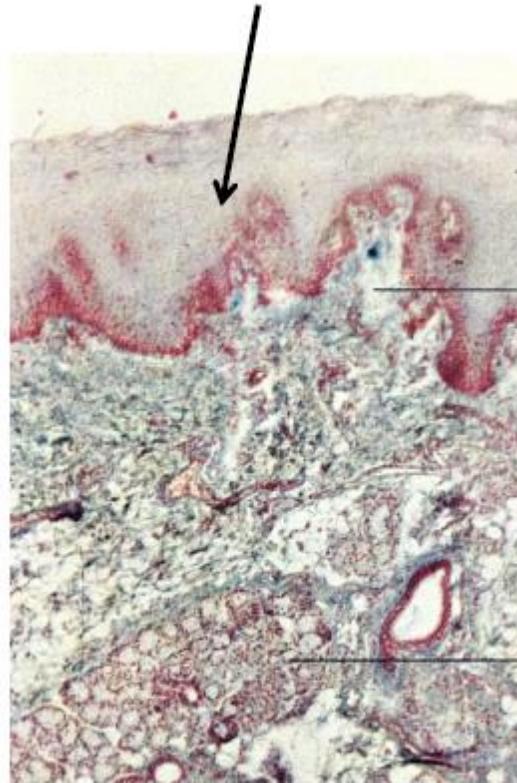

Mucosa
Ghiandole labiali
(nella guancia le gh. malari)



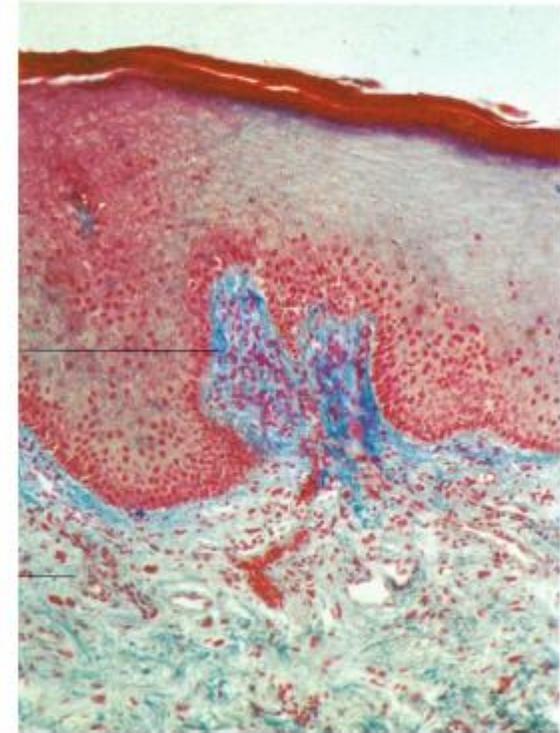

Zona di transizione
(solo nel labbro)

Cavità orale: vestibolo della bocca

Delimitato **posteriormente** dalle **arcate gengivo-dentali**

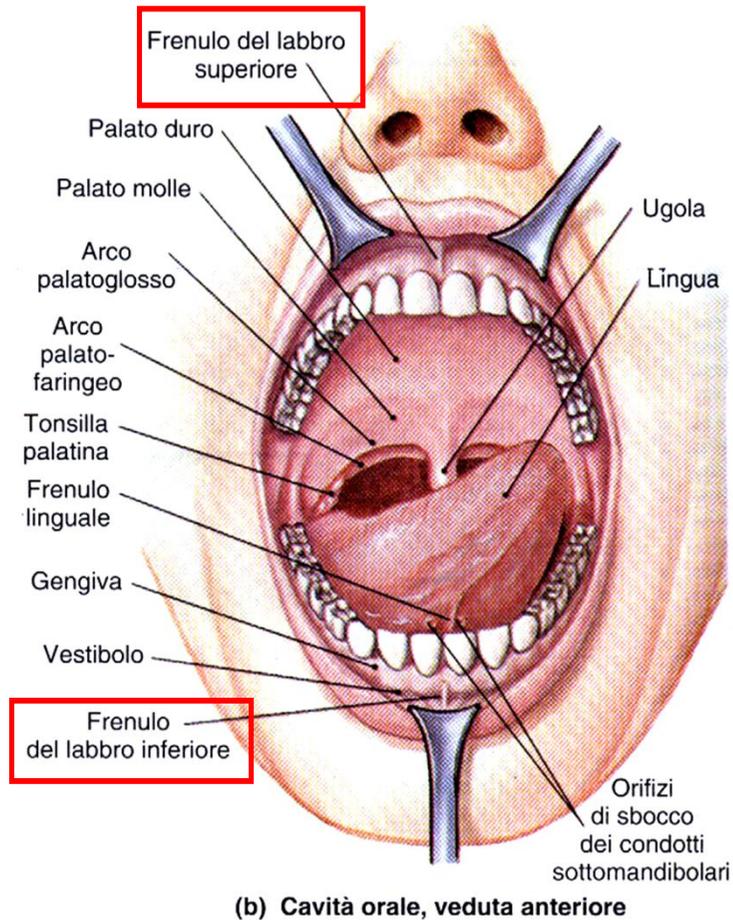

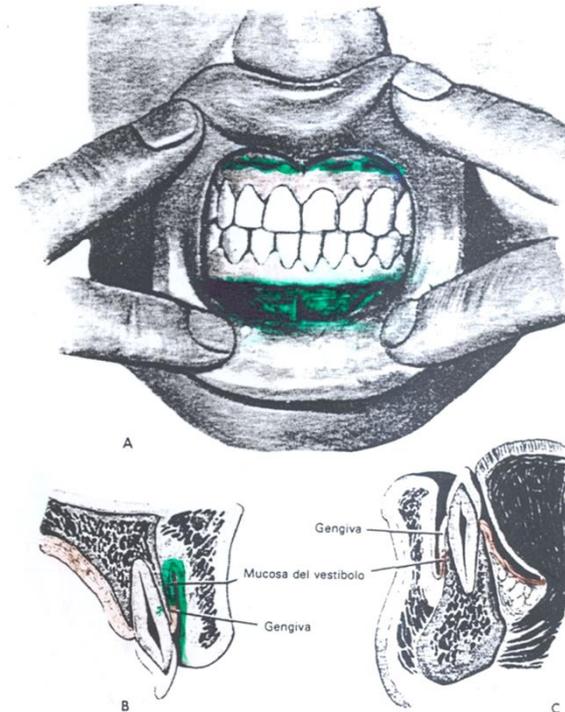

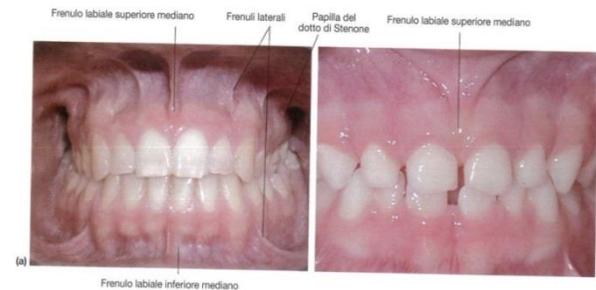

Figura 4.4 Fornice vestibolare e frenuli labiali: (a) nell'adulto; (b) in un bambino di circa 3 anni.

Cavità orale: **arcate gengivo-dentali**

Arcate gengivo-dentali:

- denti
- processi alveolari di ossa mascellari e mandibola
- articolazioni radice/alveolo (gonfosi)
- mucosa di rivestimento (gengiva)



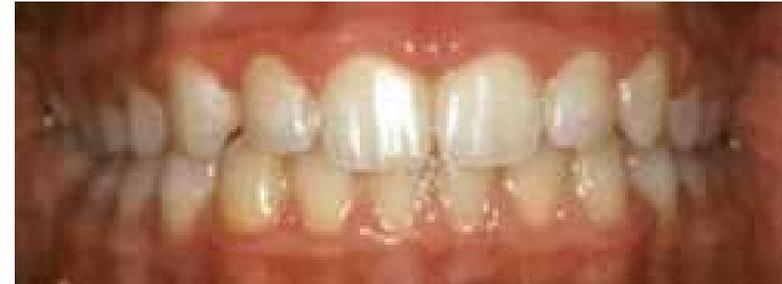

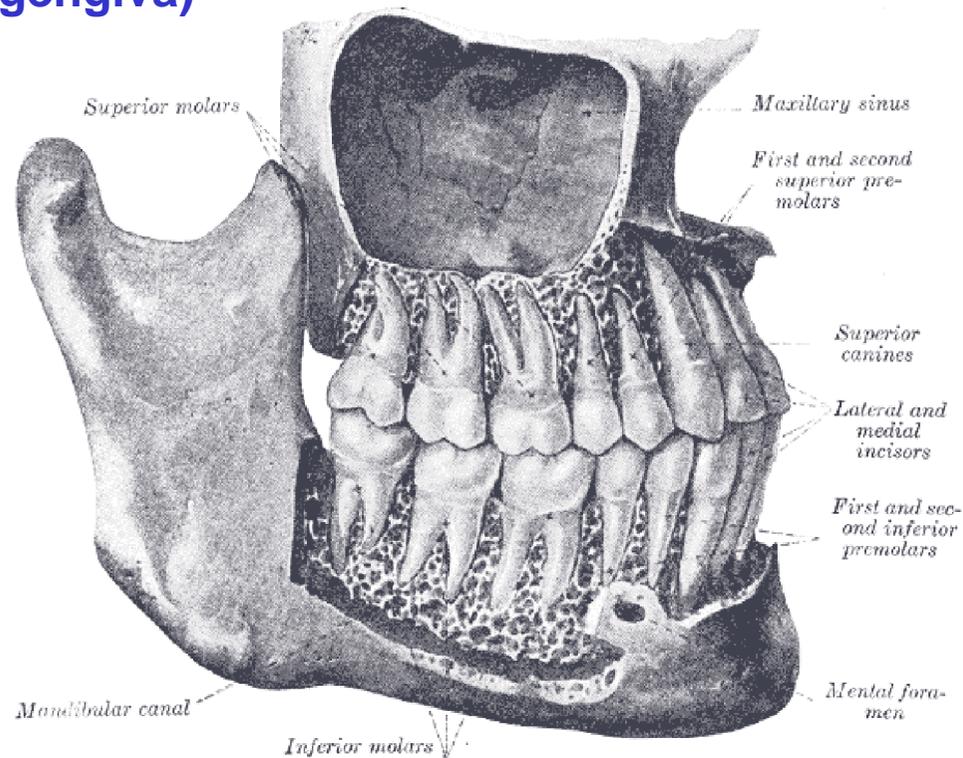

Cavità orale: vestibolo e cavità orale propriamente detta

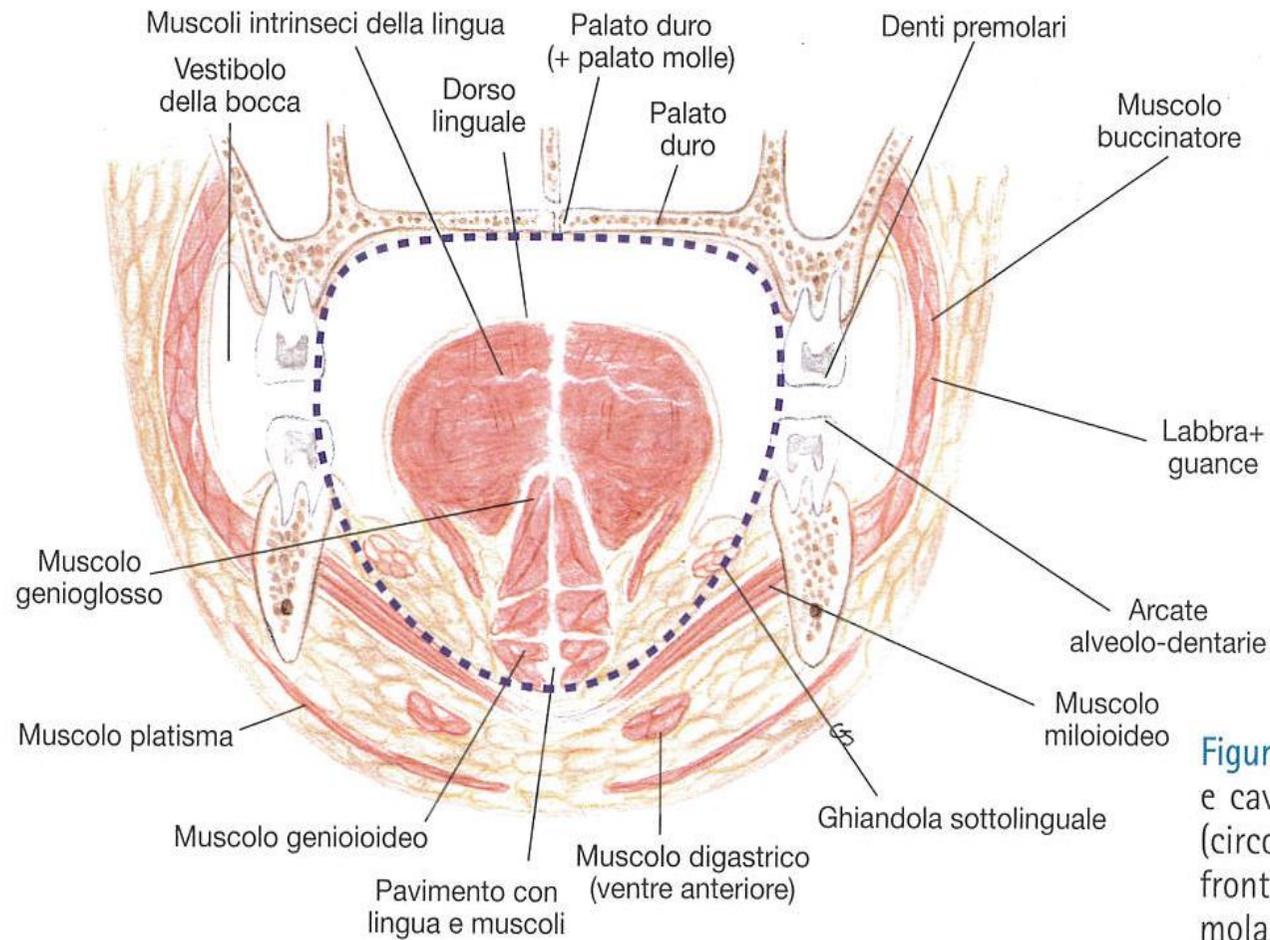

Figura 4.7 Distinzione tra vestibolo e cavità orale propriamente detta (circolata in blu) in una sezione frontale a livello dei secondi premolari.

Cavità orale propriamente detta: volta (tetto)

Palato:

” duro (osseo)

” molle (muscolare)

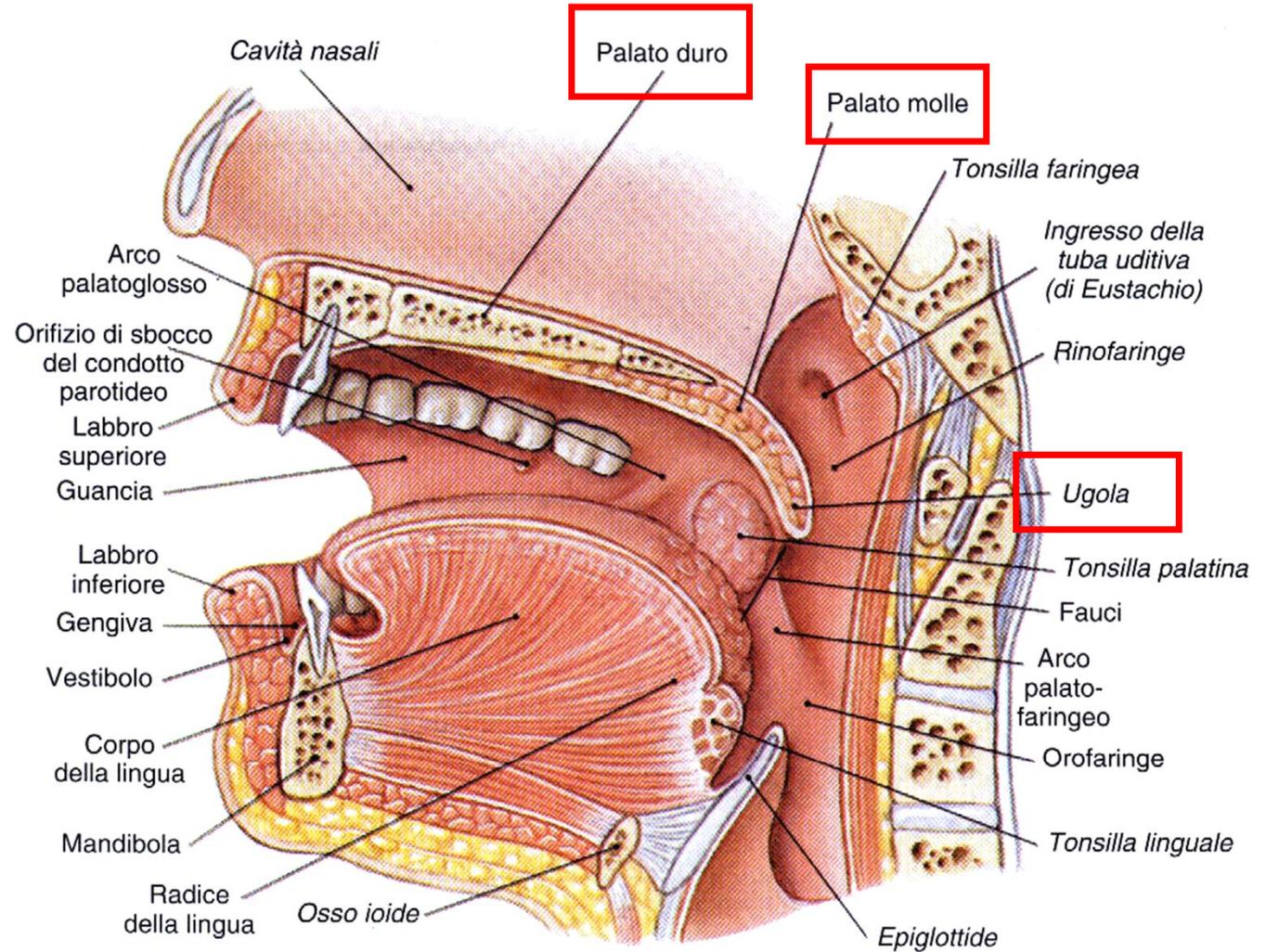

(a) Cavità orale, sezione sagittale

FIGURA 25-5

Cavità orale. (a) Sezione sagittale. (b) Veduta anteriore.

Cavità orale: **palato**



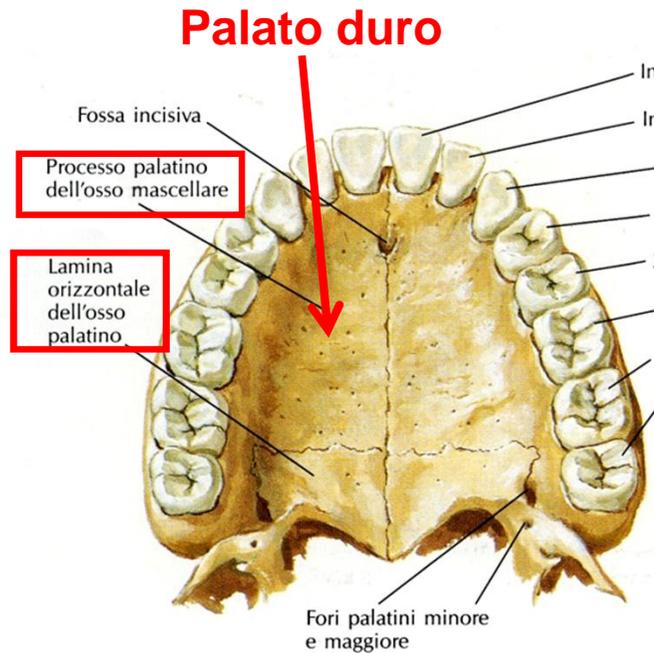

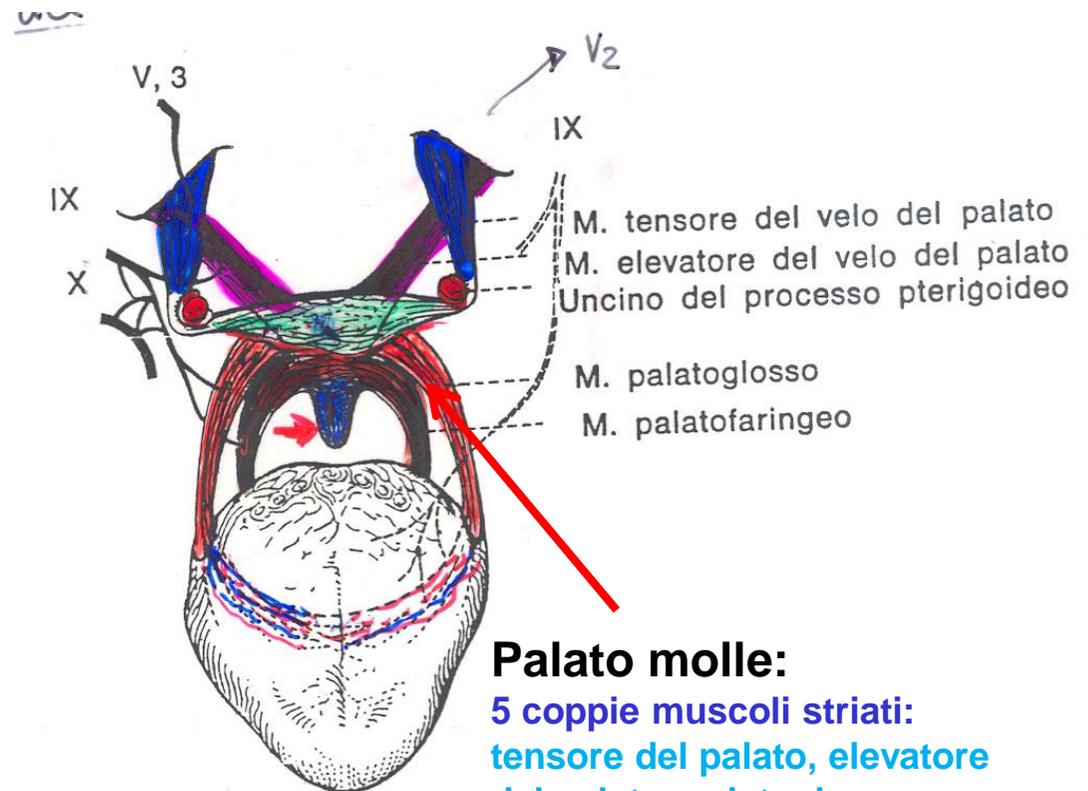

Palato molle:

5 coppie muscoli striati:
 tensore del palato, elevatore del palato, palatoglosso, palatofaringeo, azigos



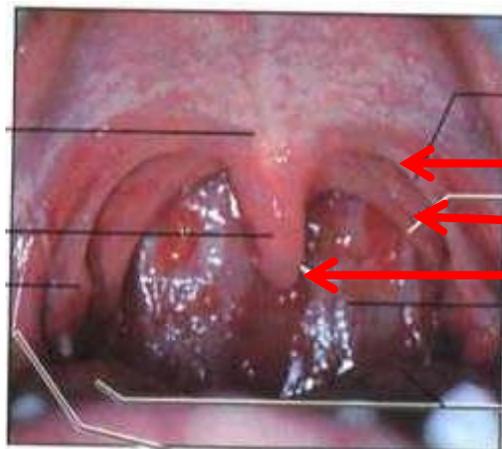

Istmo delle fauci

- arco palatoglosso
- arco palatofaringeo
- ugola

Mucosa palato:

- **Mucosa orale**
- **Mucosa masticatoria**
- **Ghiandole salivari minori del palato (palatine)**

Cavità orale propriamente detta: mucosa palato molle



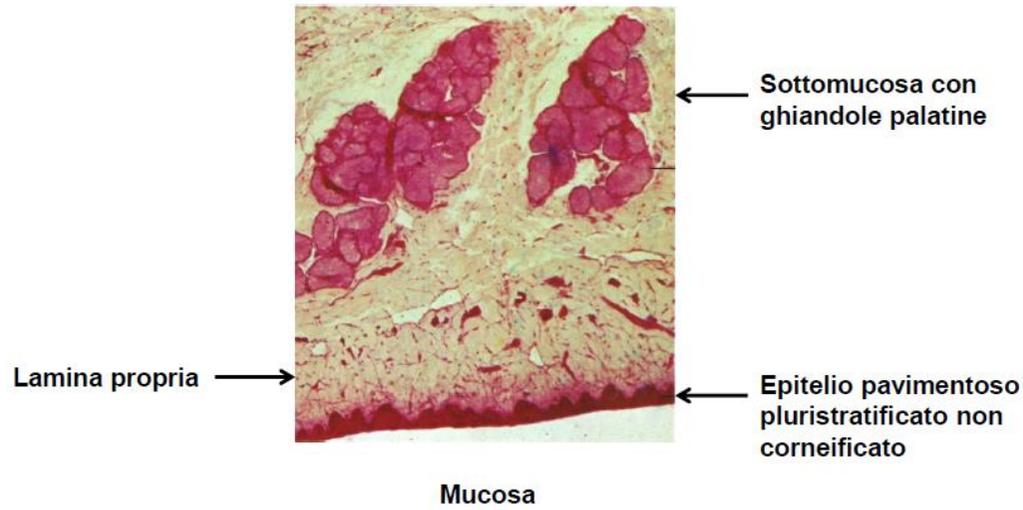

Cavità orale propriamente detta: mucosa palato duro



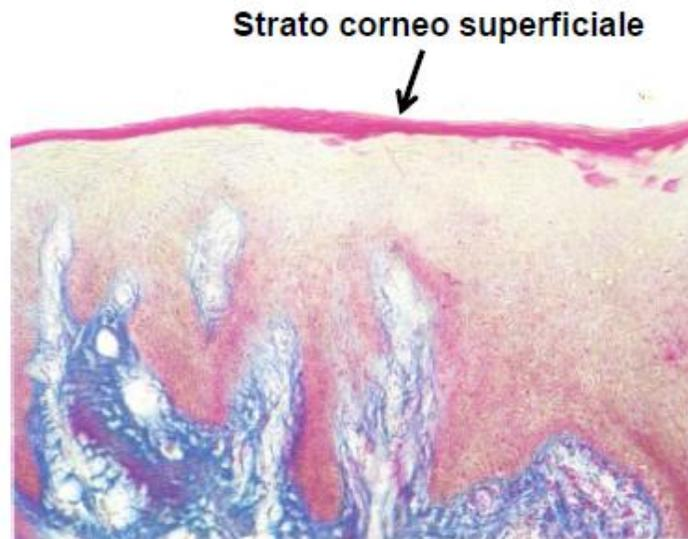

Pavimento cavità orale: **muscoli sovraioidei**

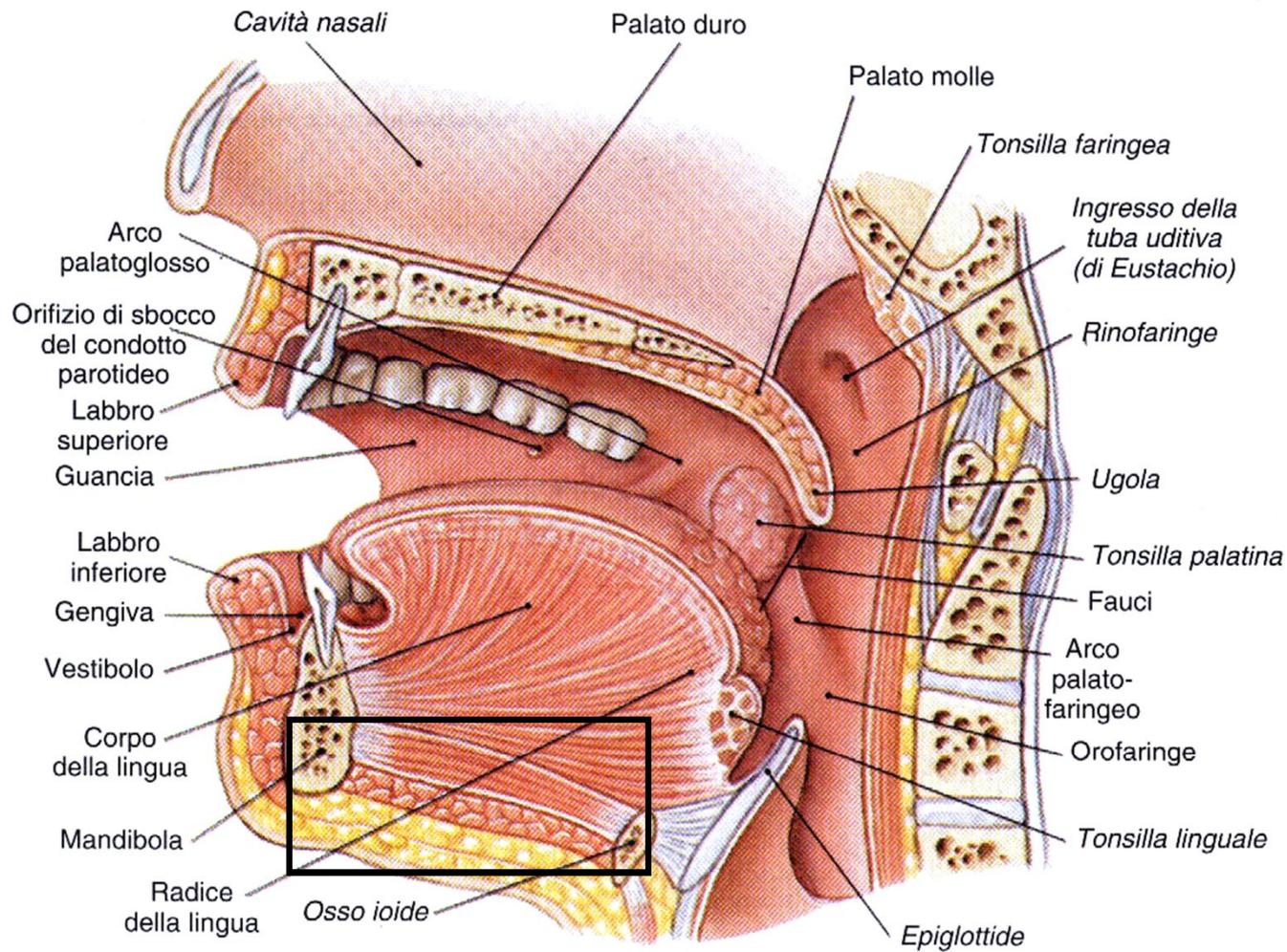

(a) Cavità orale, sezione sagittale

FIGURA 25-5

Cavità orale. (a) Sezione sagittale. (b) Veduta anteriore.

Pavimento cavità orale: **muscoli sovraioidei**



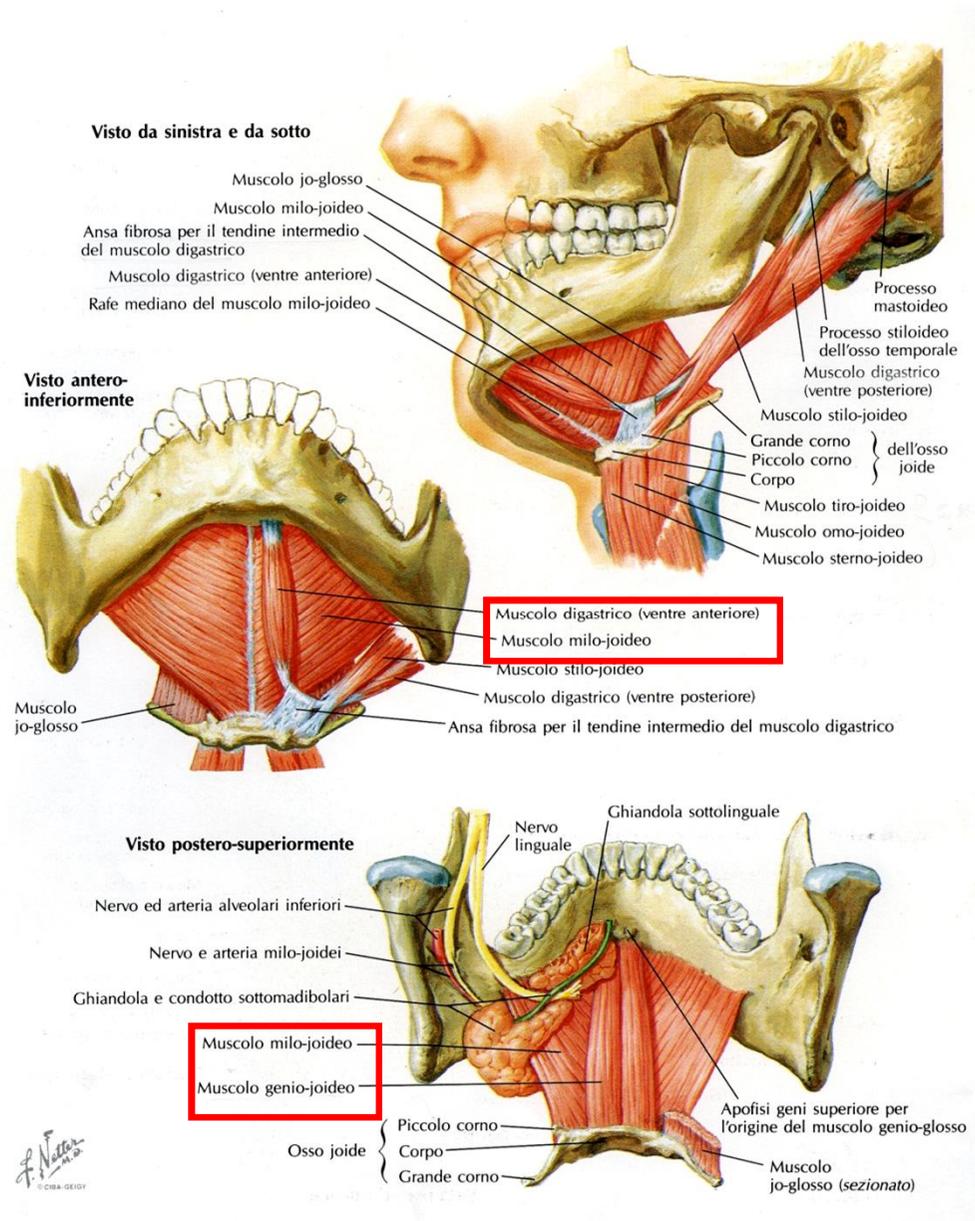

Cavità orale propriamente detta: **lingua**

Lingua:
organo muscolo-mucoso

Muscoli intrinseci
Muscoli estrinseci



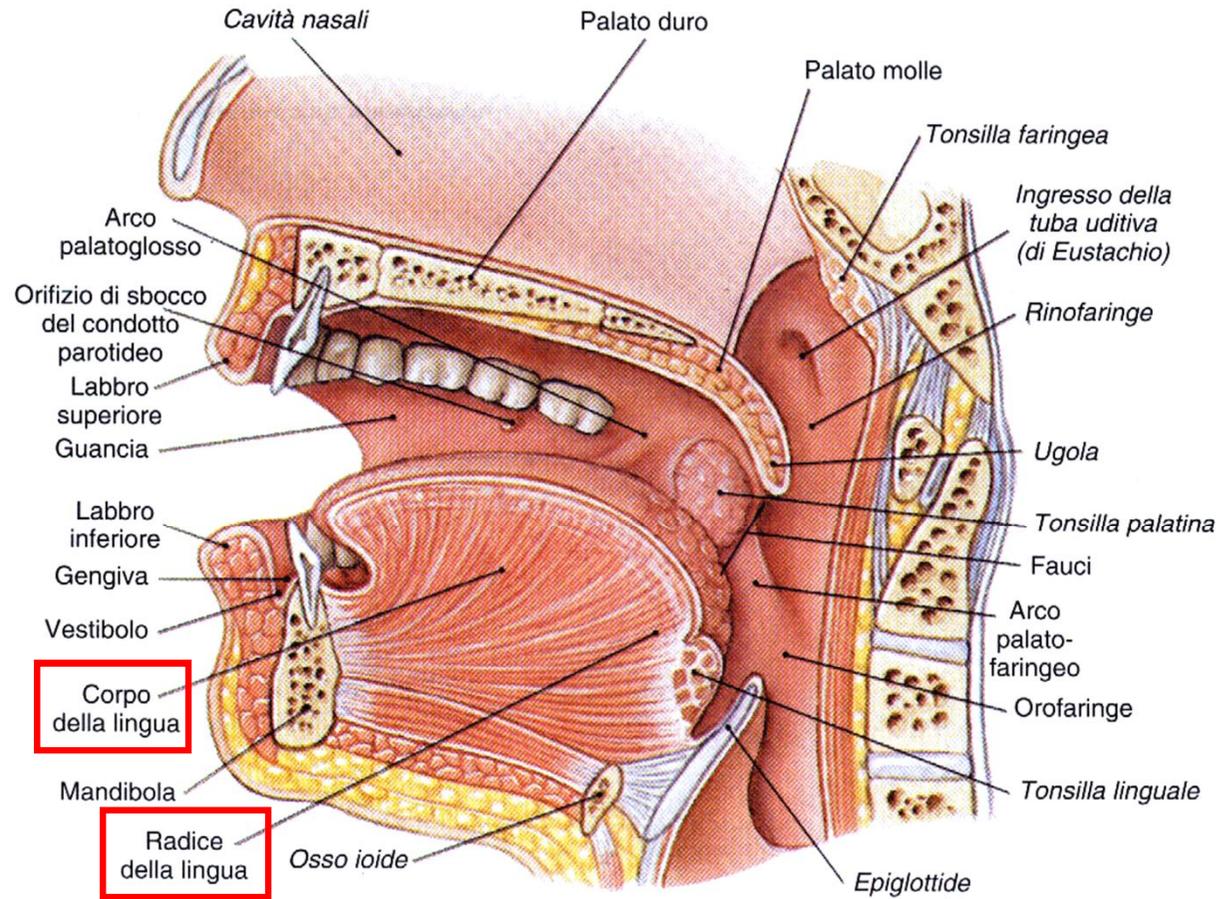

(a) Cavitt� orale, sezione sagittale

FIGURA 25-5

Cavitt� orale. (a) Sezione sagittale. (b) Veduta anteriore.

Cavità orale propriamente detta: **mucosa lingua**

Superficie dorsale della lingua

Corpo: rivestimento mucoso con papille linguali

Base o radice: tonsilla linguale

Superficie dorsale della lingua:
Epitelio spesso ancorato al tessuto connettivo con setti tra i fasci delle fibre muscolari

base

corpo

Superficie ventrale della lingua:
epitelio sottile non cheratinizzato e tonaca propria lassa (mucosa + permeabile)



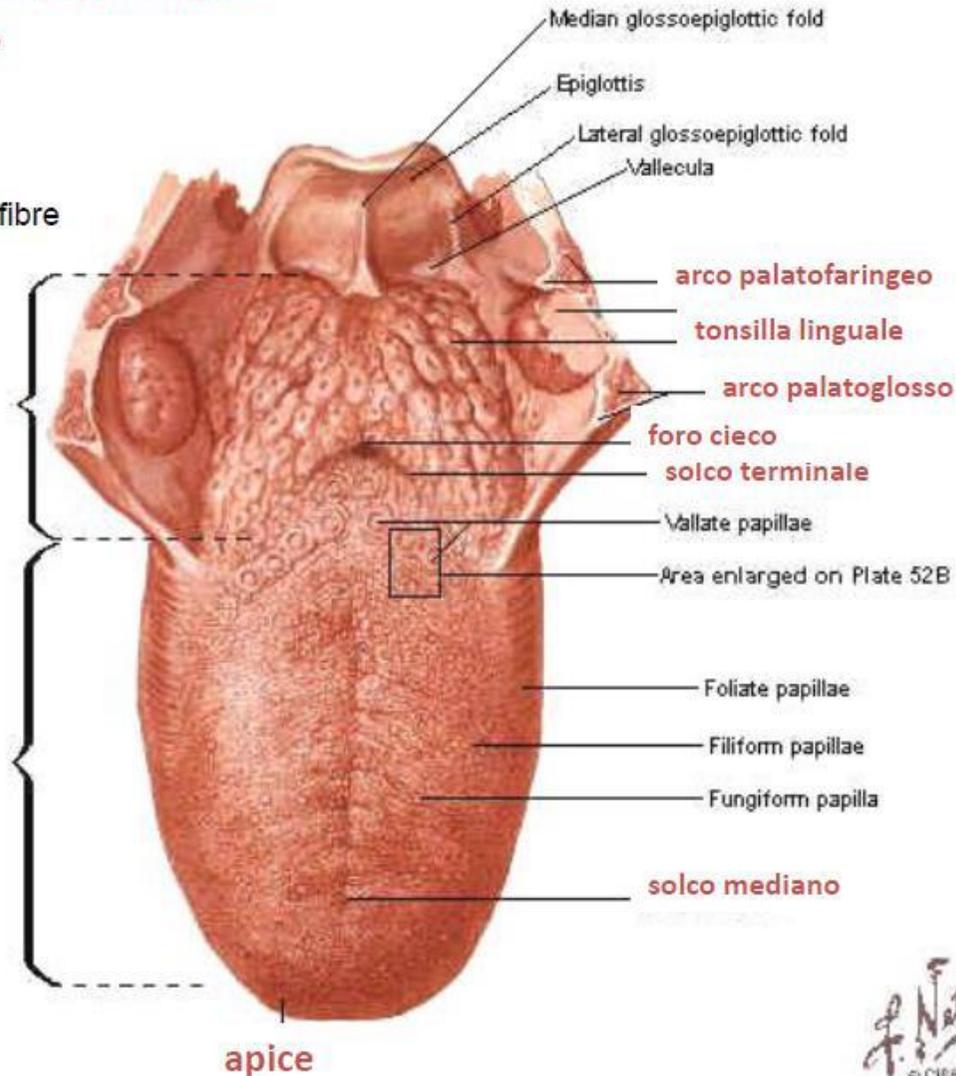

Cavità orale: **mucosa**

Mucosa di rivestimento

Localizzazione:

- Labbra
- Guance
- Palato molle
- Superficie inferiore della lingua
- Pavimento della bocca

Struttura:

- EPITELIO PAVIMENTOSO PLURISTRATIFICATO NON CHERATINIZZATO
- LAMINA PROPRIA sottile strato di connettivo con fibre elastiche e collagene
- SOTTOMUCOSA (ghiandole salivari minori) spesso strato di connettivo lasso

Mucosa masticatoria

Localizzazione:

- Gengiva
- Palato duro

Struttura:

- EPITELIO PAVIMENTOSO PLURISTRATIFICATO CHERATINIZZATO
- LAMINA PROPRIA densa e adesa al periostio (fibre collagene riunite in fascioli strettamente addensati)

Mucosa specializzata

Localizzazione:

- Dorso della lingua

Struttura:

- EPITELIO PAVIMENTOSO PLURISTRATIFICATO
- Presenza di PAPILLE LINGUALI